

CAS 1 : douleurs des 4 membres

- 77 ans
- Douleurs épigastriques en novembre 2021
- Une semaine après : Polyarthralgies d'apparition progressive (chevilles, genoux, coudes et poignets), insomniantes.
- Oedèmes des pieds et mains
- CRP : 39 m g / L , LIPASE : 24 000UI/L



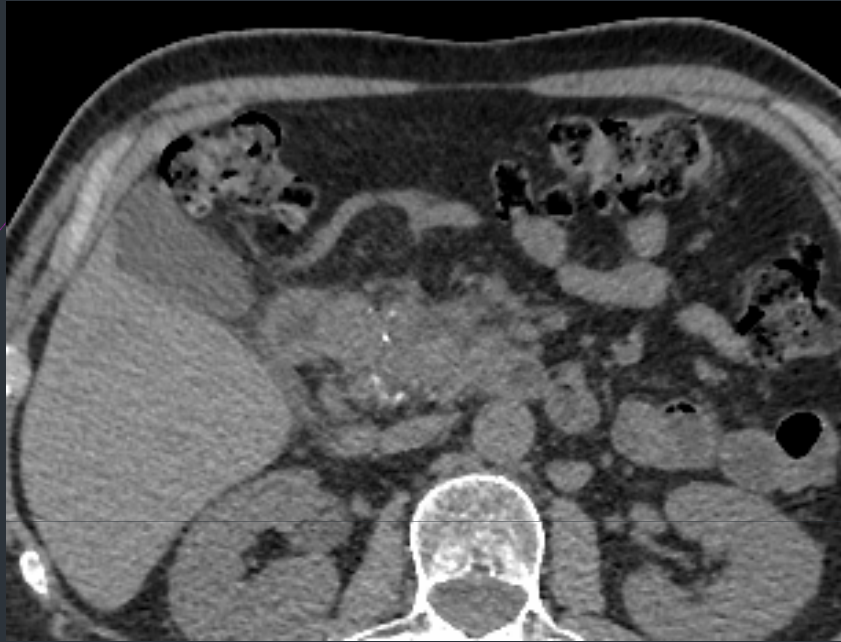

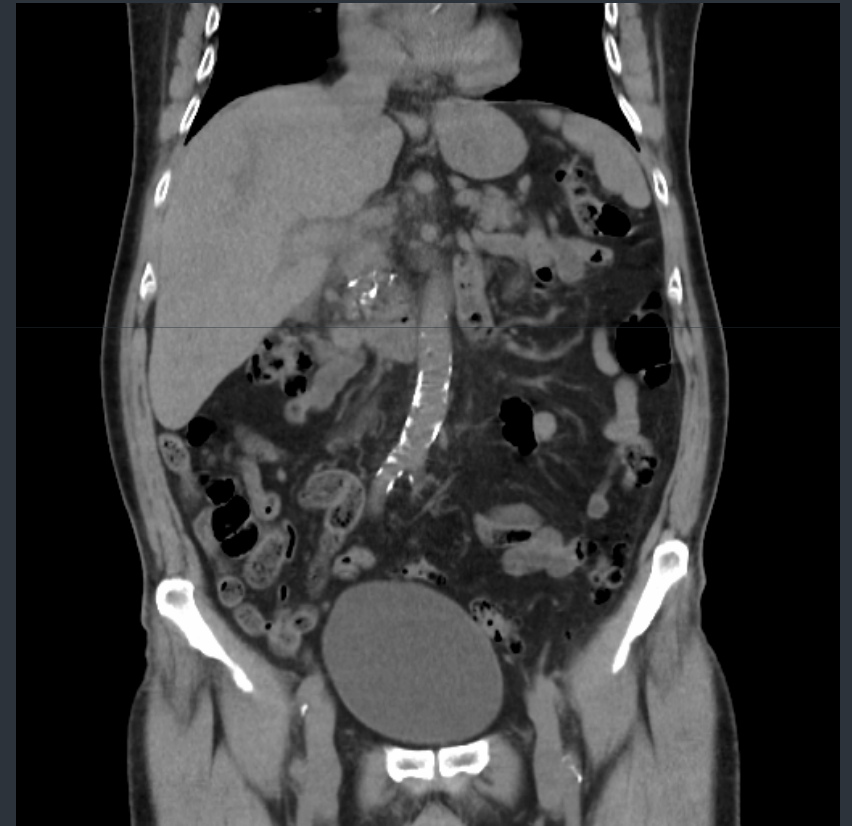

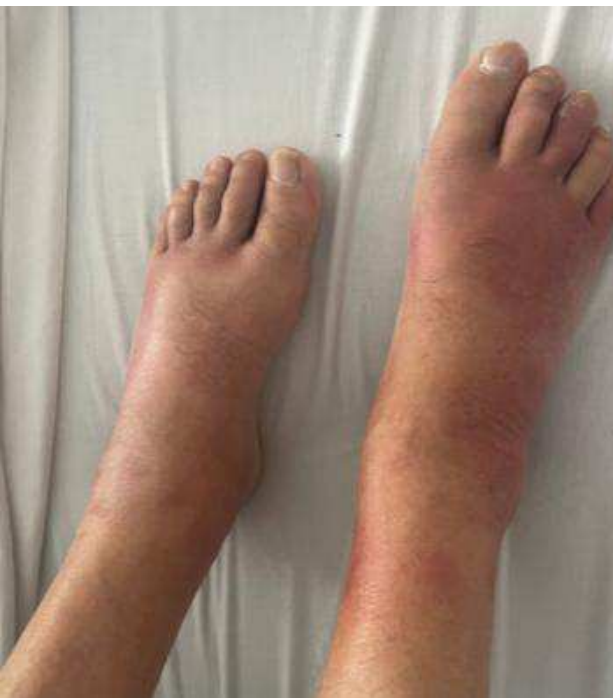

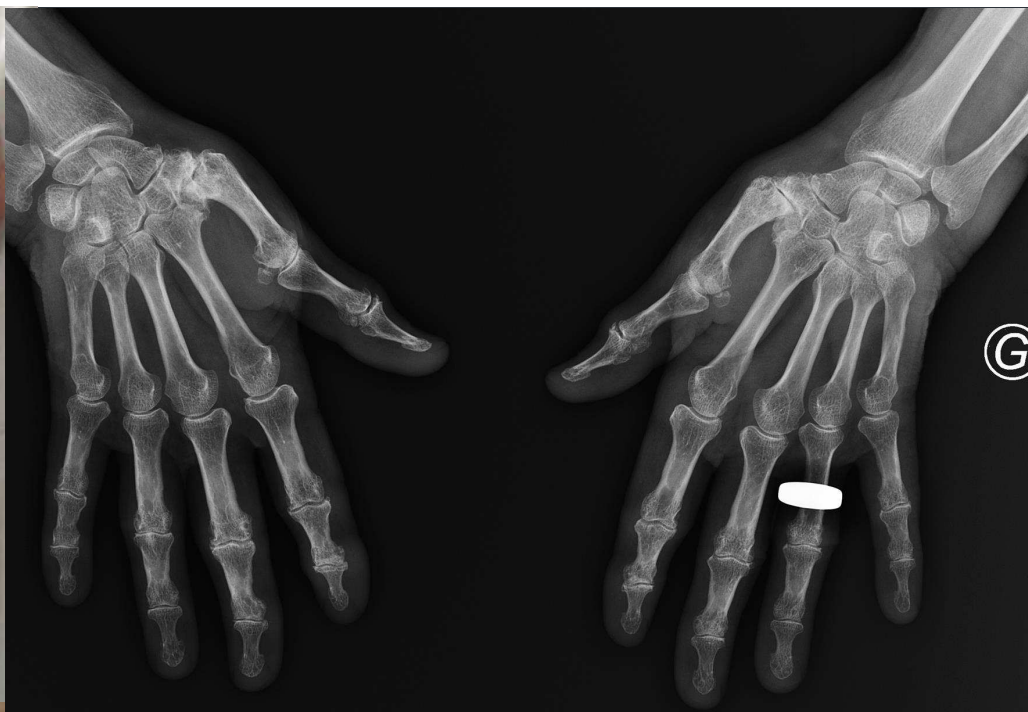

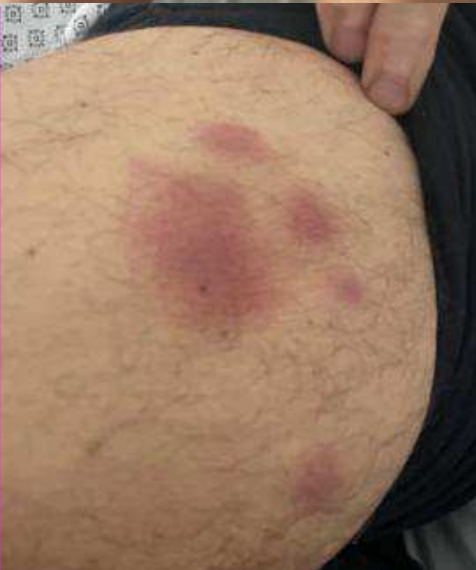

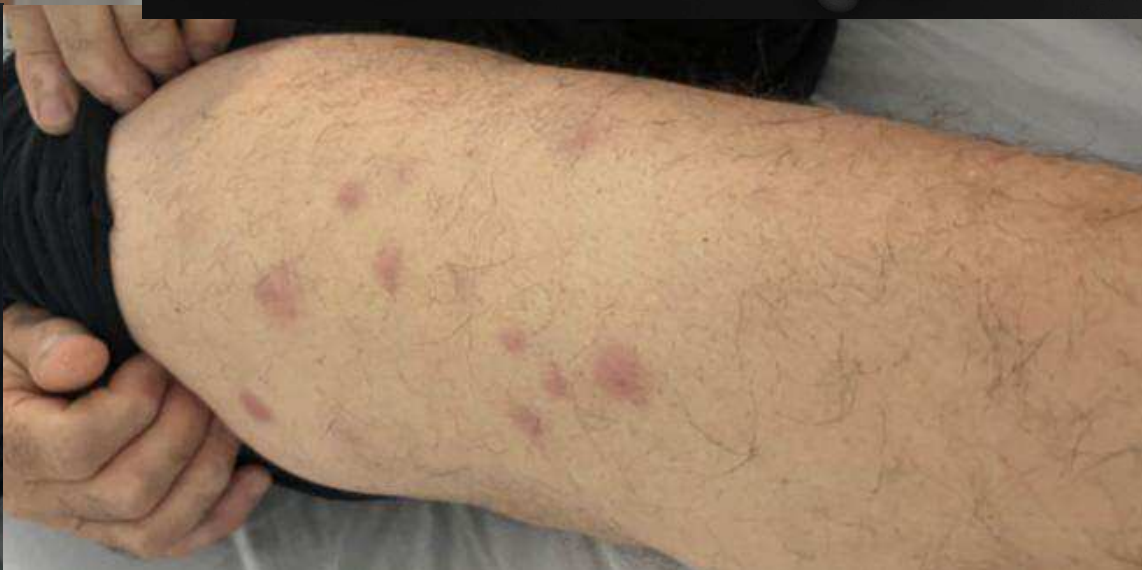

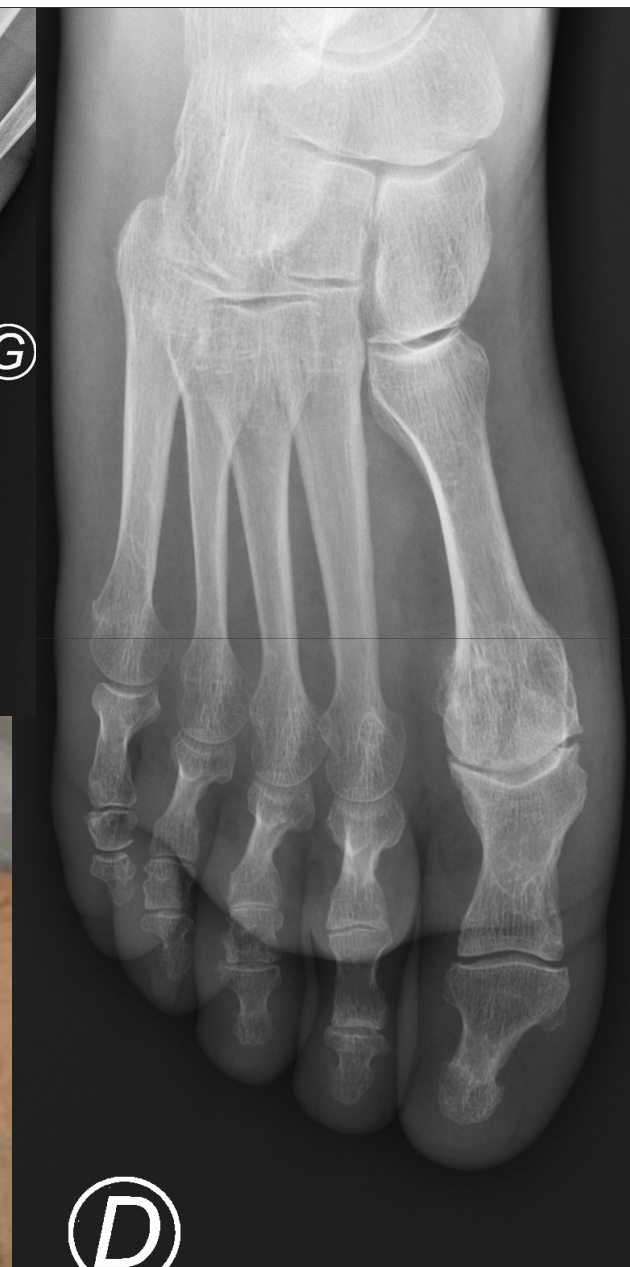

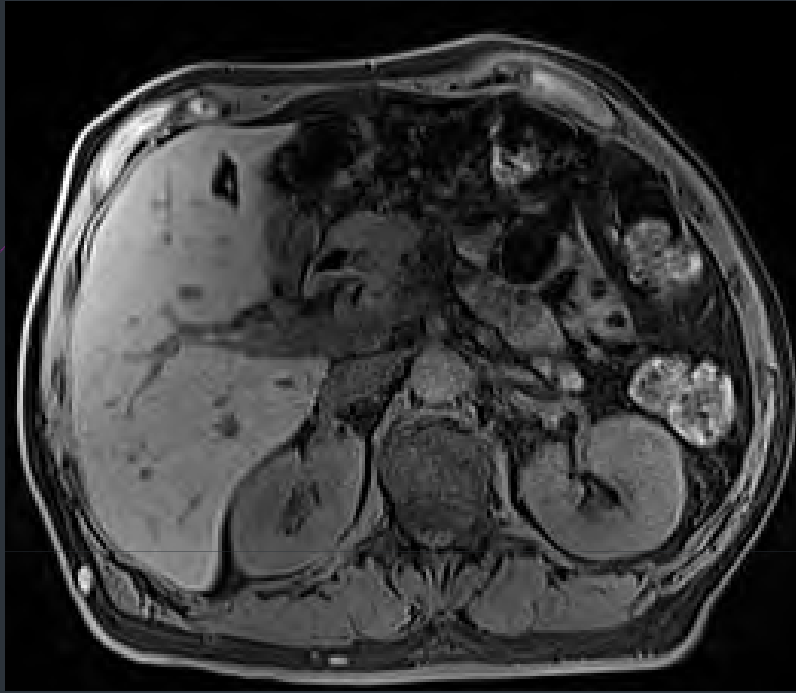

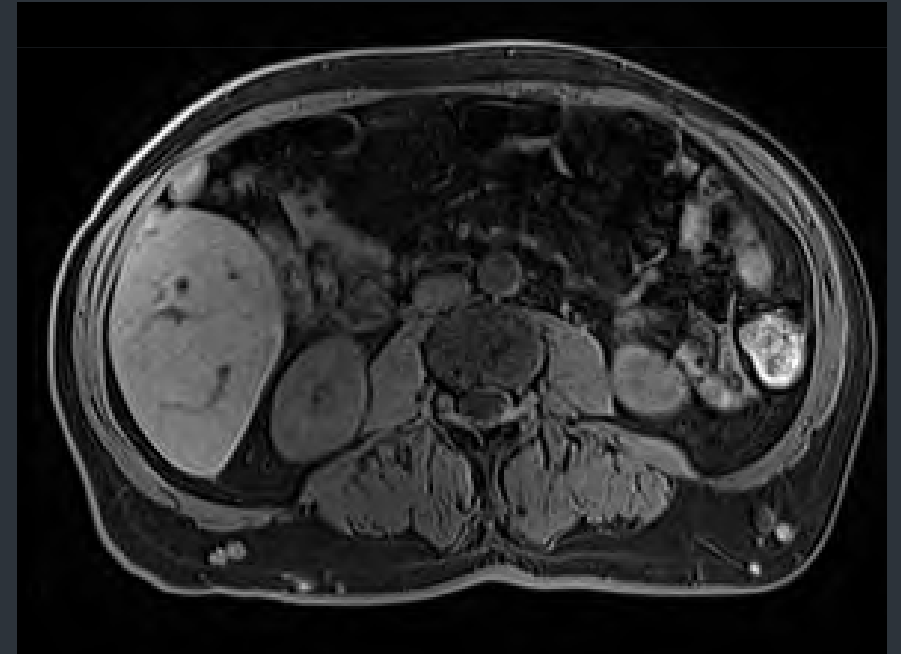

CAS 1 : Un mois après





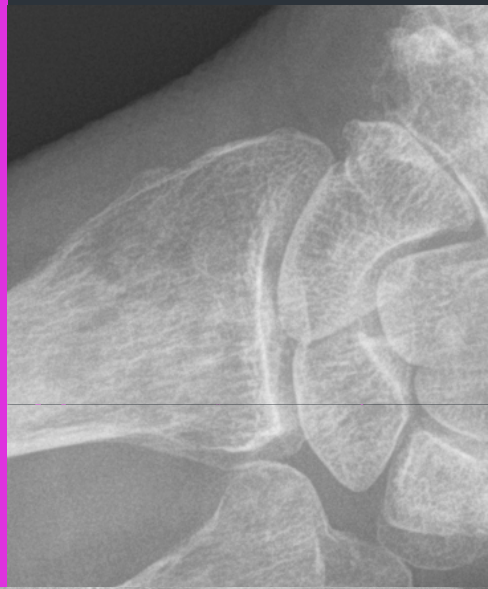

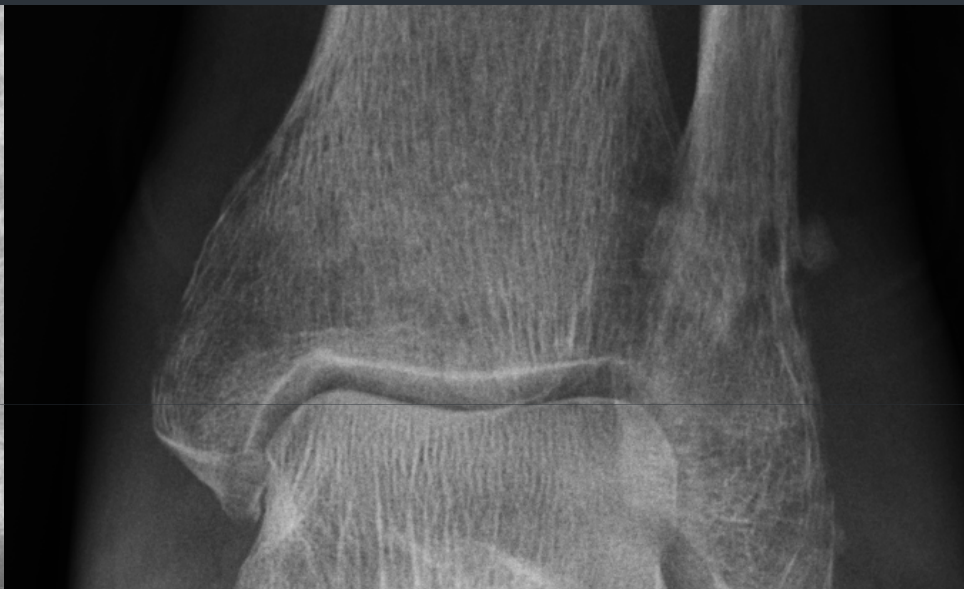

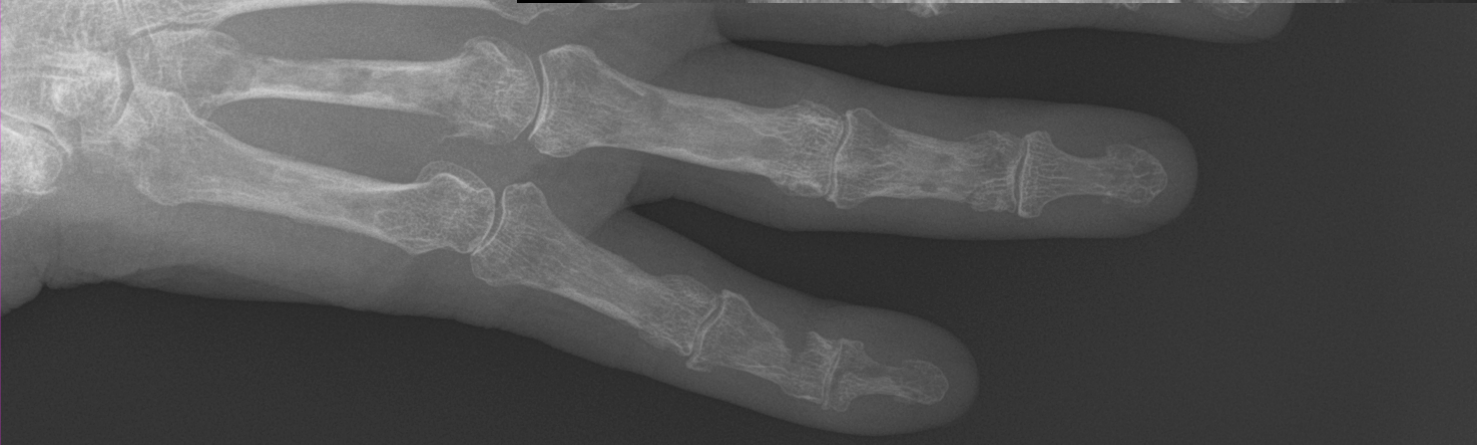

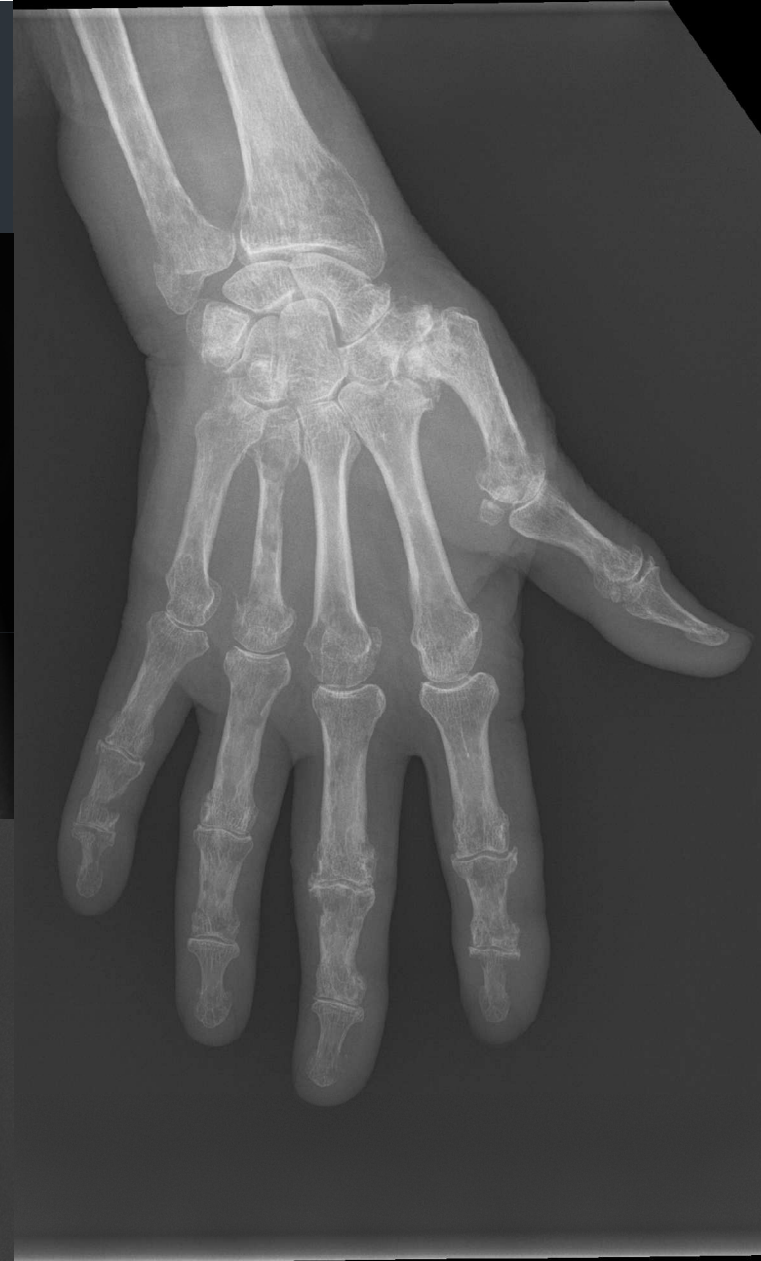

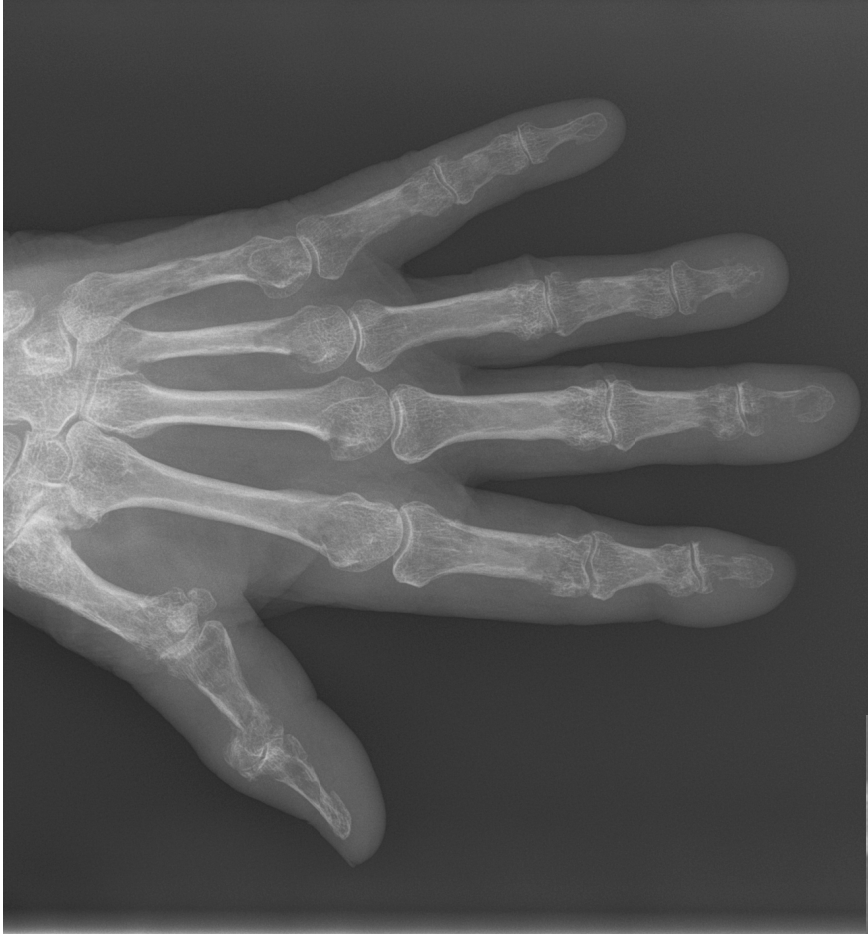

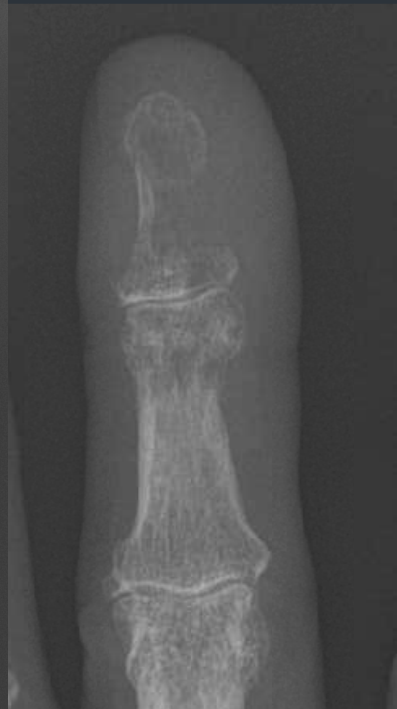

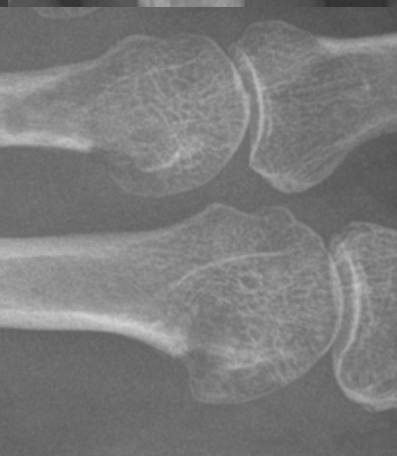

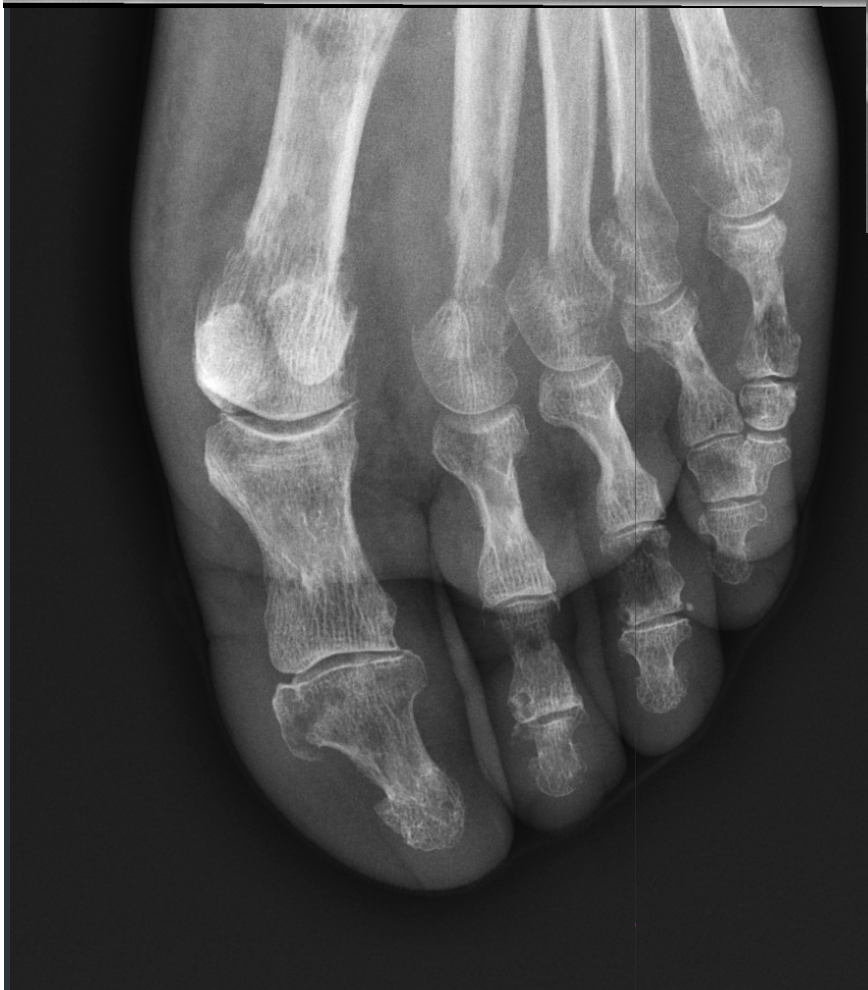

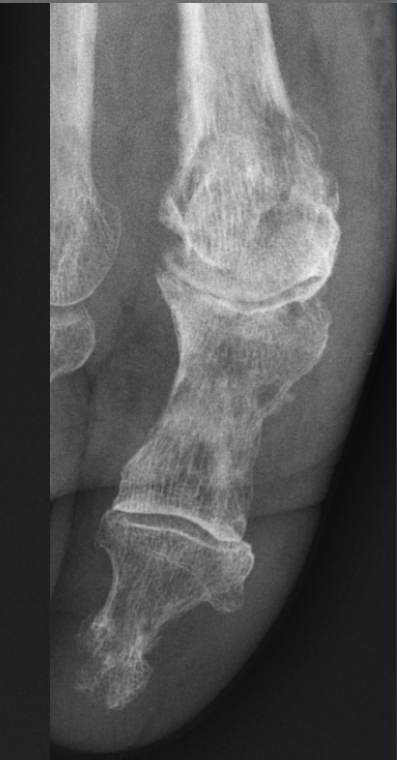

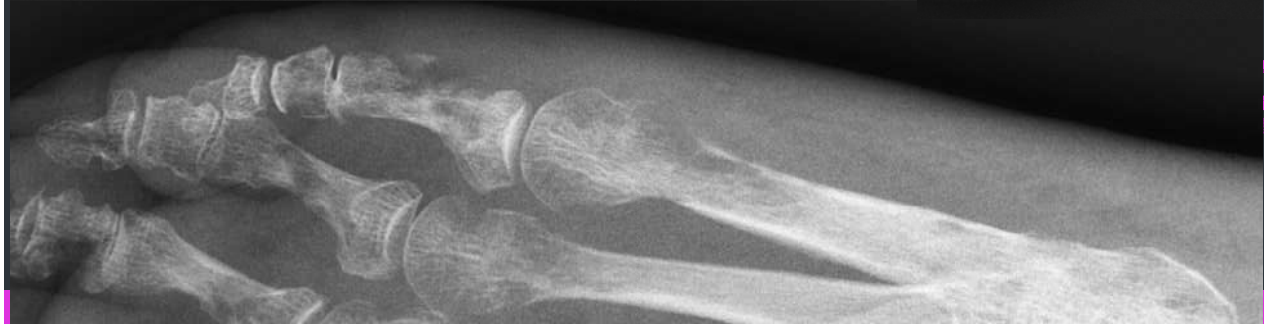

- 

- A. Arthrite destructrice paranéoplasique secondaire à une néoplasie pancréatique (type TIPMP)
 - B. Cytostéatonécrose secondaire à une pancréatite (Panniculite)
 - C. Métastases acrales d'un cancer du pancréas
 - D. Sd de Sweet secondaire
 - E. Sarcoidose
 - F. Syndrome d'hyper IgG 4

- 
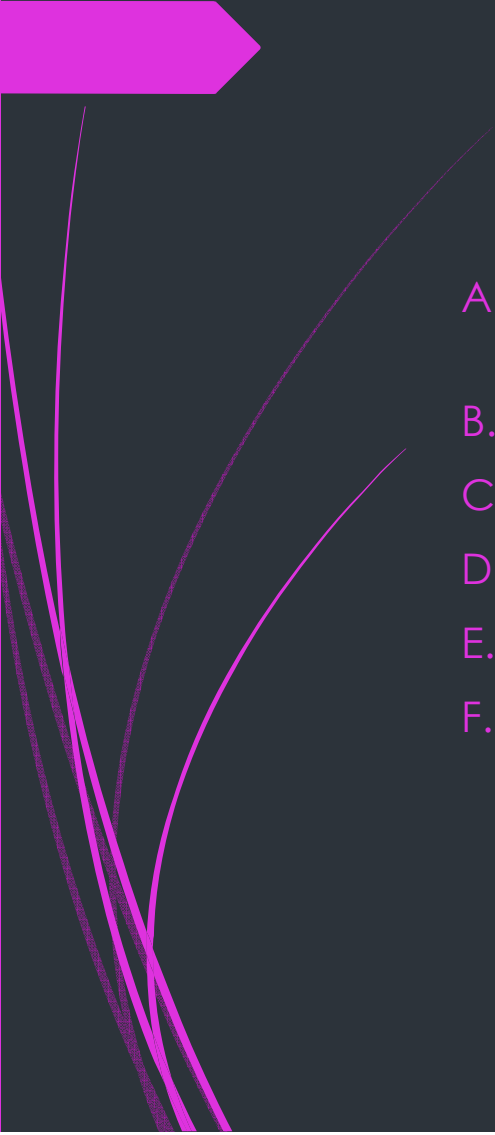

- A. Arthrite destructrice paranéoplasique secondaire à une néoplasie pancréatique (type TIPMP)
 - B. Cytostéatonécrose secondaire à une pancréatite (Panniculite)
 - C. Métastases acrales d'un cancer du pancréas
 - D. Sd de Sweet secondaire
 - E. Sarcoidose
 - F. Syndrome d'hyper IgG 4