Cas 2

- ▶ Homme de 35 ans
- ▶ Originaire d'Afrique
- ▶ Cervicalgies hyperalgiques brutales après station allongée prolongée sur la plage





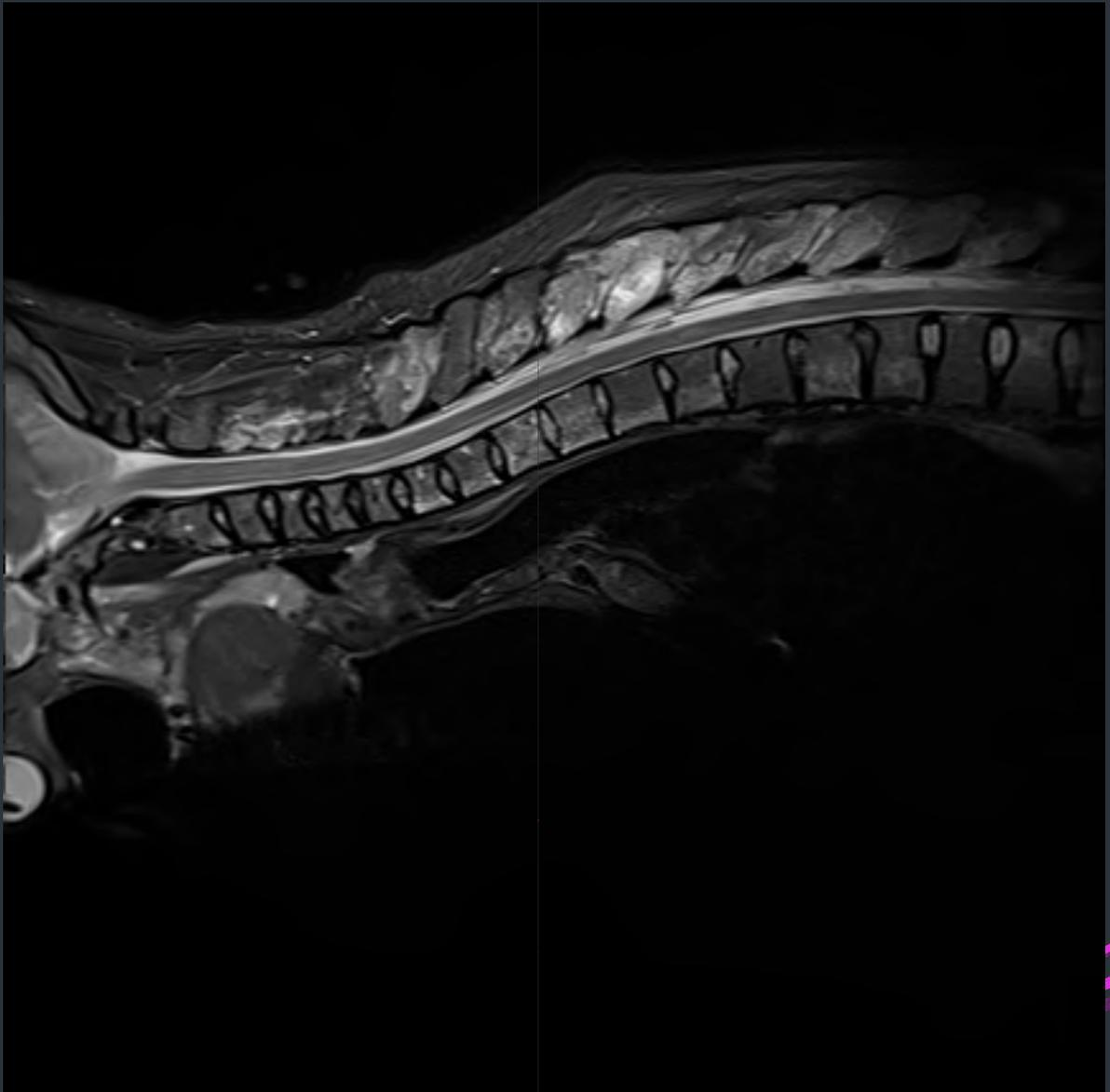

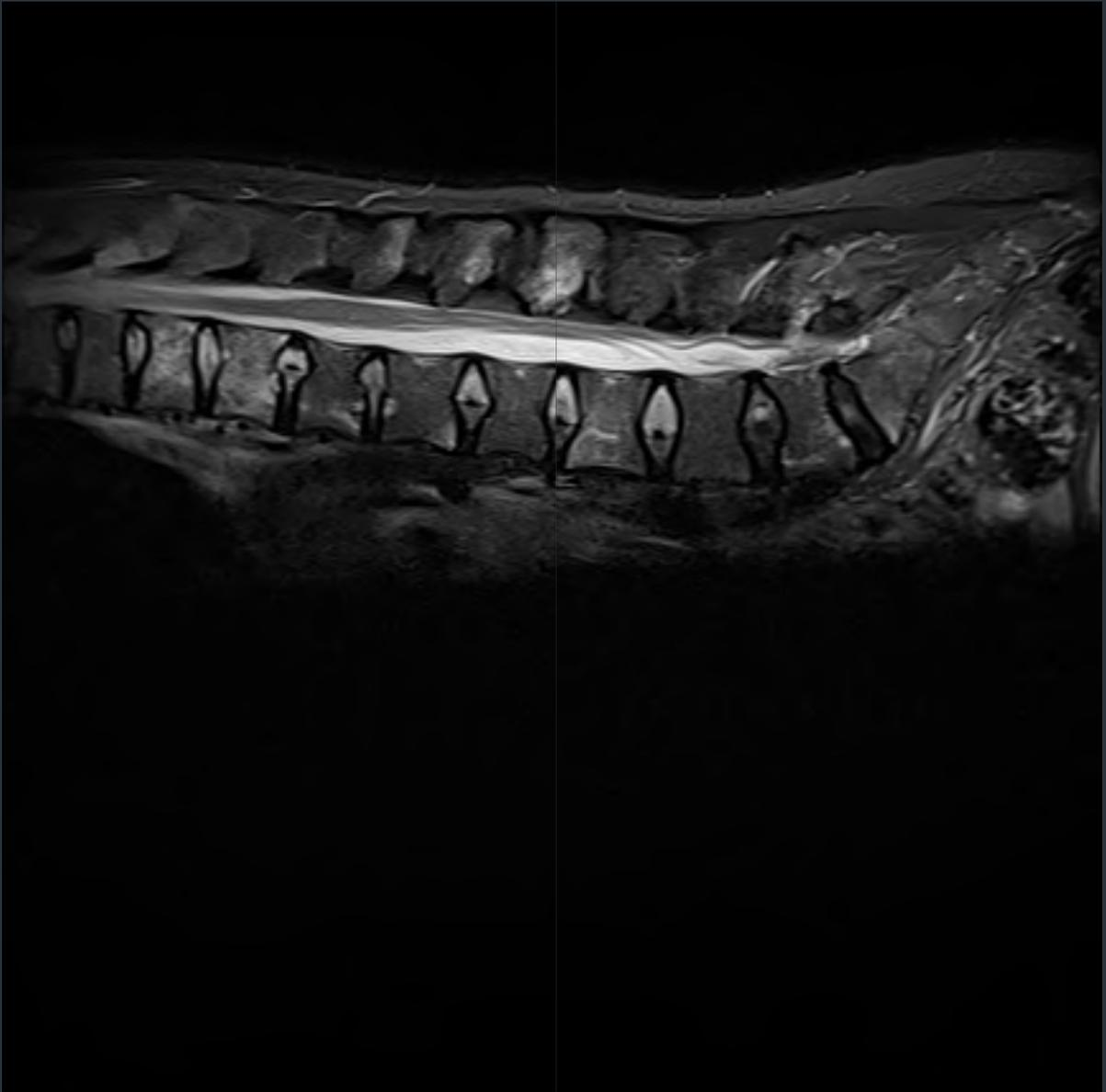

- 

- A. Spondylarthropathie
 - B. Crise vaso occlusive avec ischémie rachidienne
 - C. Lymphome
 - D. Tuberculose rachidienne
 - E. Mastocytose

- 
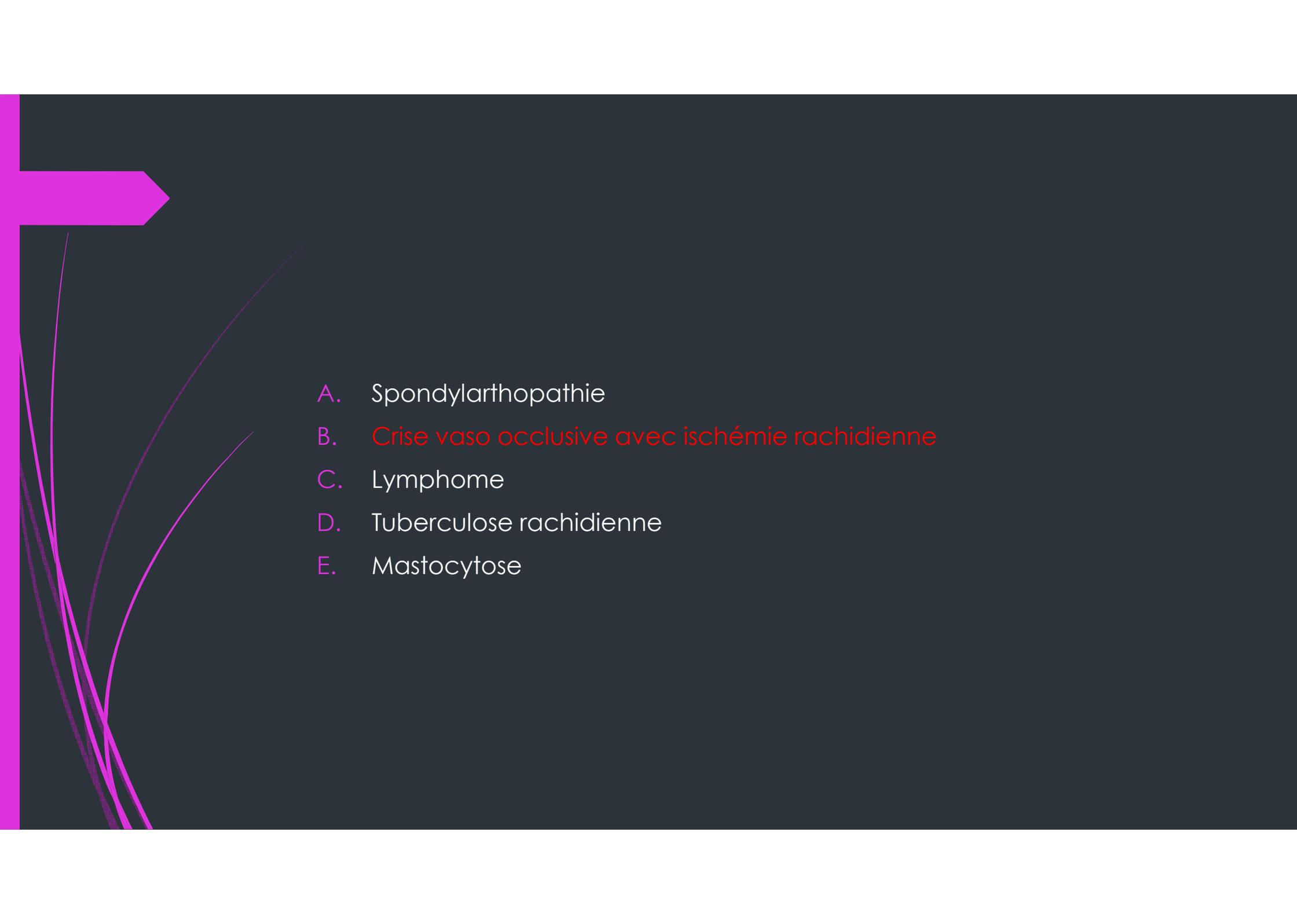

- A. Spondylarthropathie
 - B. Crise vaso occlusive avec ischémie rachidienne
 - C. Lymphome
 - D. Tuberculose rachidienne
 - E. Mastocytose