

## Cas 5

- ▶ Jeune femme de 33 ans
- ▶ Atécédent principal: SEP sous rituximab
- ▶ Dans les suites d'un déménagement, dorsalgie basse, d'horaire inflammatoire, non soulagée par AINS et antalgiques habituels.



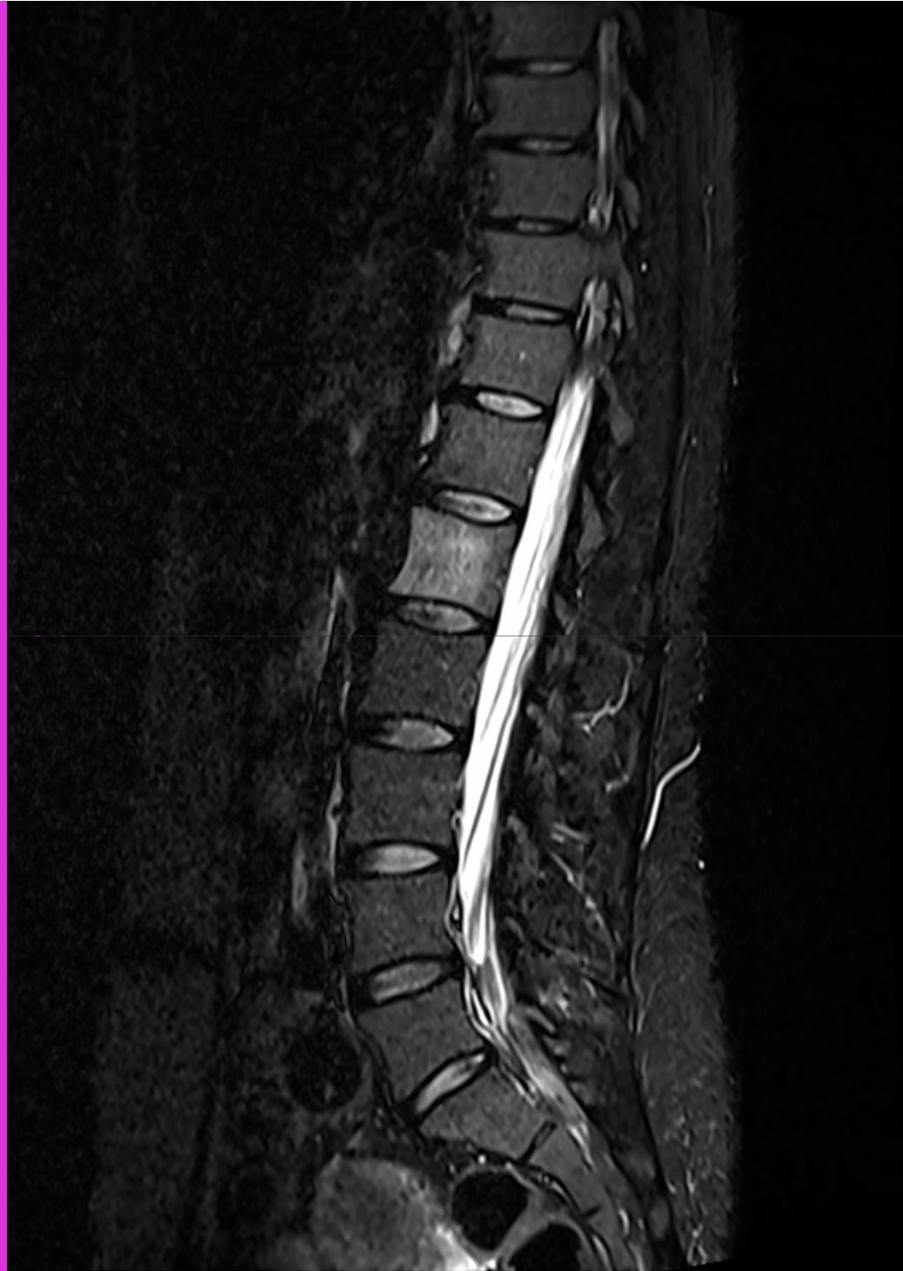

Stir



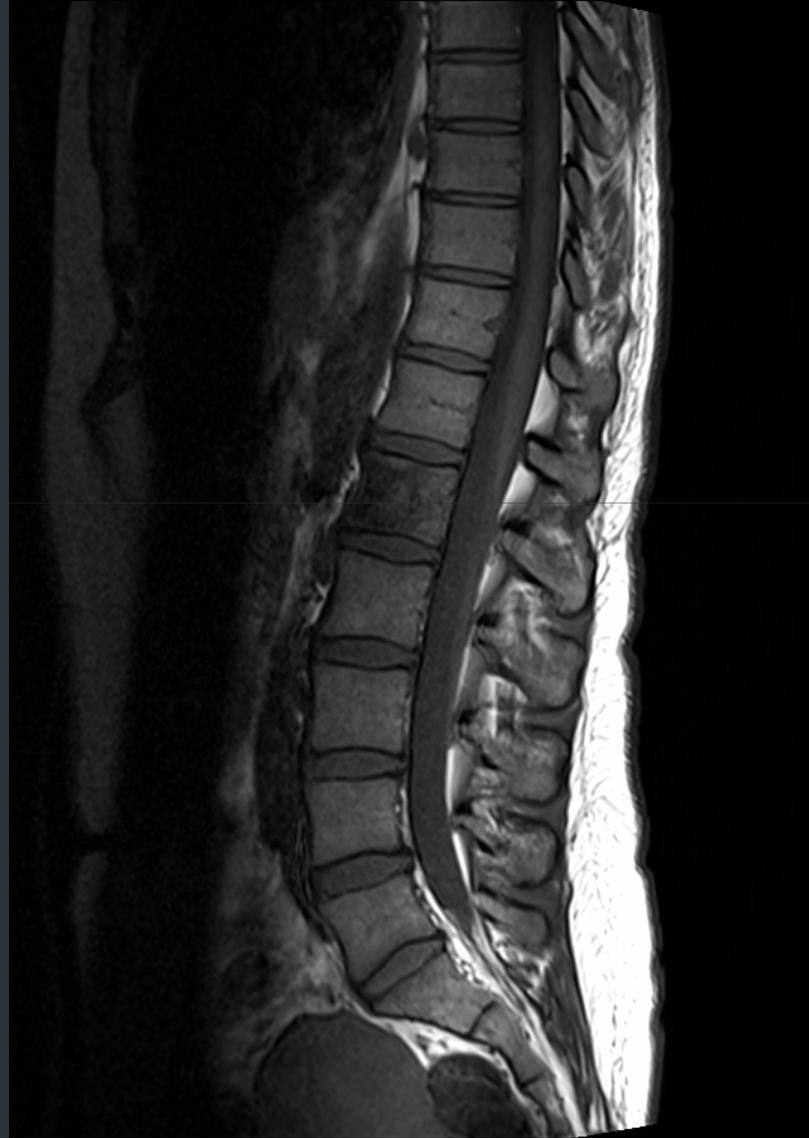

T1



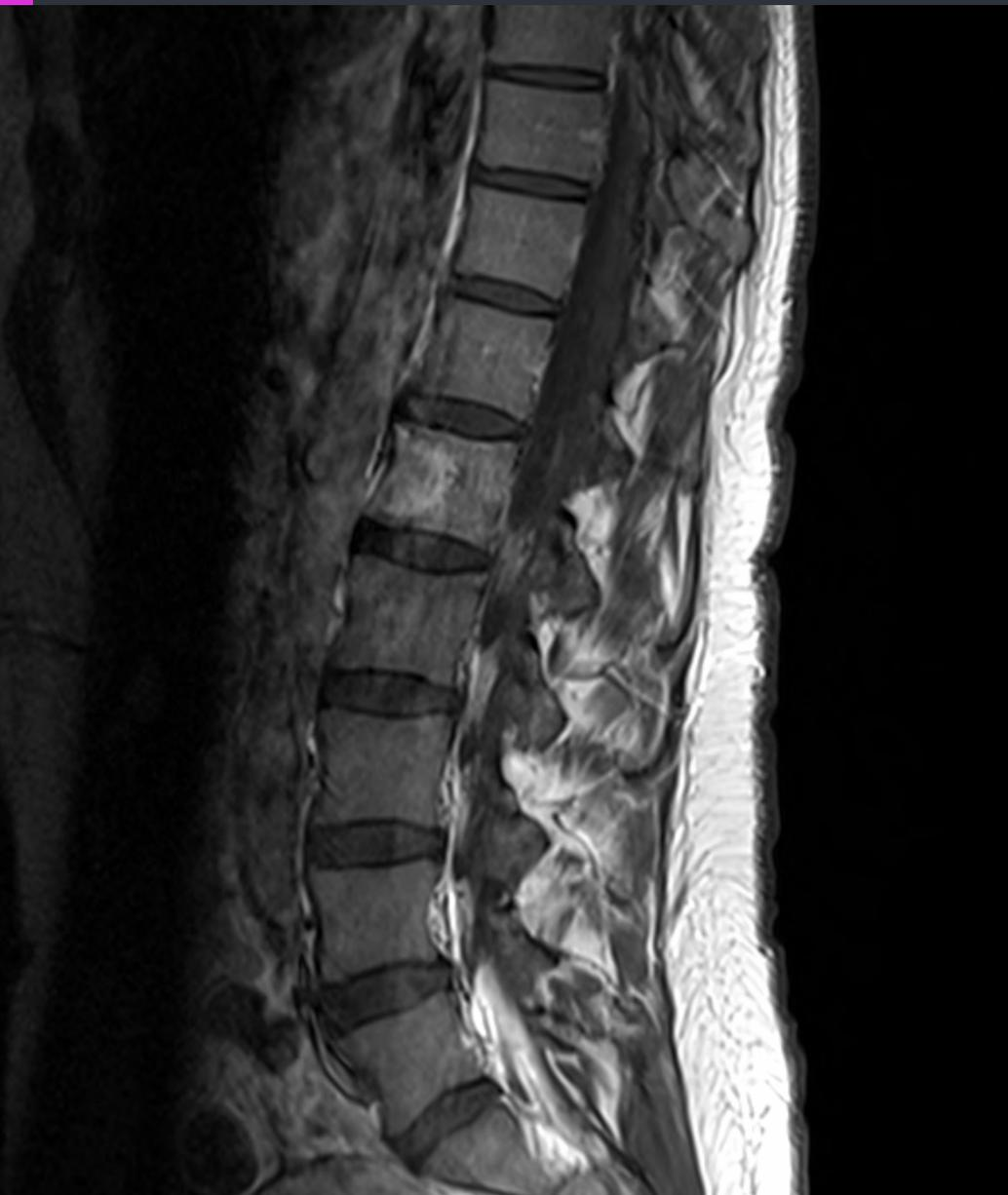

T1  
Gado

Scanner





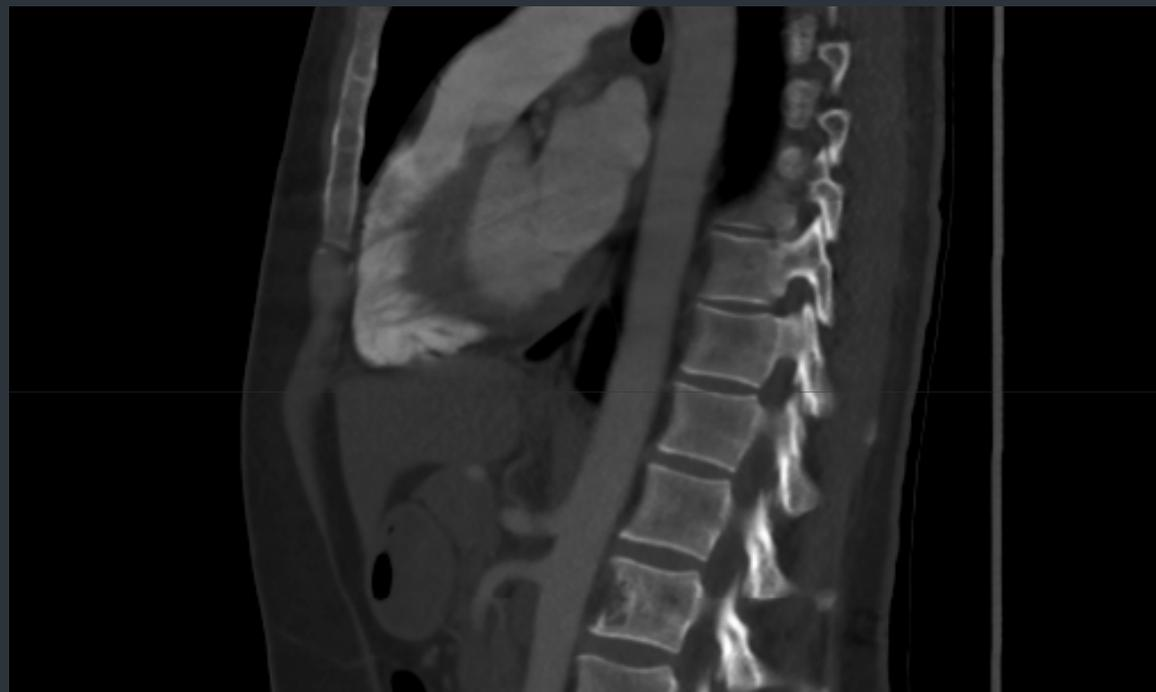

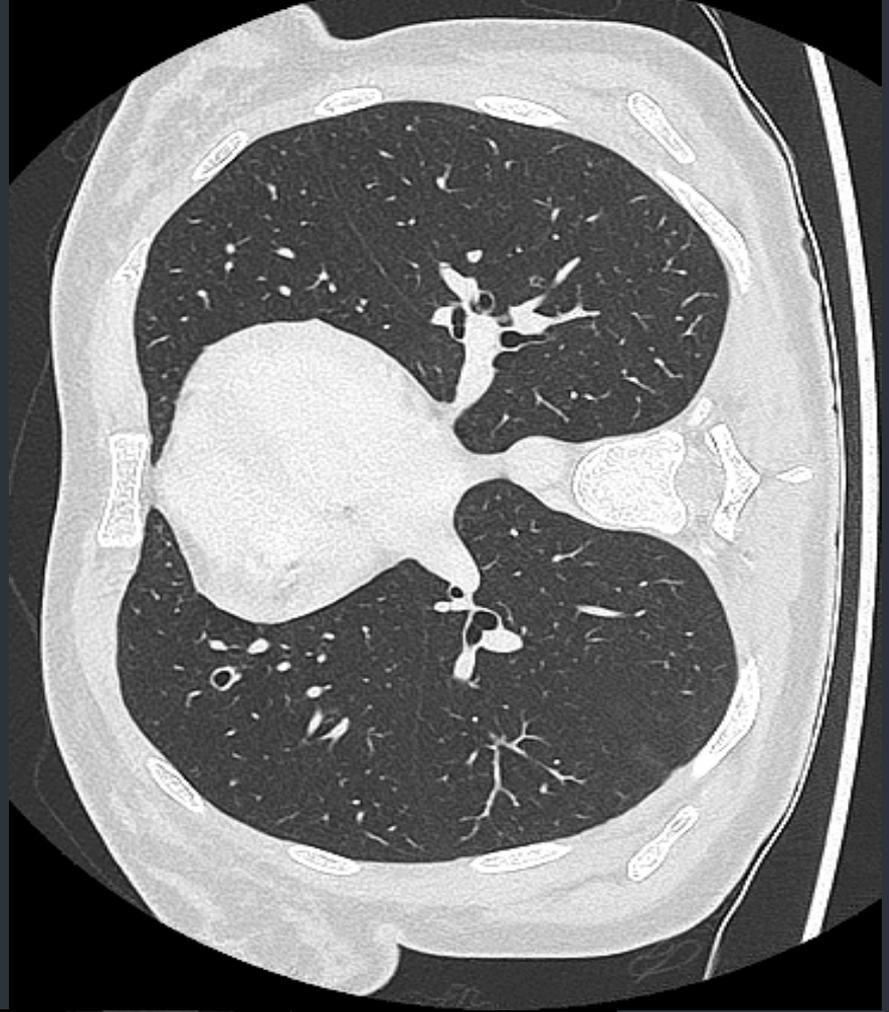

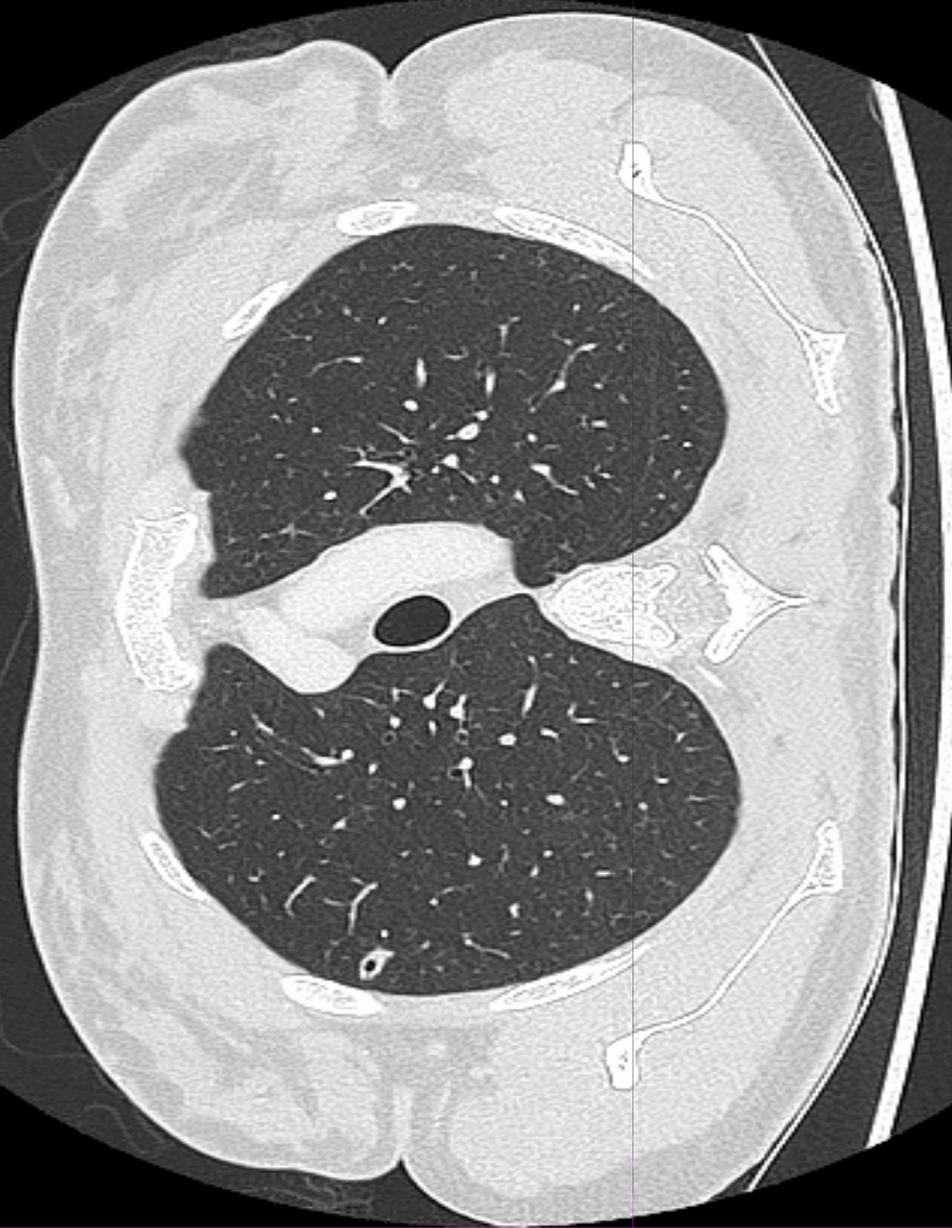

- 
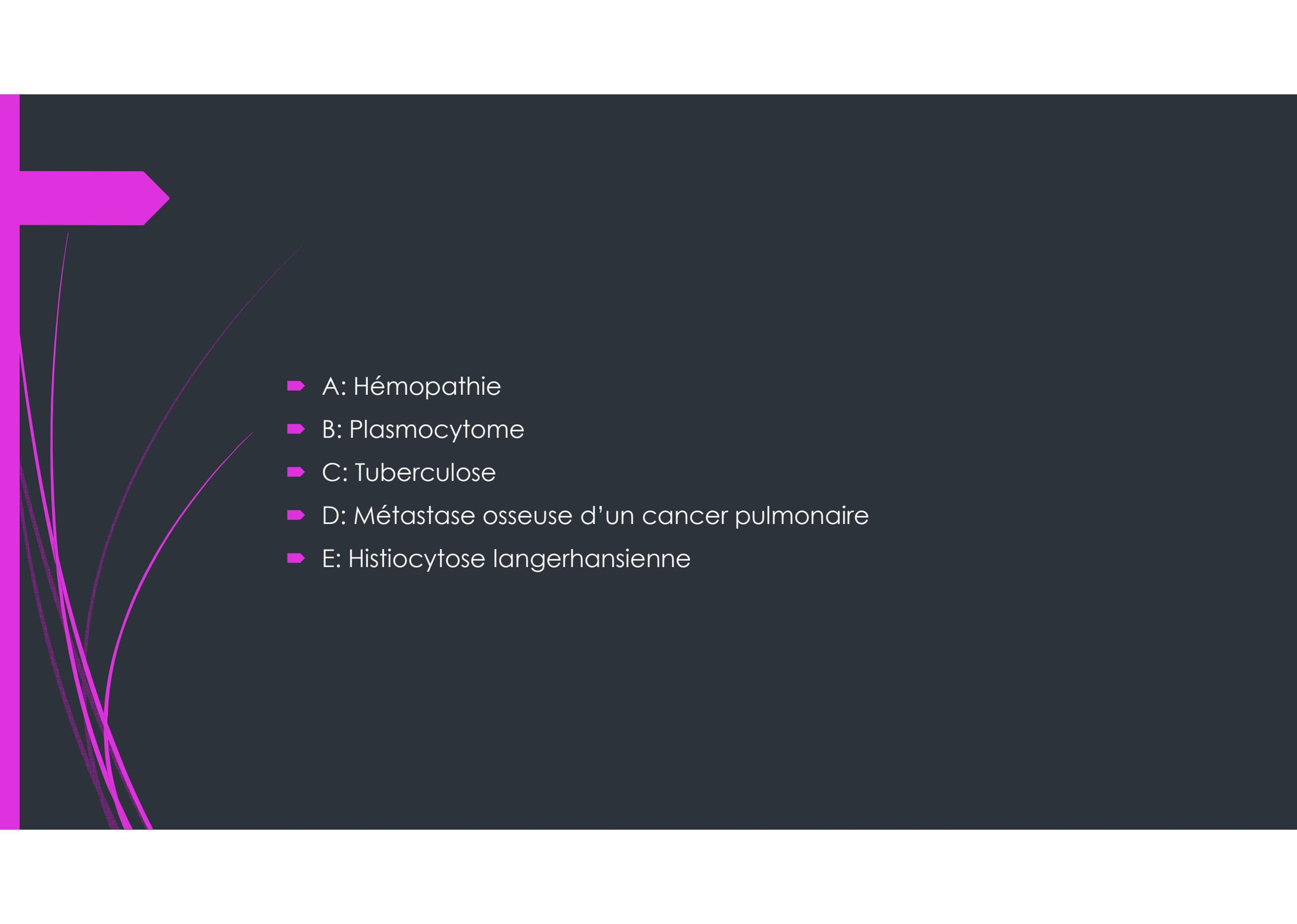

- A: Hémopathie
  - B: Plasmocytome
  - C: Tuberculose
  - D: Métastase osseuse d'un cancer pulmonaire
  - E: Histiocytose langerhansienne

- 
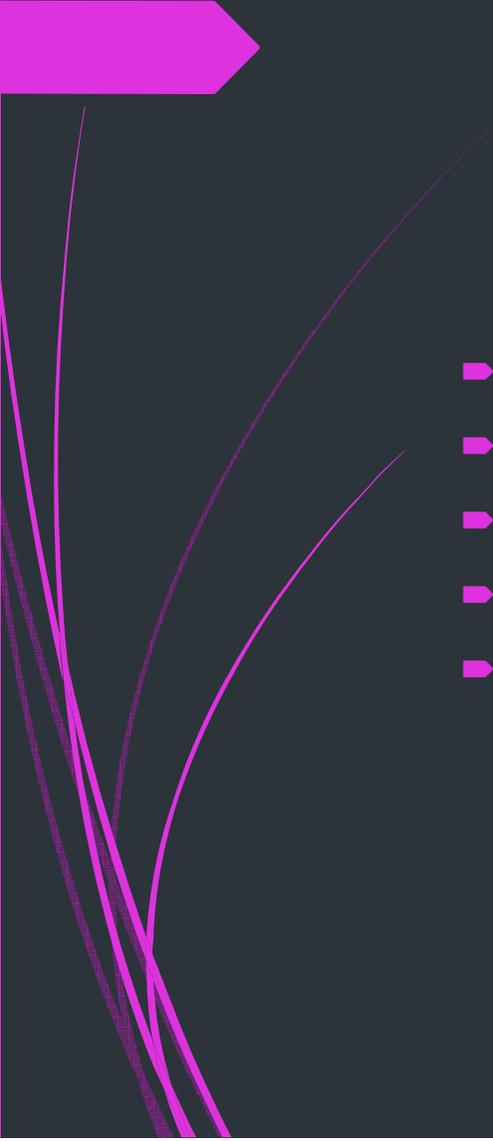

- A: Hémopathie
  - B: Plasmocytome
  - C: Tuberculose
  - D: Métastase osseuse d'un cancer pulmonaire
  - E: Histiocytose langerhansienne avec atteinte pulmonaire