Cas 6

- ▶ Patiente de 48 ans, suivie pour une connectivite mixte + hémochromatose
- ▶ Douleur de hanche gauche, fluctuante avec des blocages, environ 2 fois par an,
- ▶ Blocage qui peuvent durée plusieurs semaines,





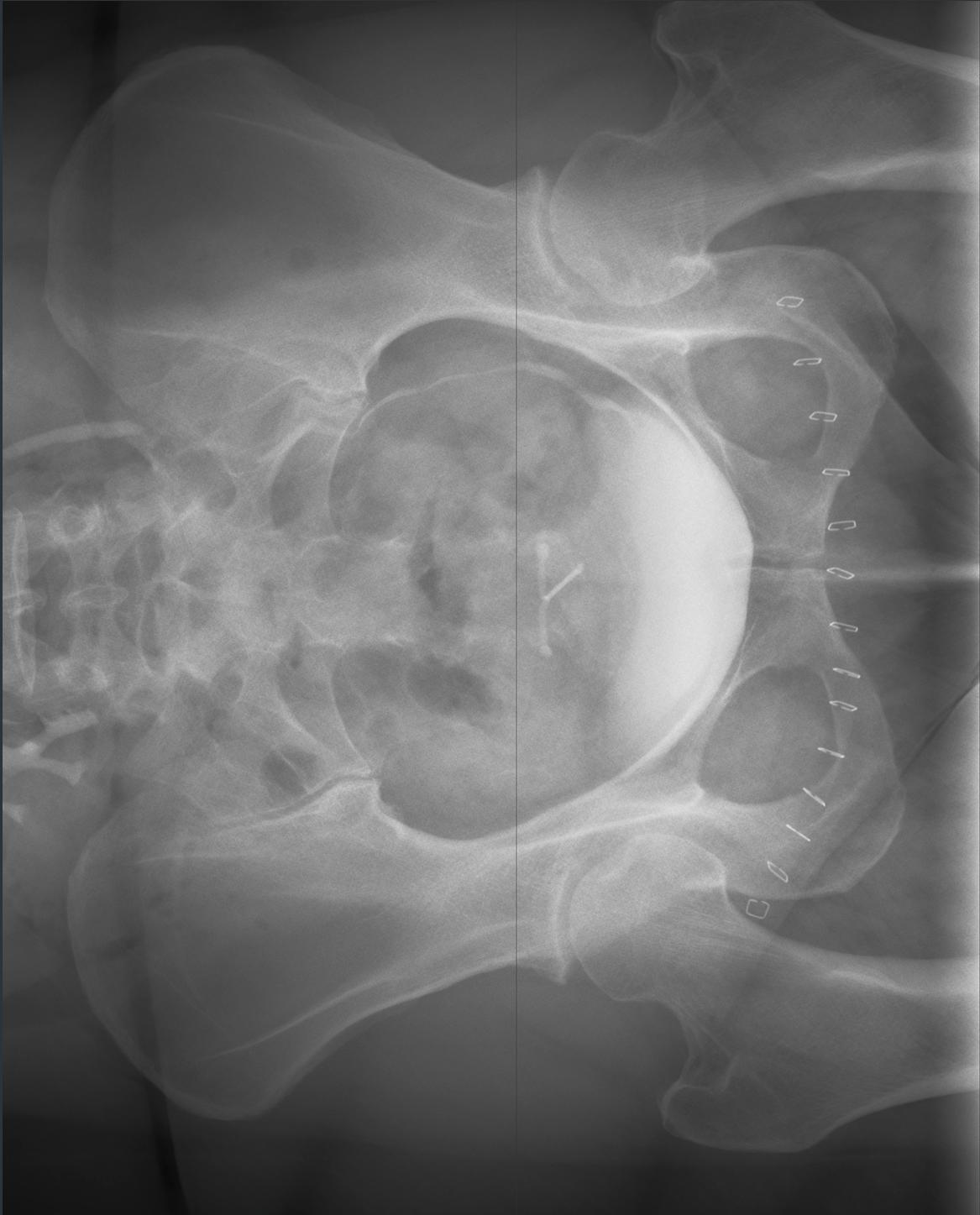

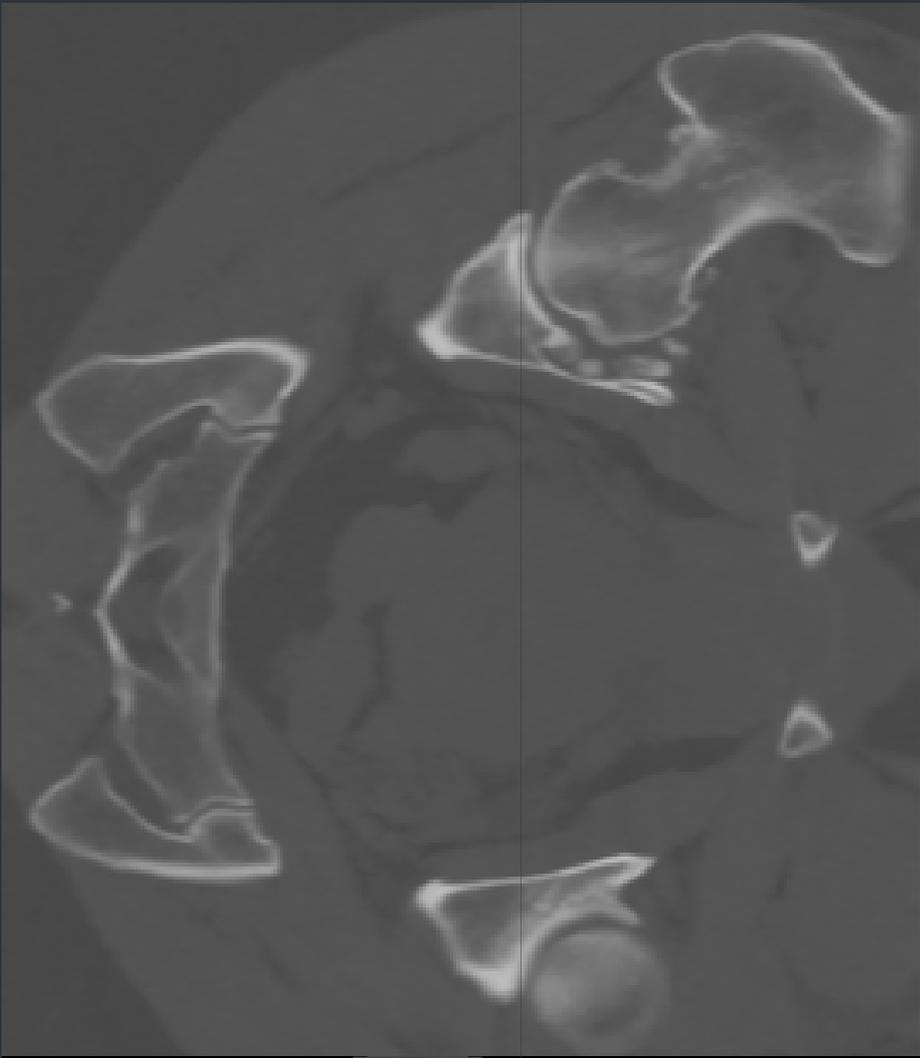

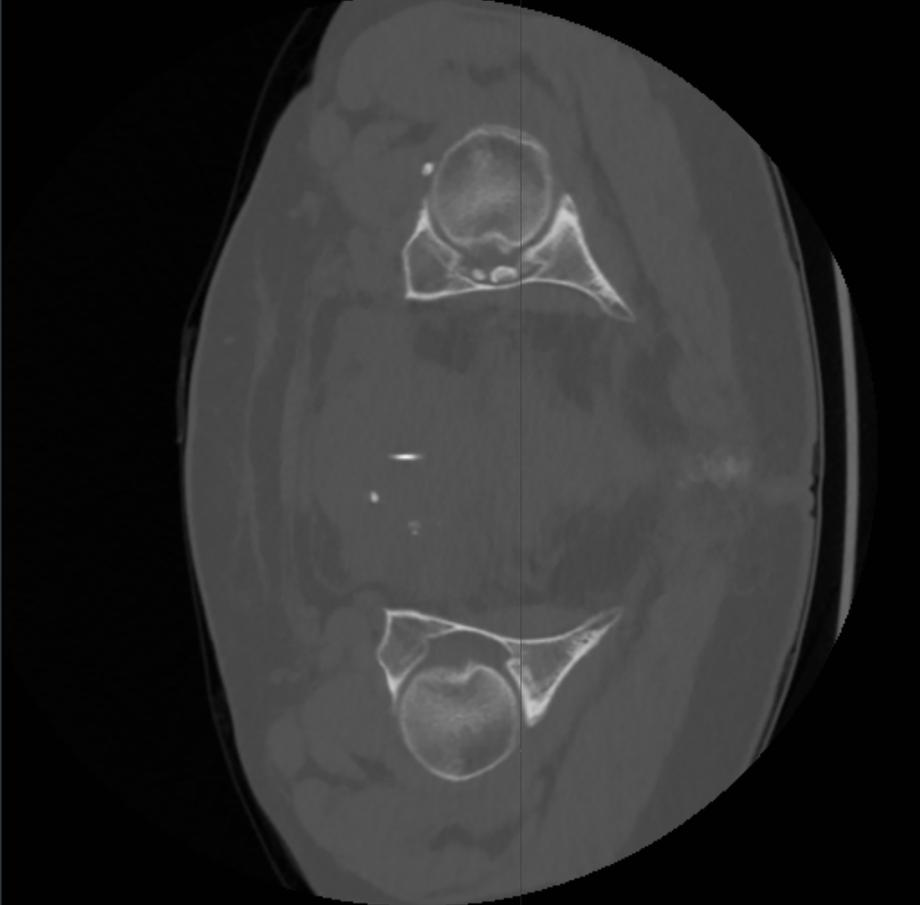

- 
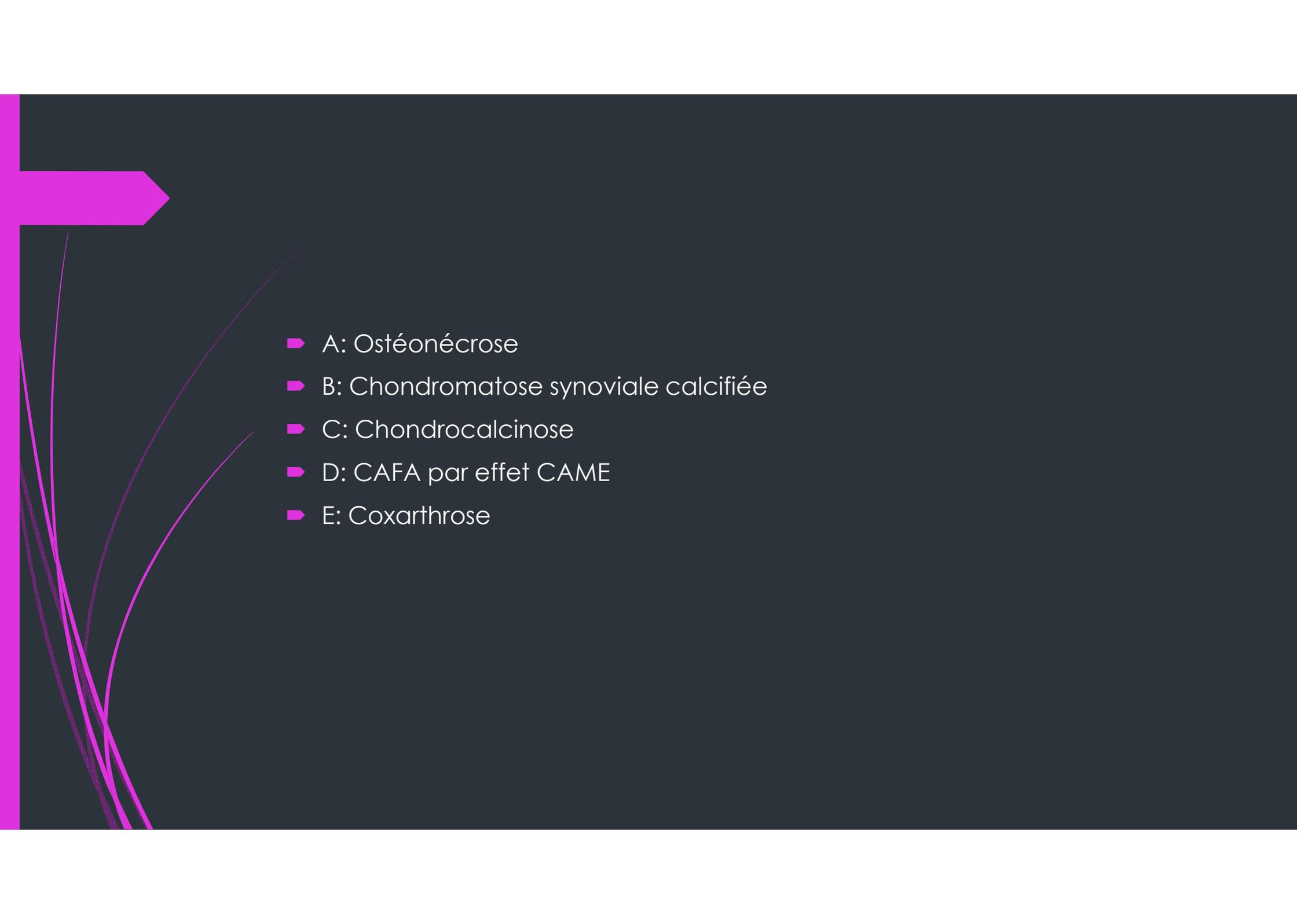

- A: Ostéonécrose
 - B: Chondromatose synoviale calcifiée
 - C: Chondrocalcinose
 - D: CAFA par effet CAME
 - E: Coxarthrose

- 
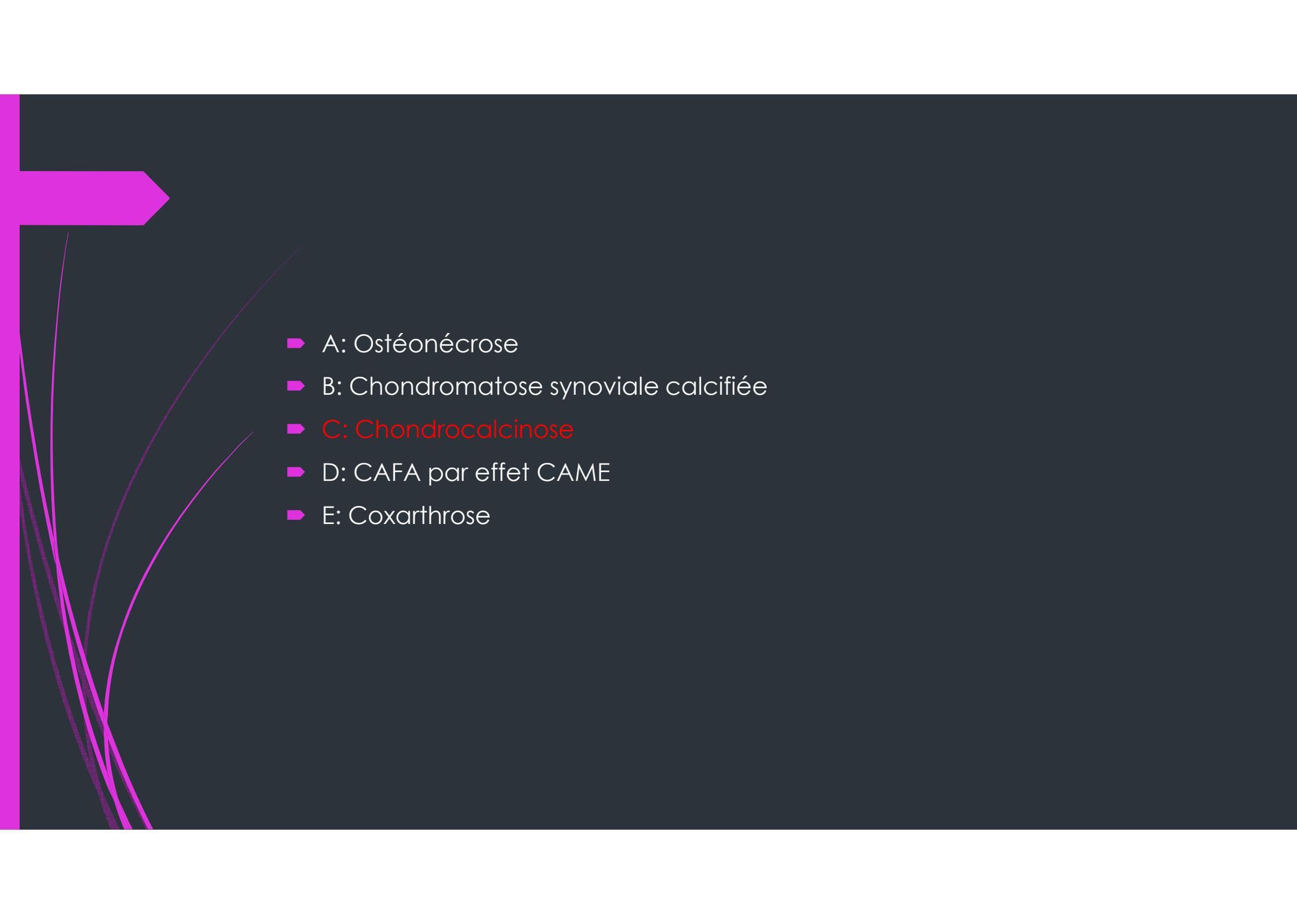

- A: Ostéonécrose
 - B: Chondromatose synoviale calcifiée
 - C: Chondrocalcinose
 - D: CAFA par effet CAME
 - E: Coxarthrose