Cas 7

- ▶ Femme de 64 ans,
- ▶ Consulte pour augmentation du mollets droit depuis 5 ans,
- ▶ Pas de douleur, pas de déficit

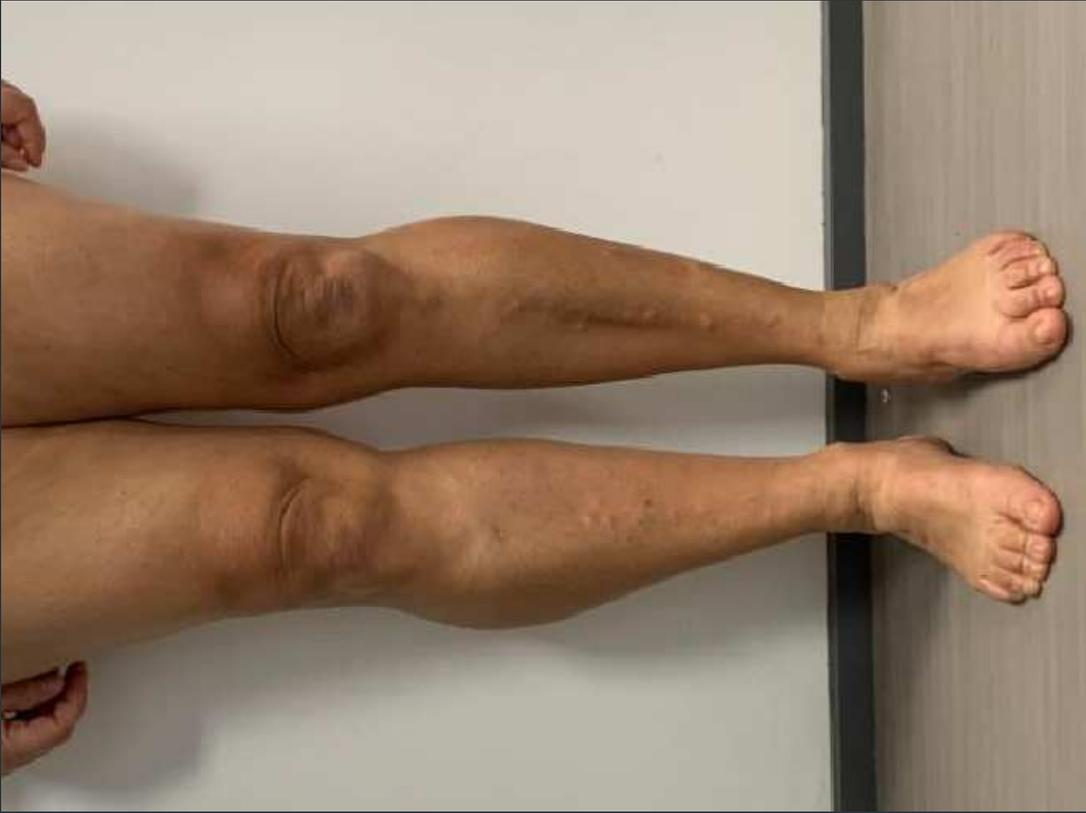

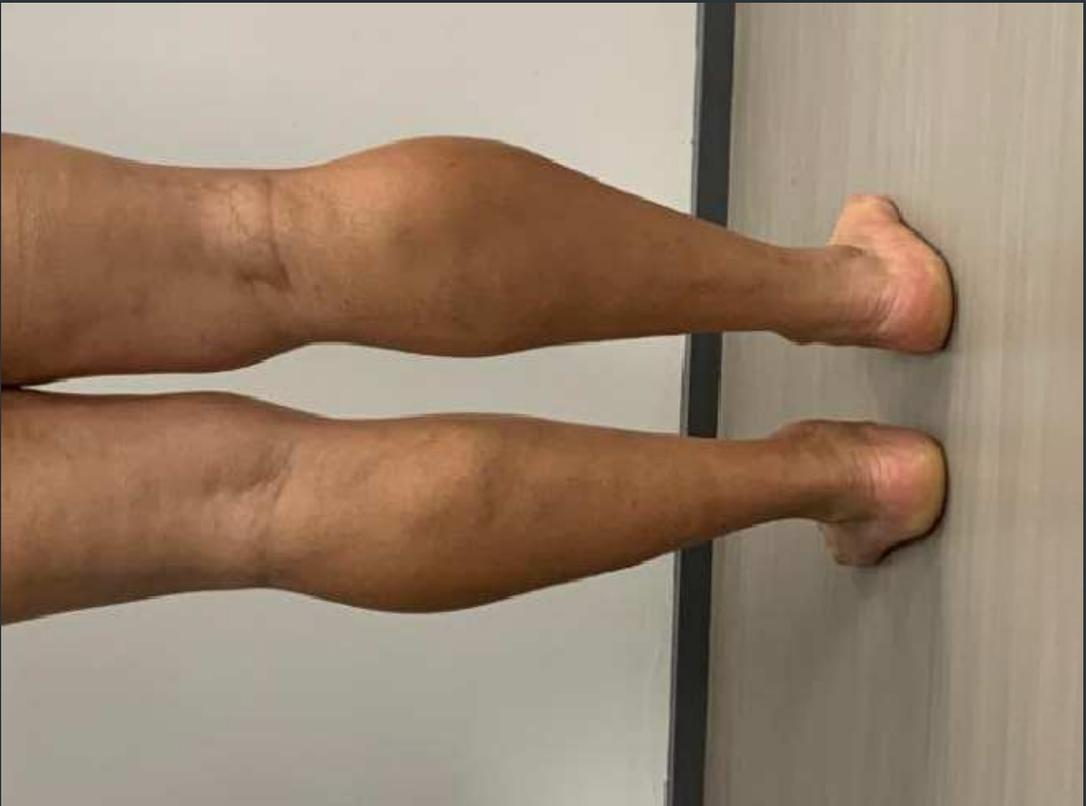

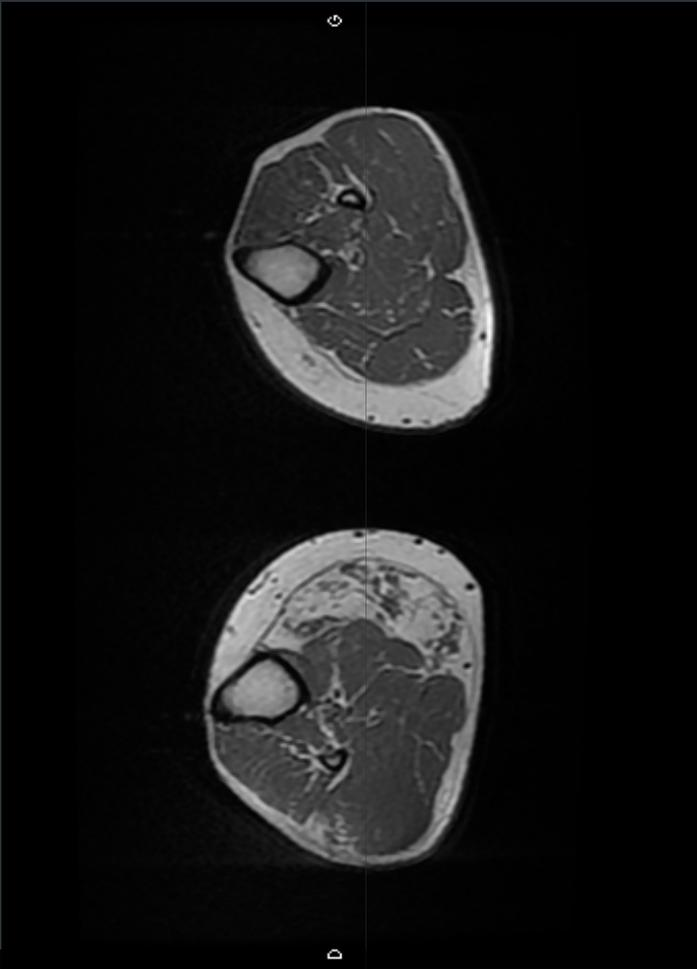

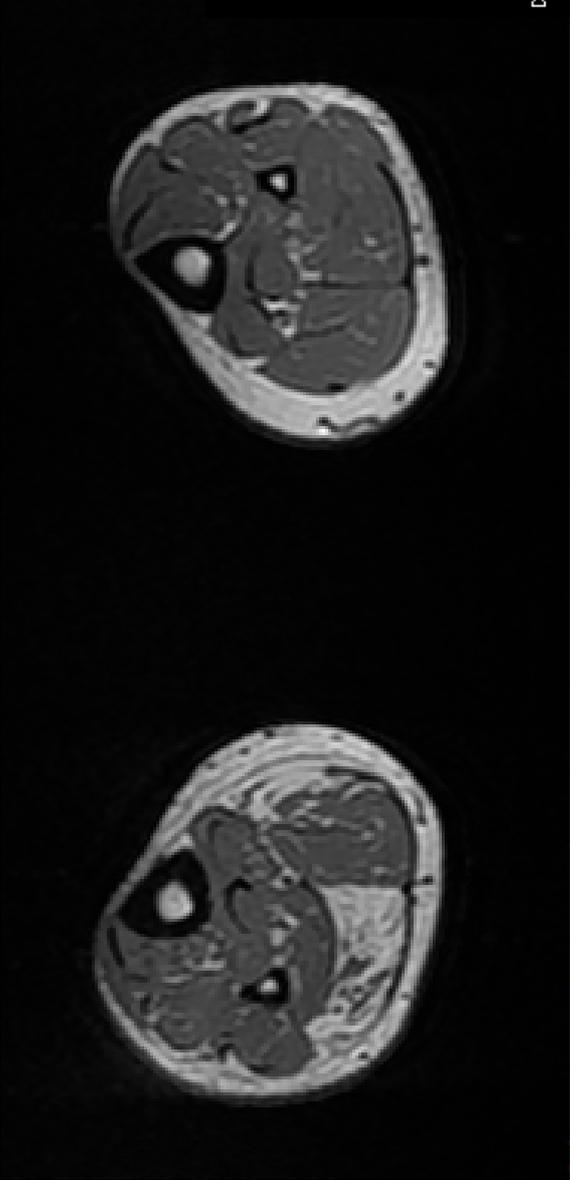

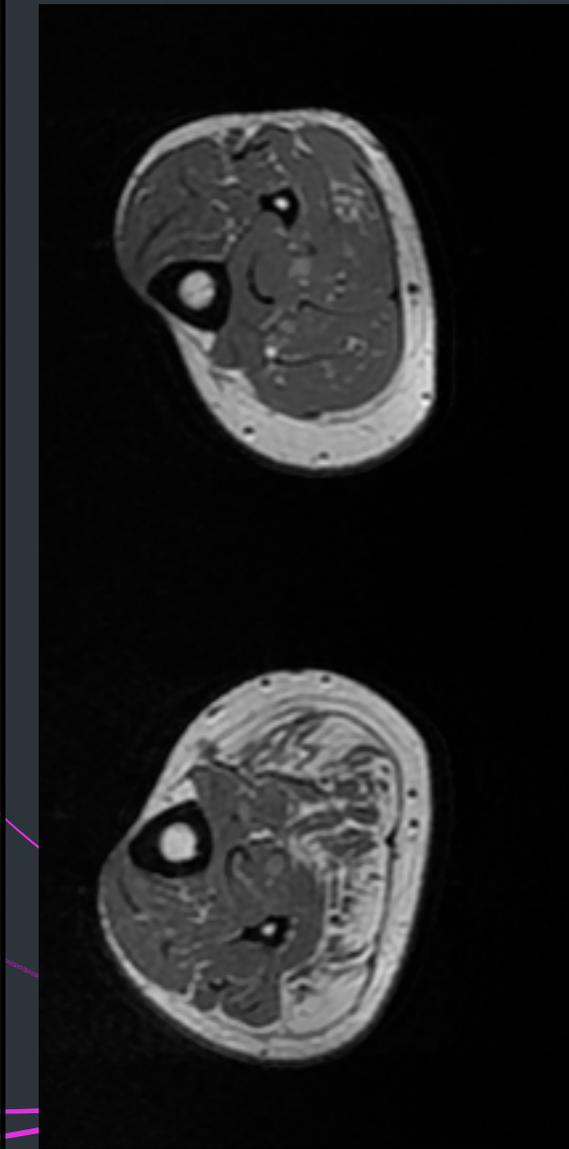

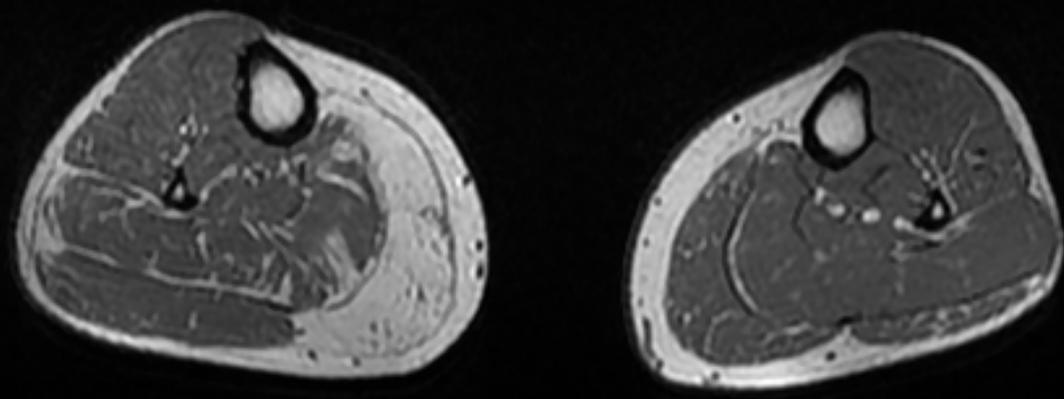

T1

STIR



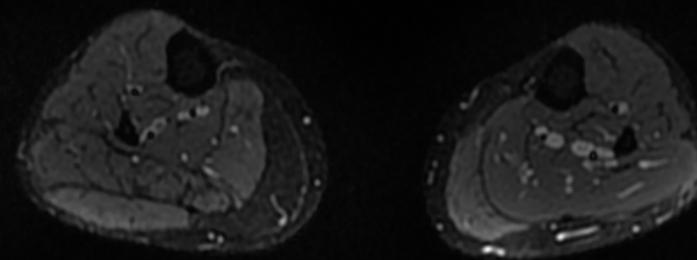

Propositions cas 7:

- A: Lipome
- B: Sarcome musculaire
- C: Hypertrophie neurogène du mollet
- D: Myosite
- E: Myopathie