## Cas 7

- ▶ Femme de 64 ans,
- ▶ Consulte pour augmentation du mollets droit depuis 5 ans,
- ▶ Pas de douleur, pas de déficit

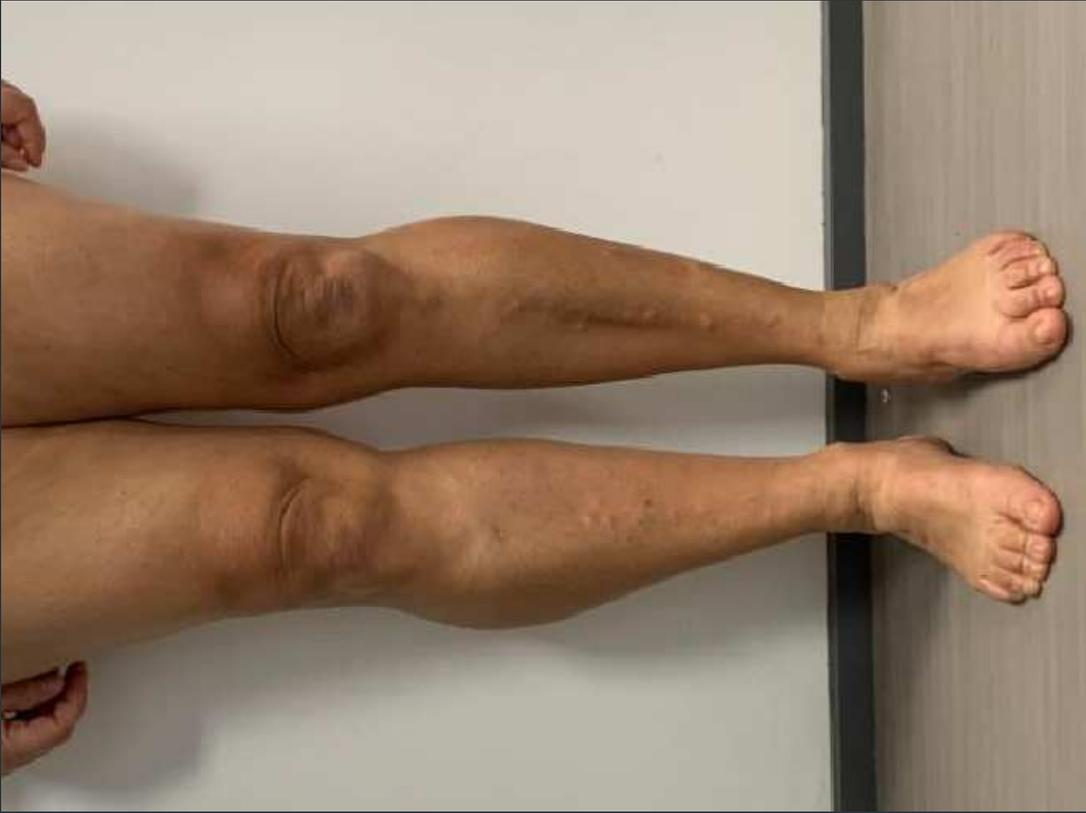

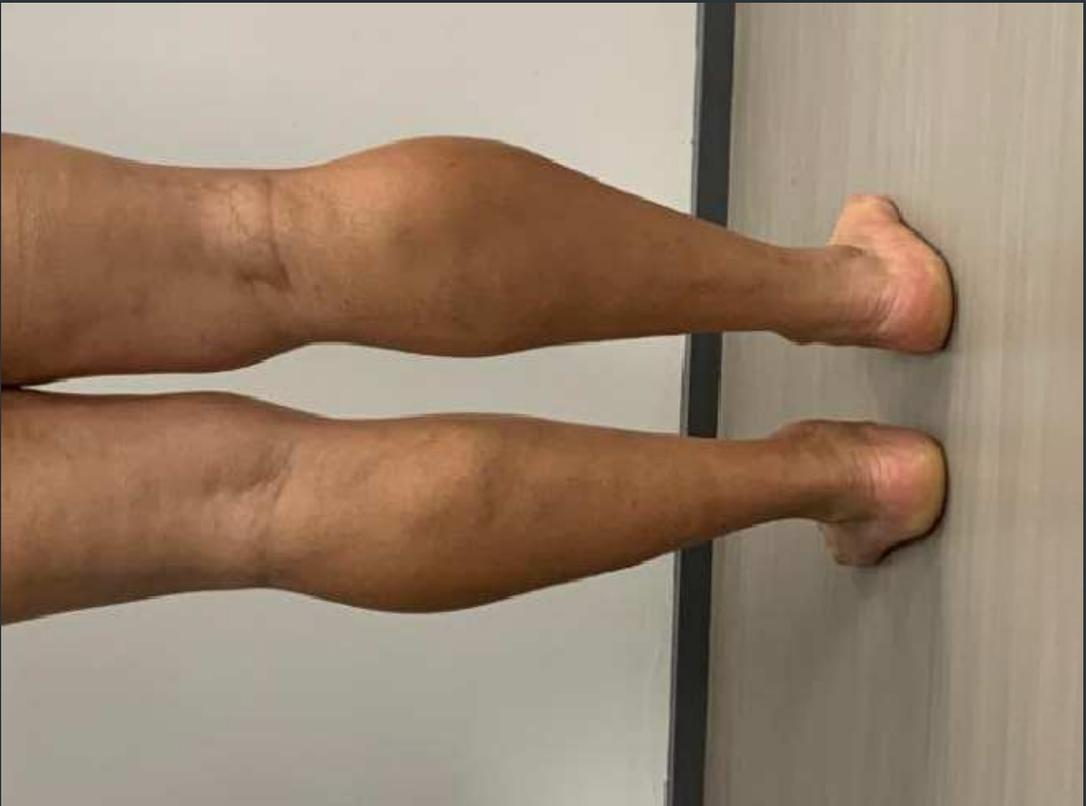

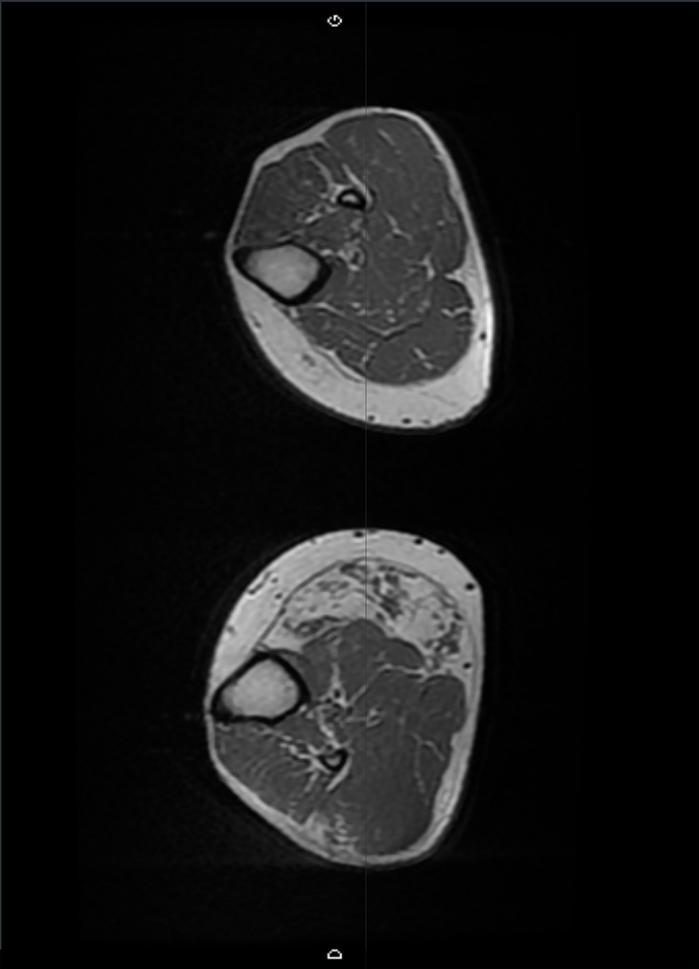

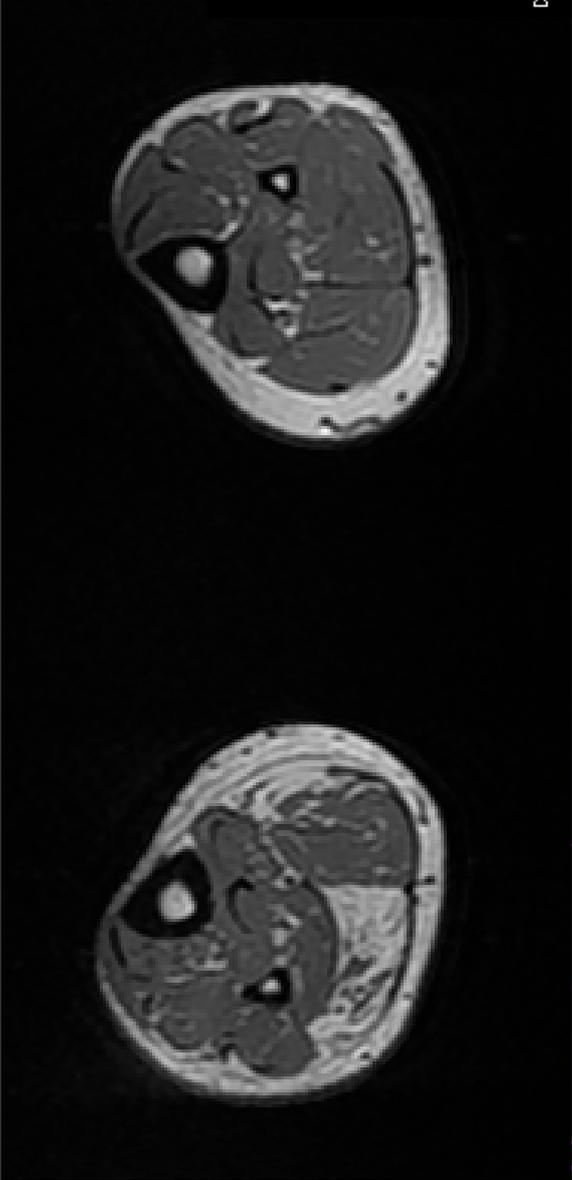

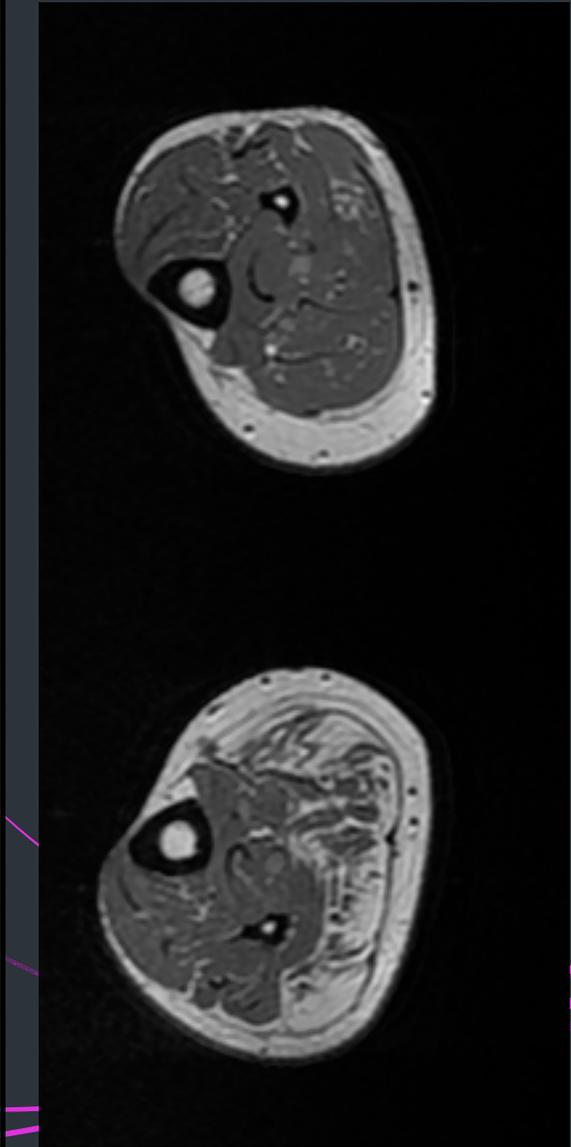

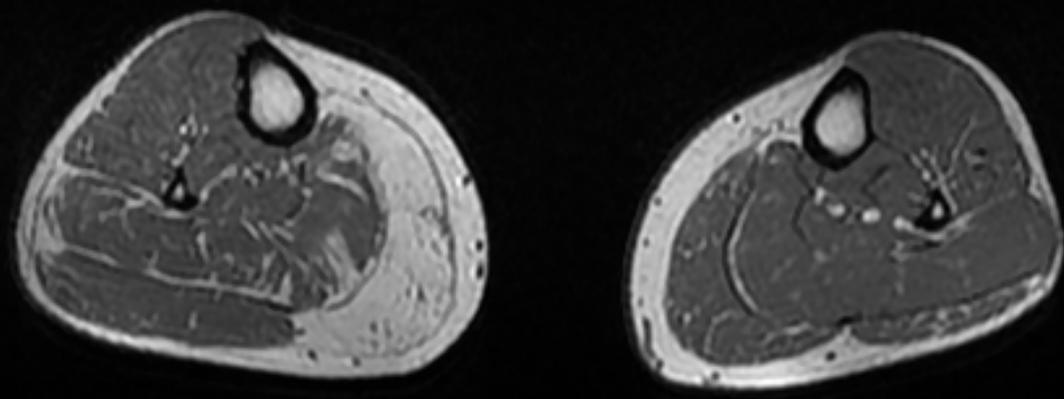

T1

STIR



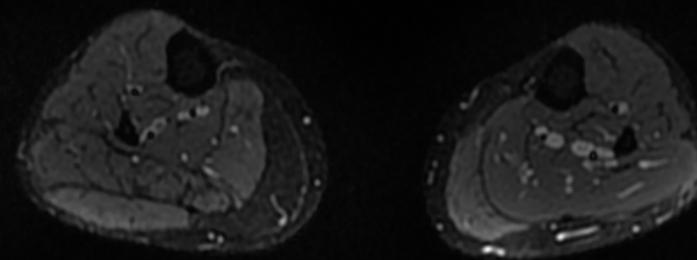

- 
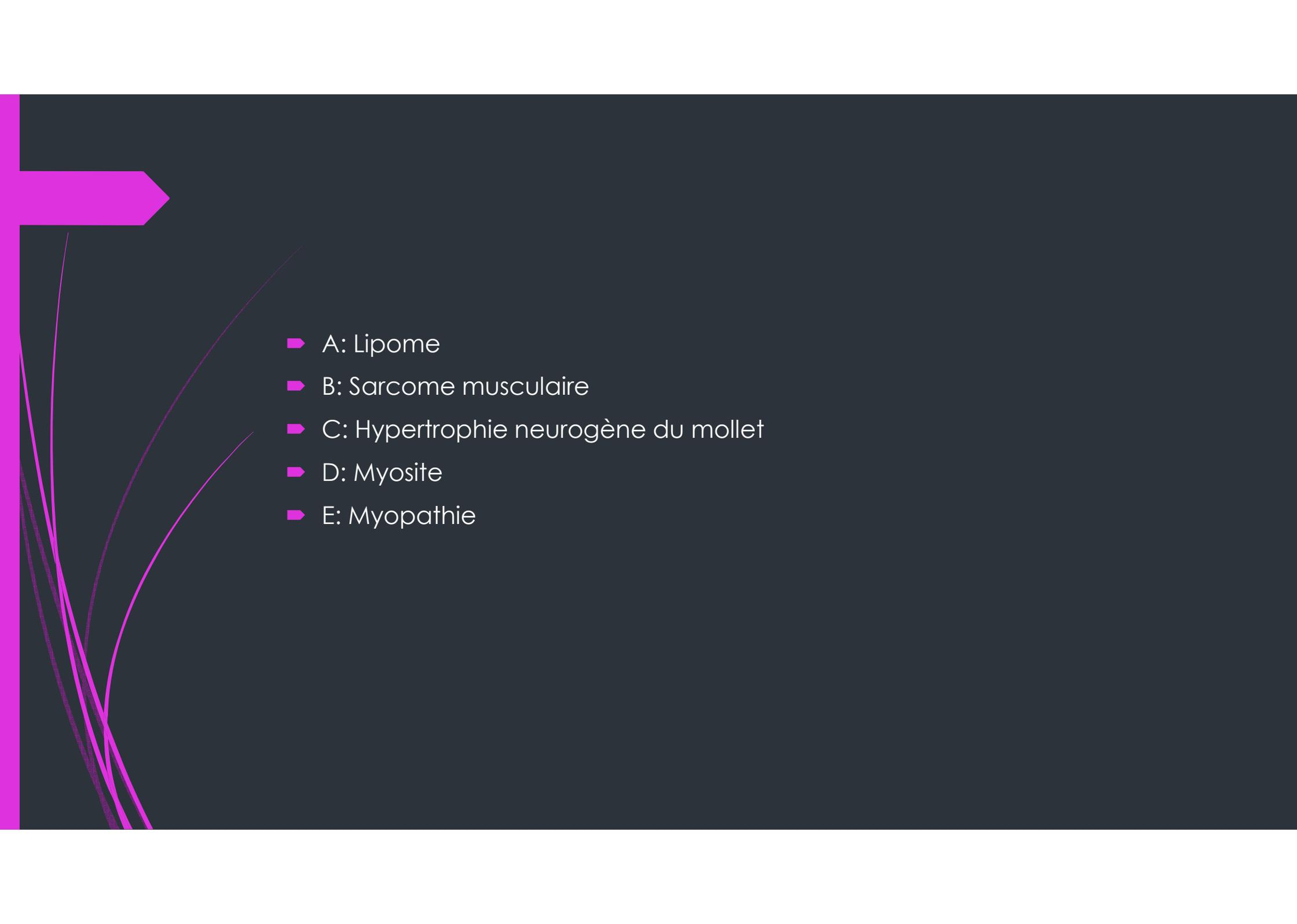

- A: Lipome
  - B: Sarcome musculaire
  - C: Hypertrophie neurogène du mollet
  - D: Myosite
  - E: Myopathie

- 
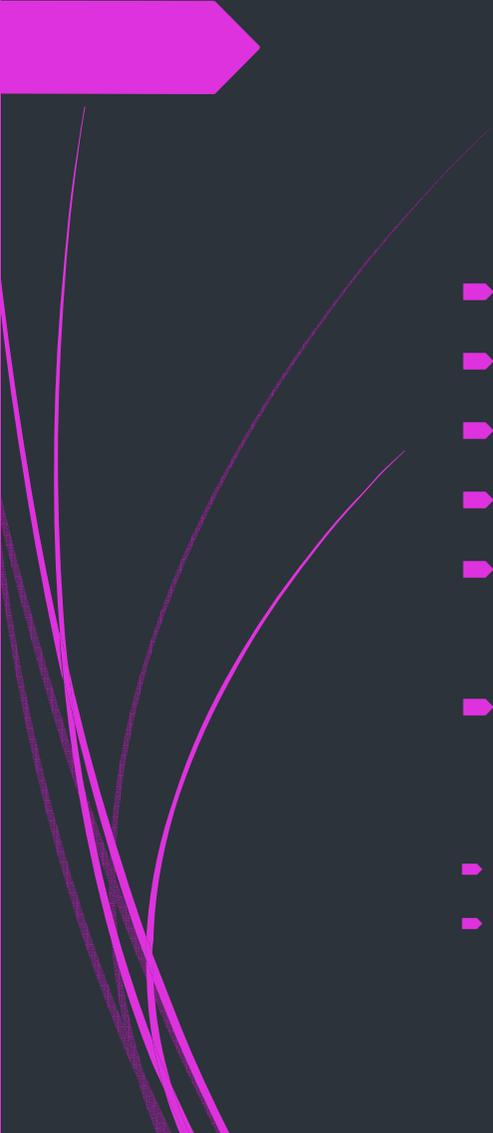

- A: Lipome
  - B: Sarcome musculaire
  - C: Hypertrophie neurogène du mollet
  - D: Myosite
  - E: Myopathie
- 
- Secondaire à des lésions radiculaires discales, CLR, radiothérapie ou traumatique
- 
- Zabel J Radiol. 2005 Feb;86(2 Pt 1):133-41.
  - Rev Rhum 2009 Neurogenic muscle hypertrophy [Charlot-Lambrecht<sup>1</sup>](#)