Cas 8

- Grosse épaule chez patient de 37 ans
- Dialysé depuis 2 ans









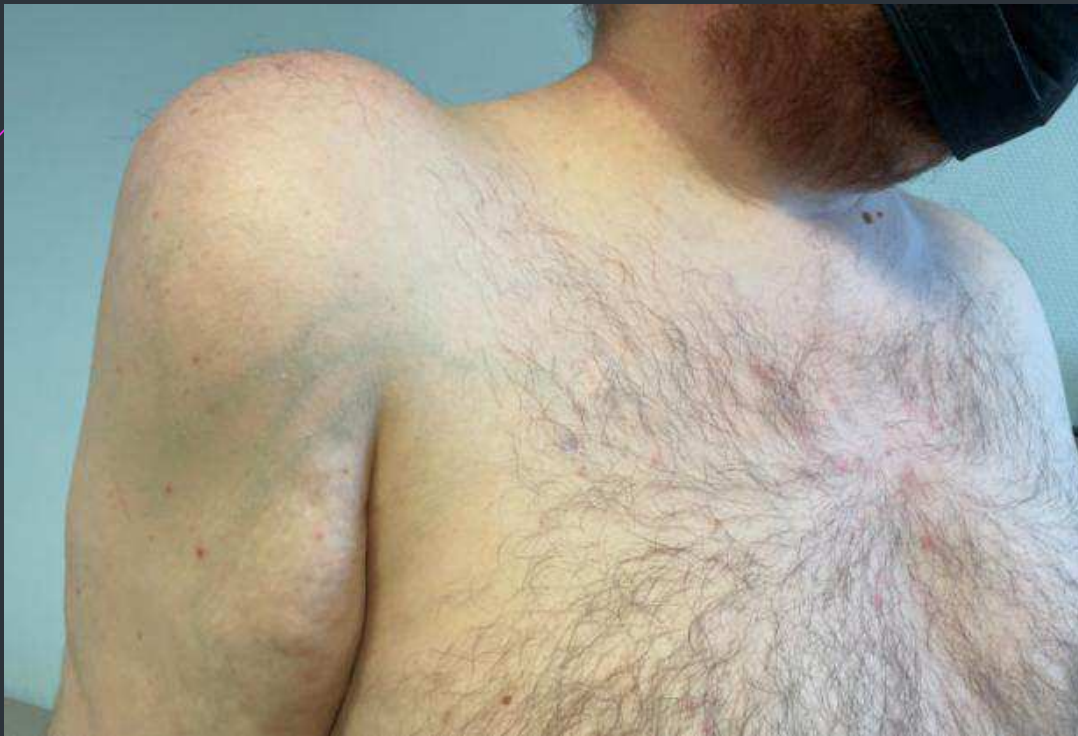

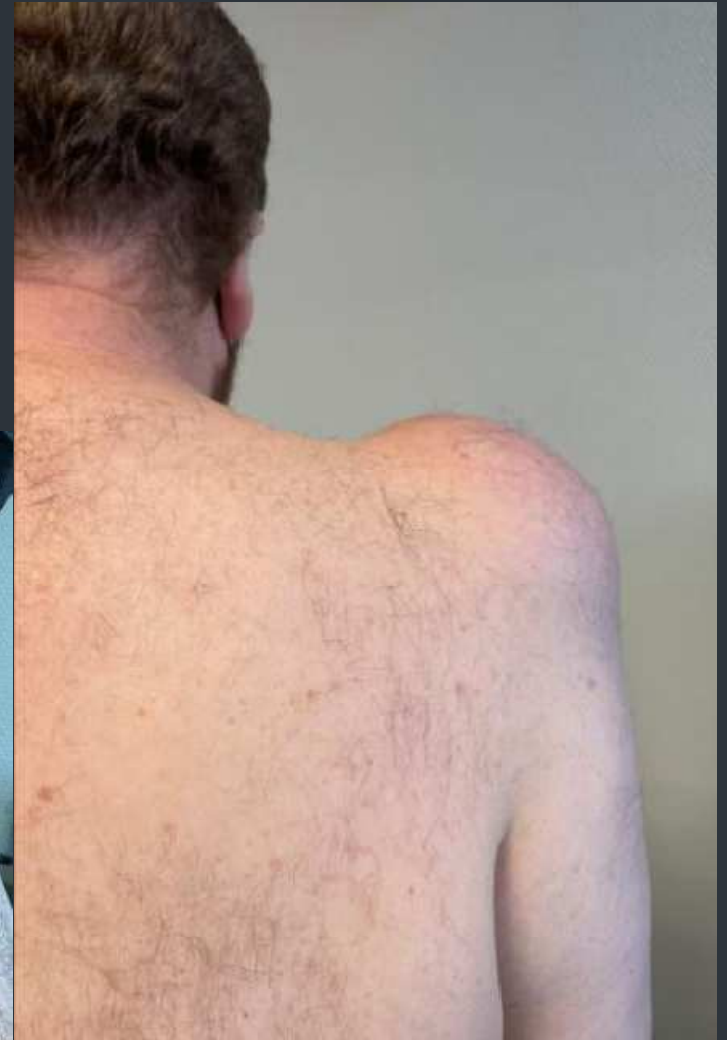

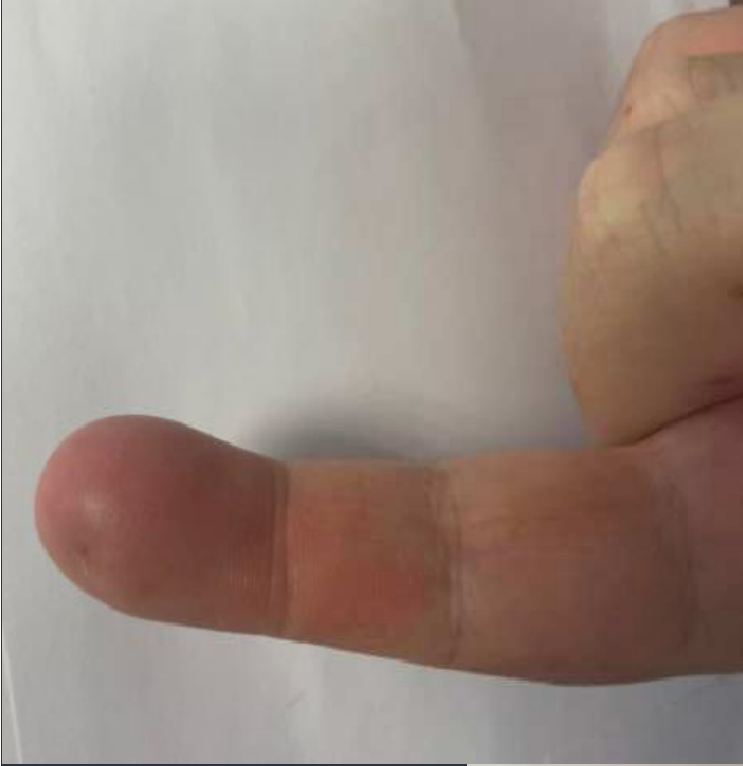

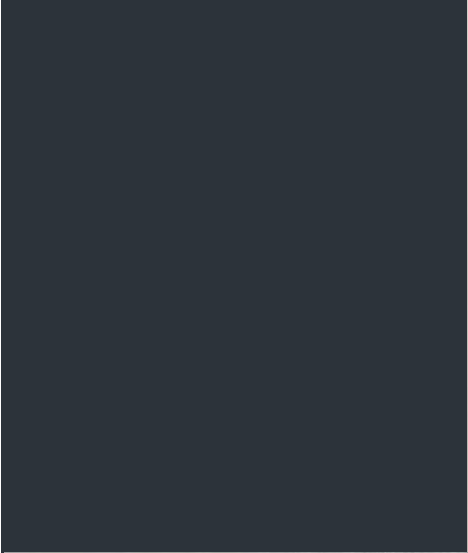

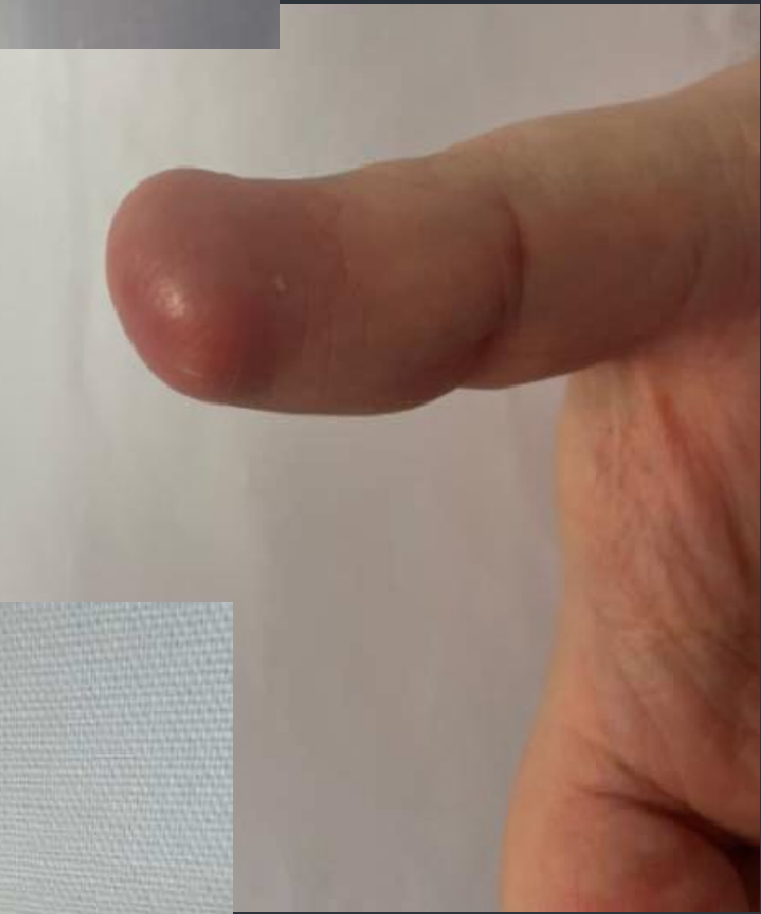

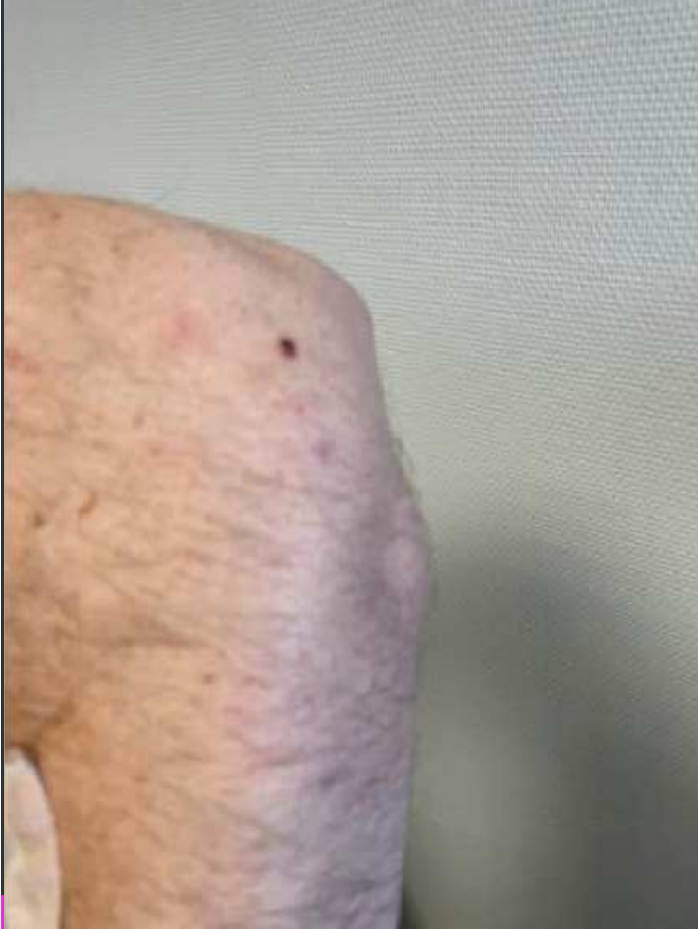

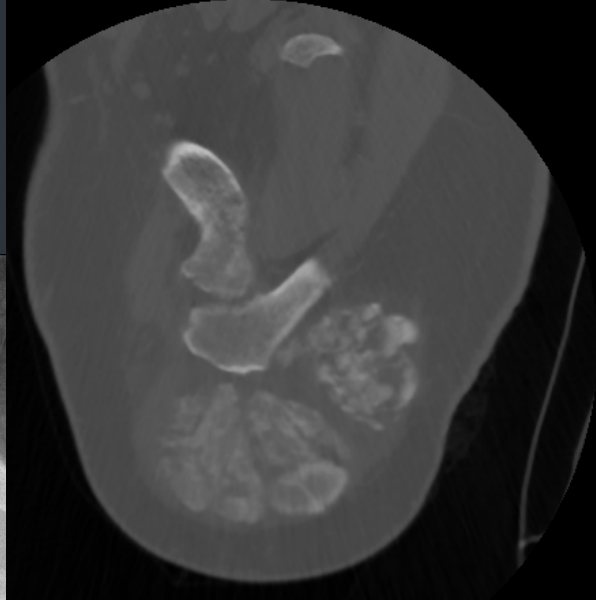

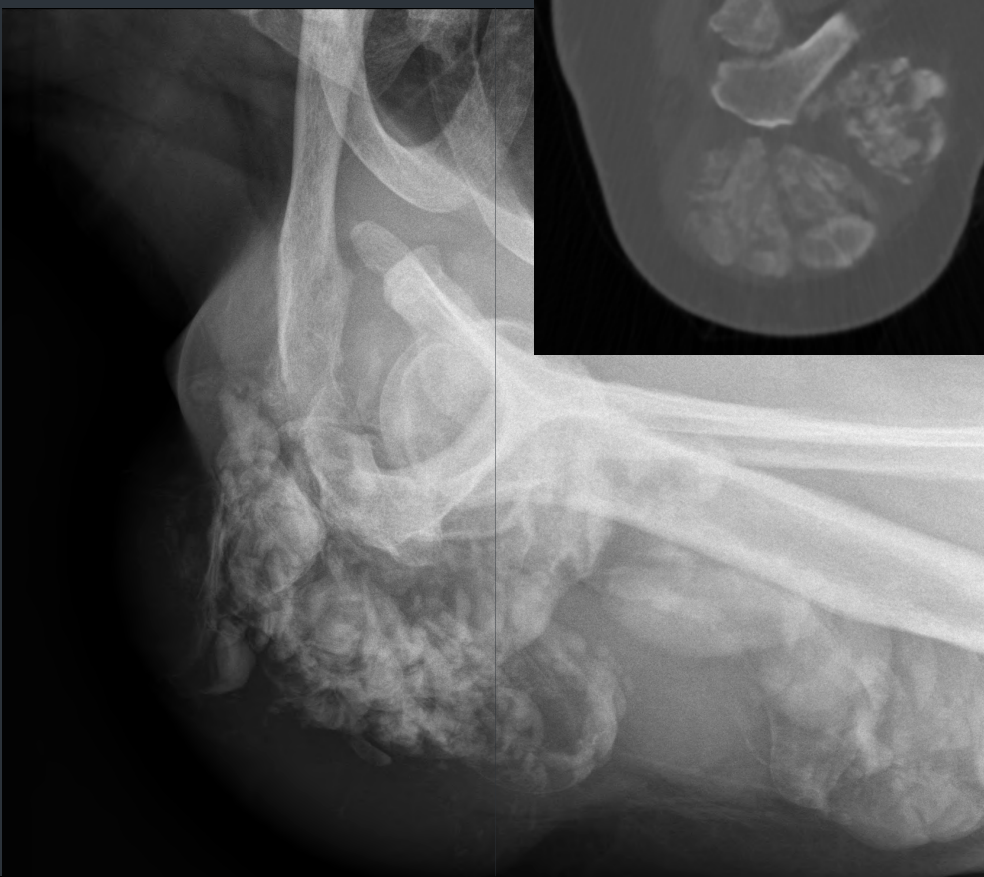

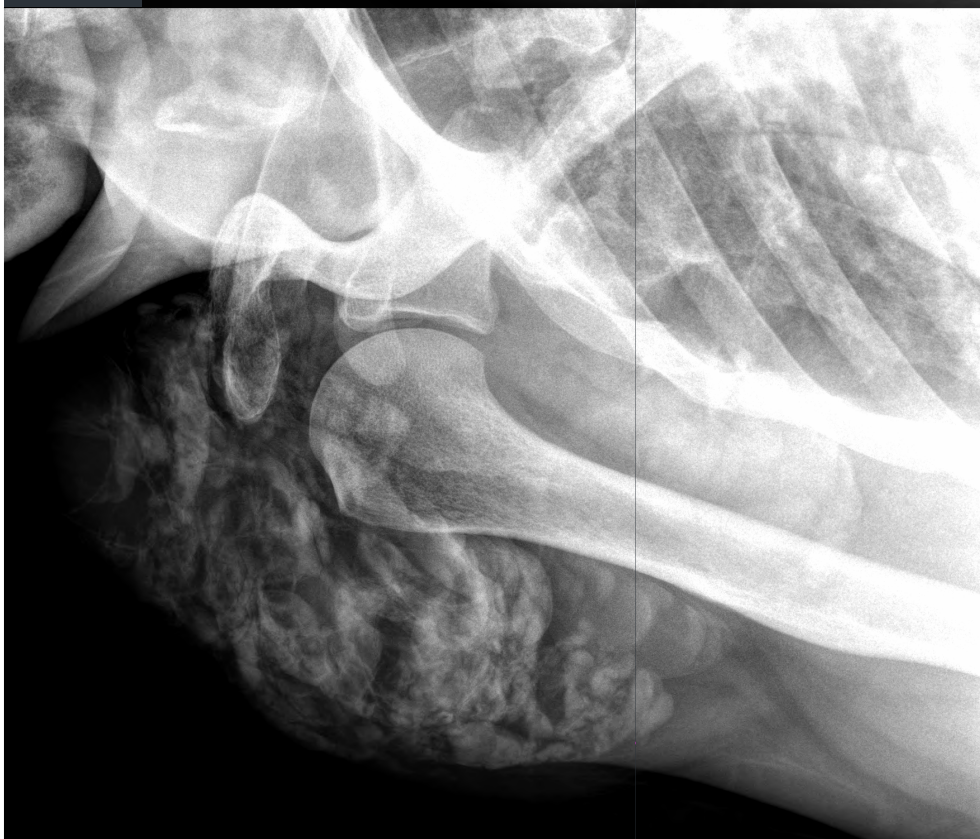

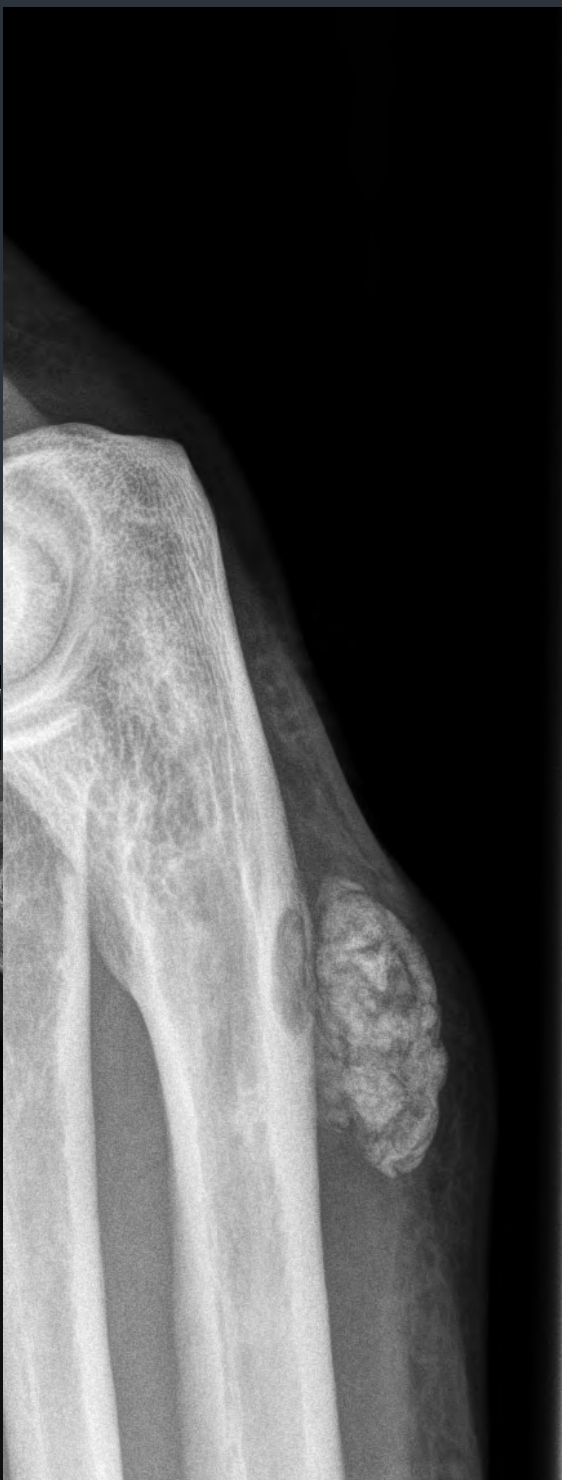

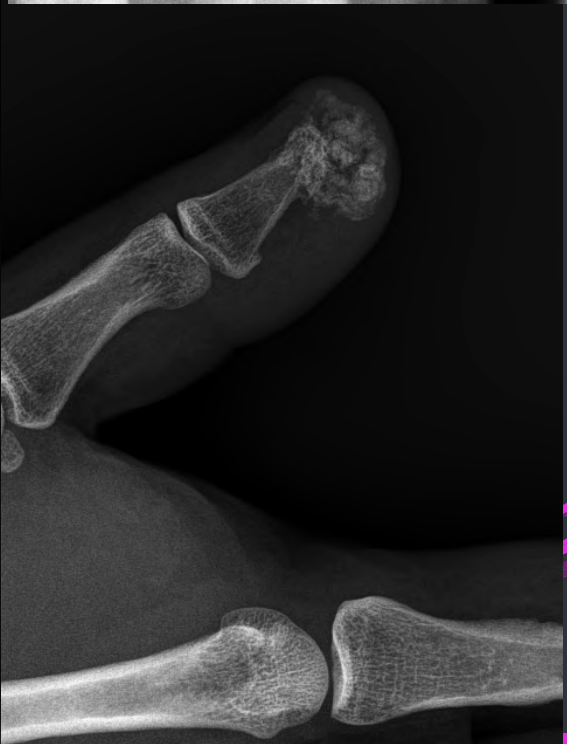

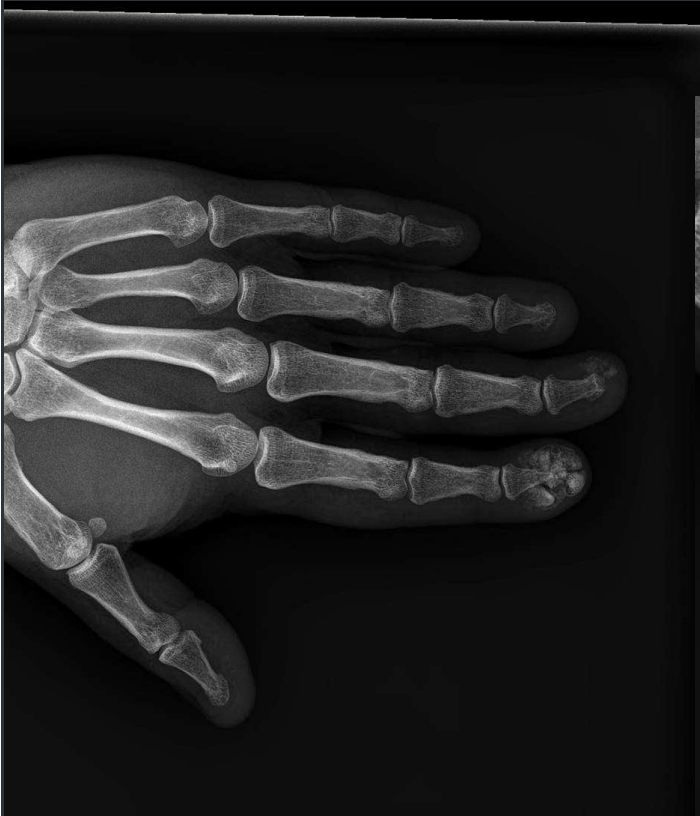

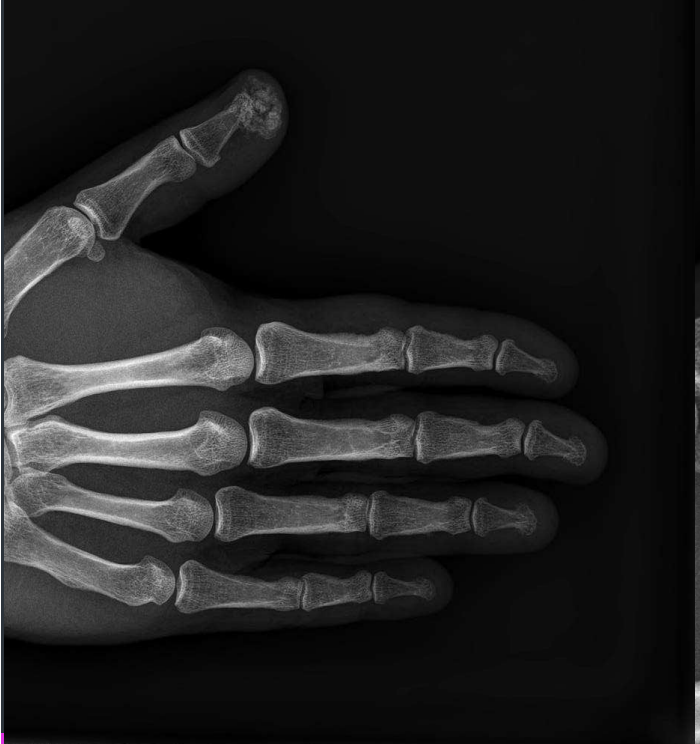

Propositions cas 8:

- A: Amylose à bêta 2 microglobuline des dialysés
- B: Chondromatose synoviale
- C: Calcinose d'un CREST syndrome (SSc forme cutanée limitée anti centromère)
- D: Calcinose à hydroxyapatite des dialysés
- E: Hématomes calcifiés multiples