Cas 8

- Grosse épaule chez patient de 37 ans
- Dialysé depuis 2 ans

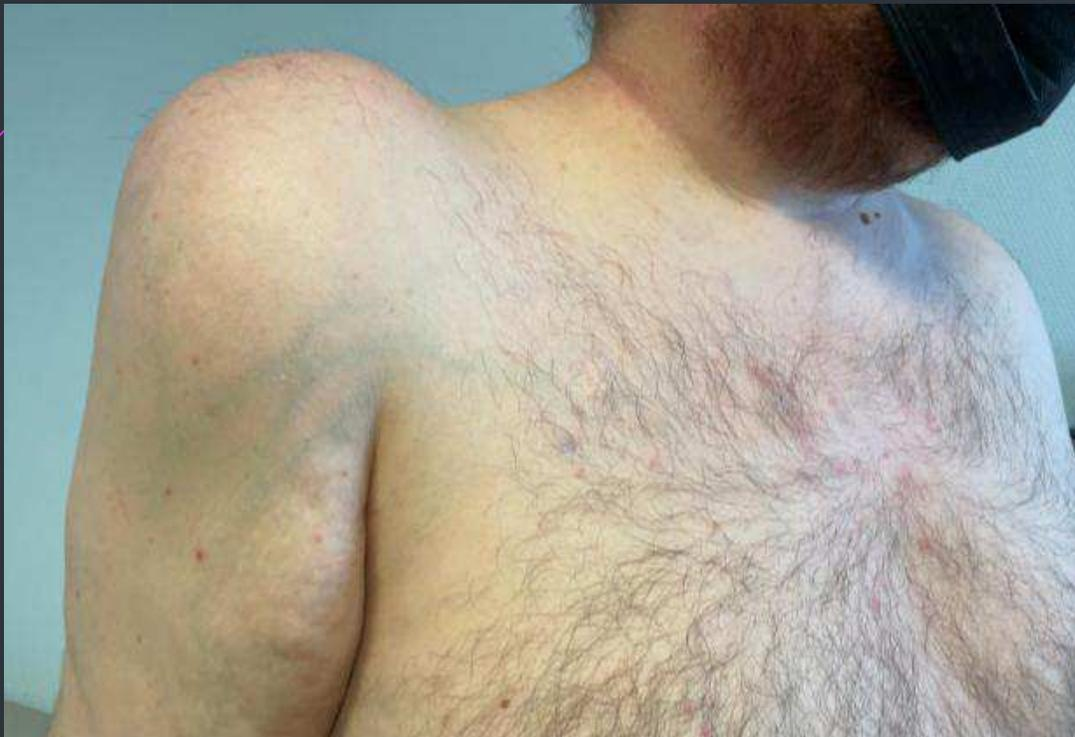

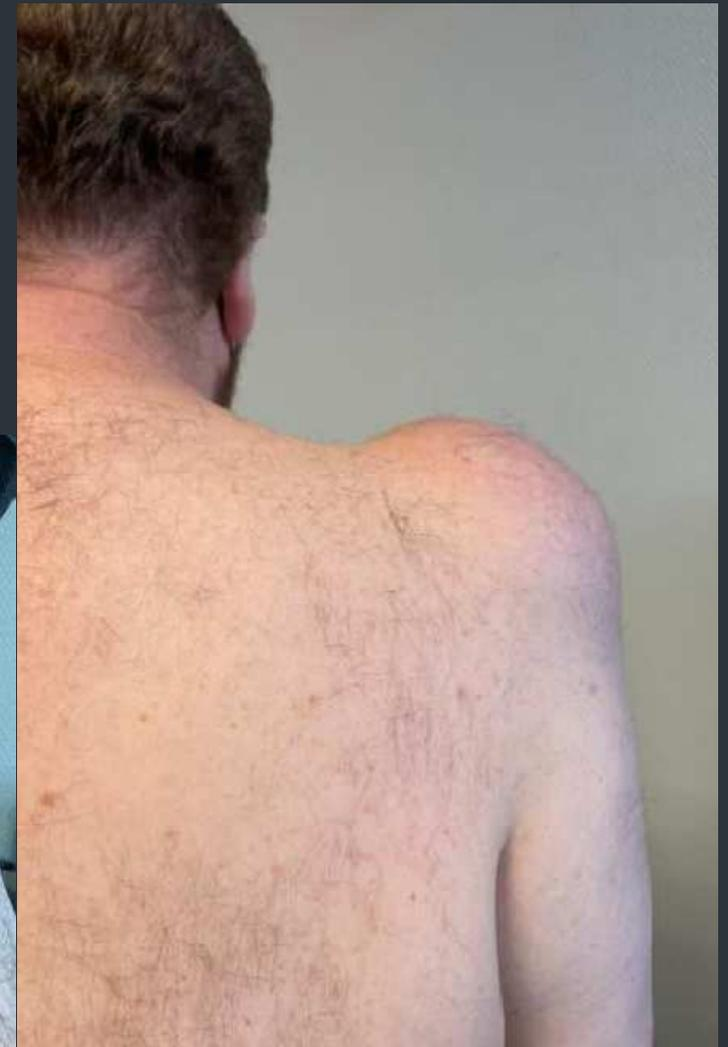

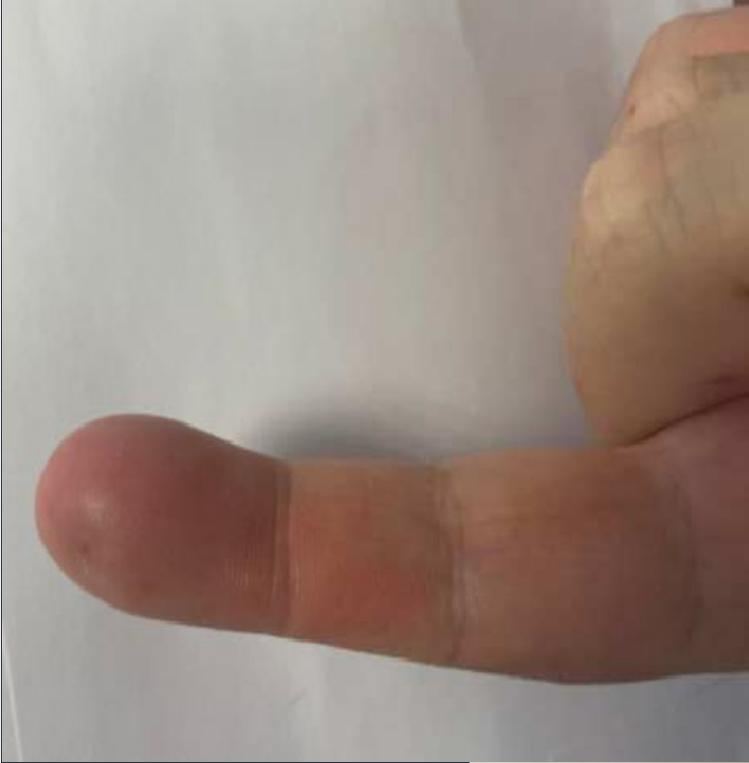

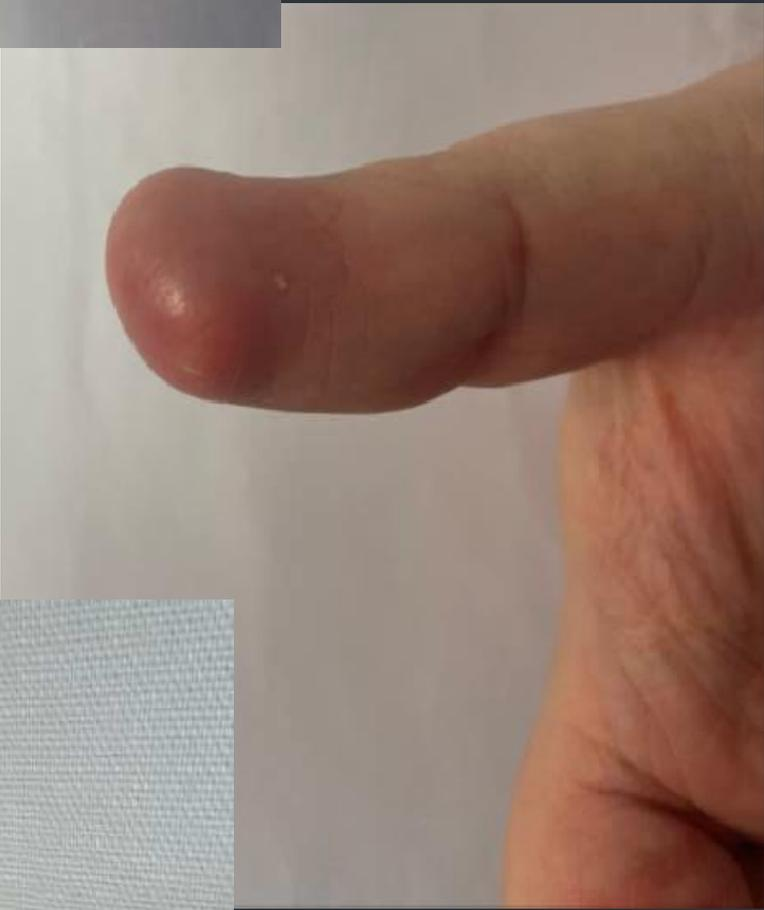

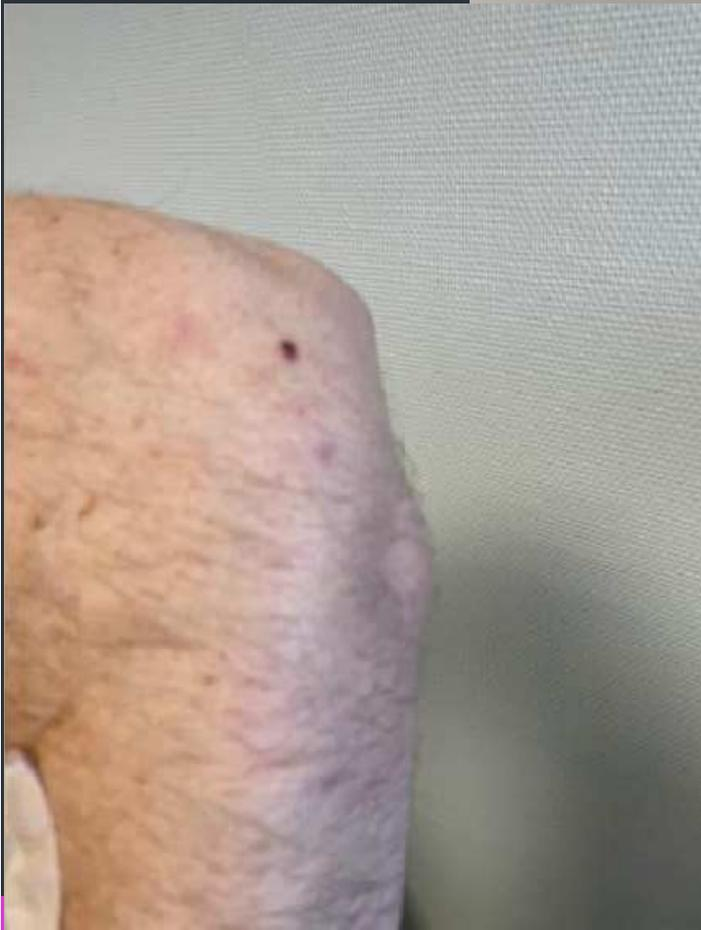

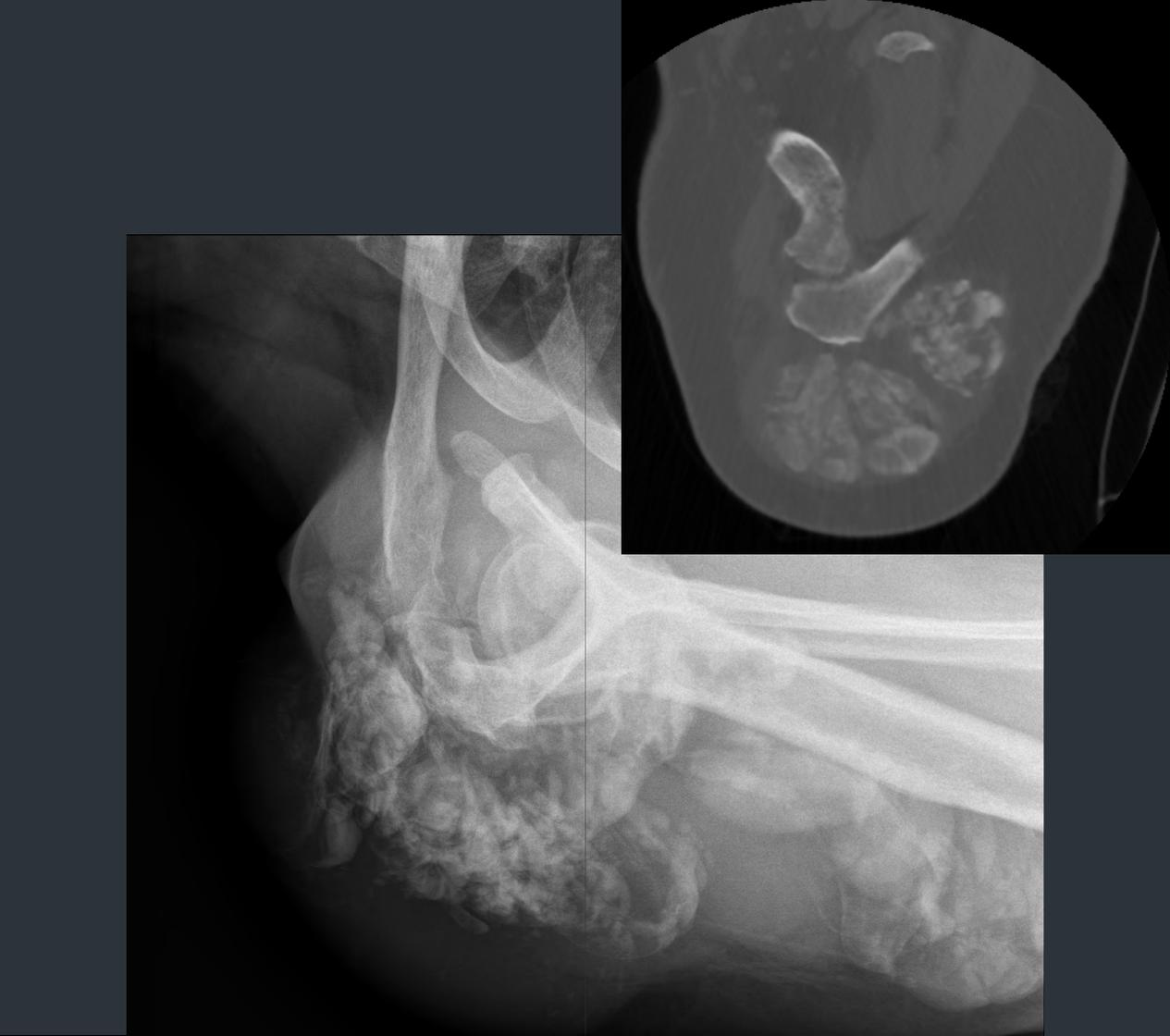

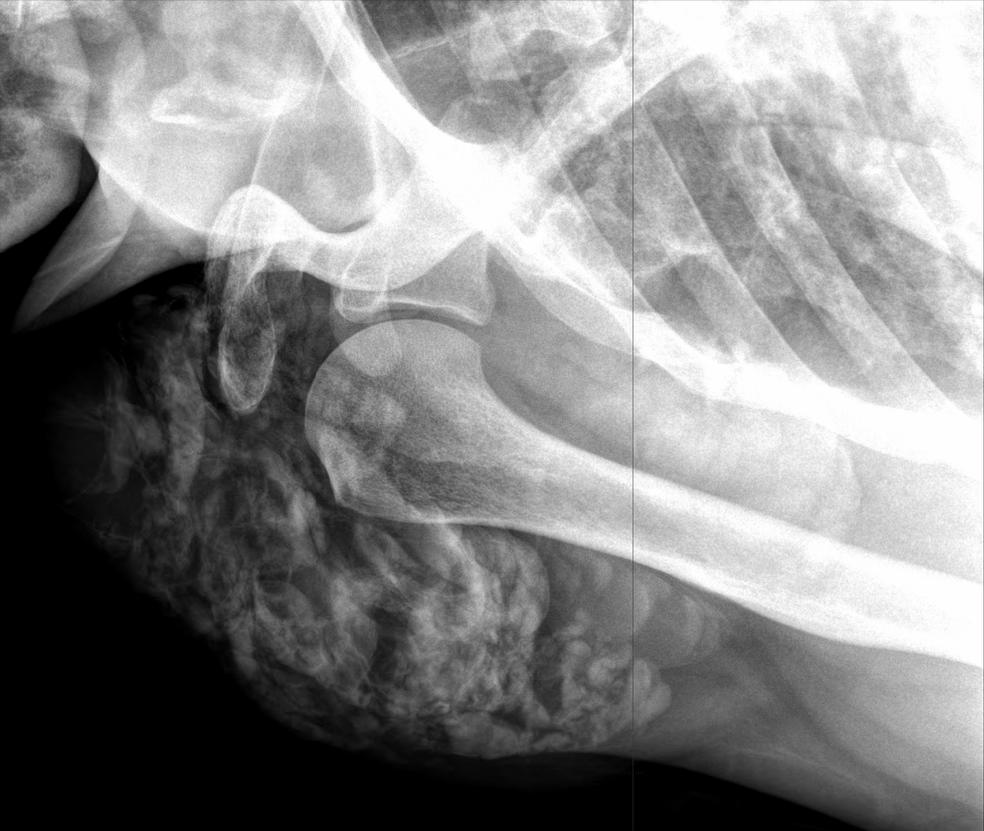

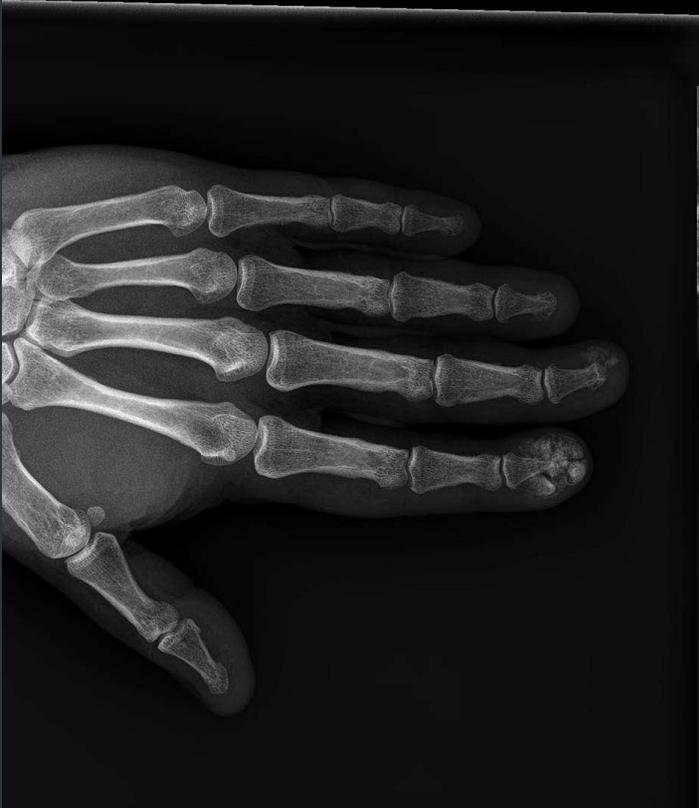

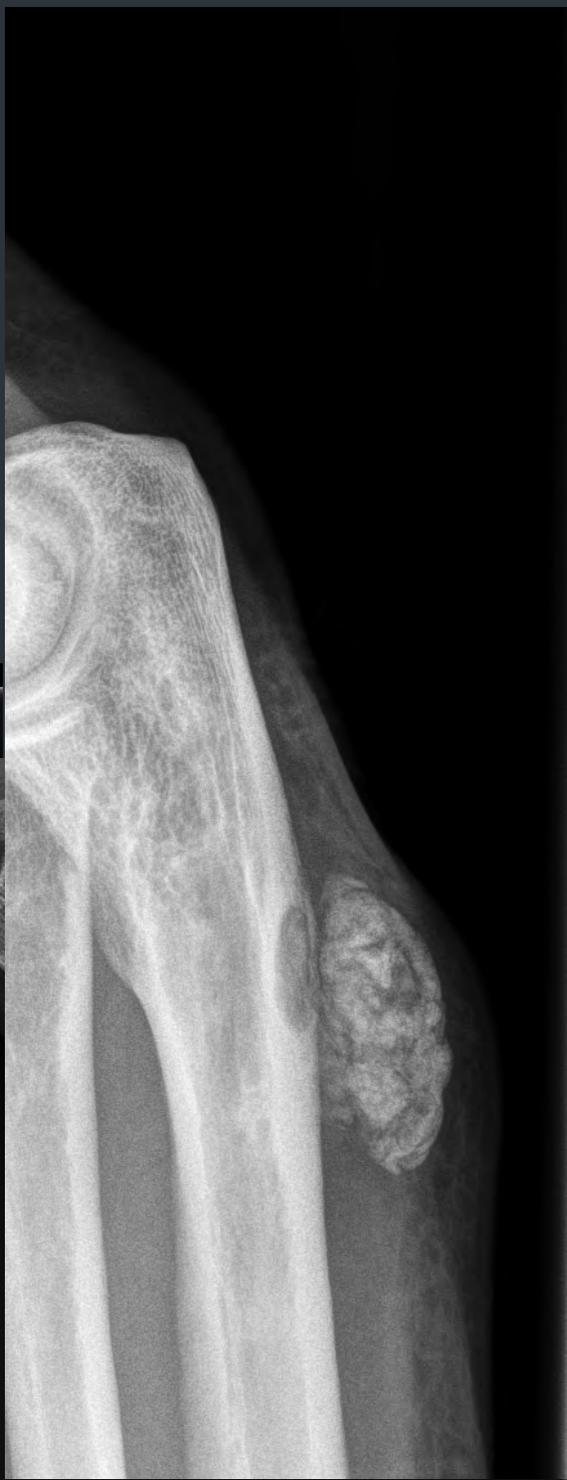

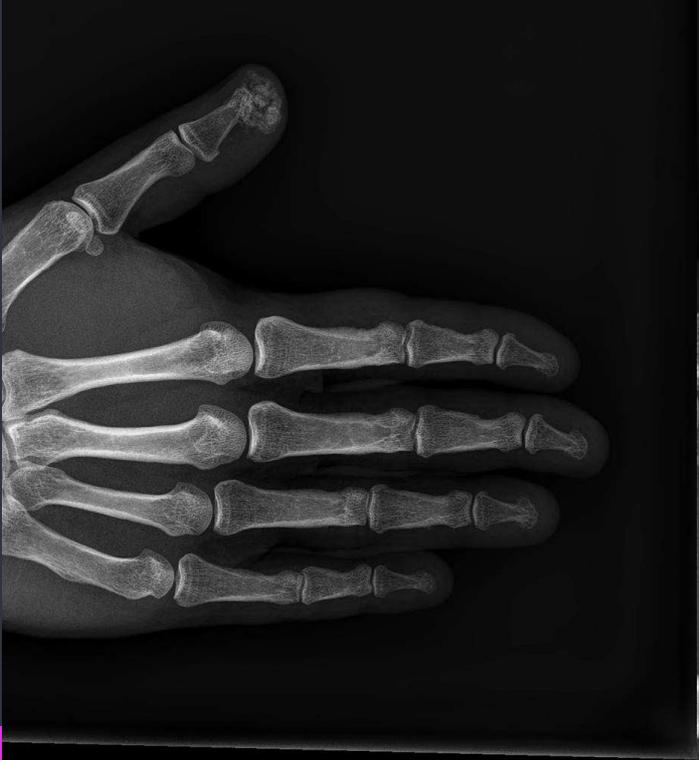

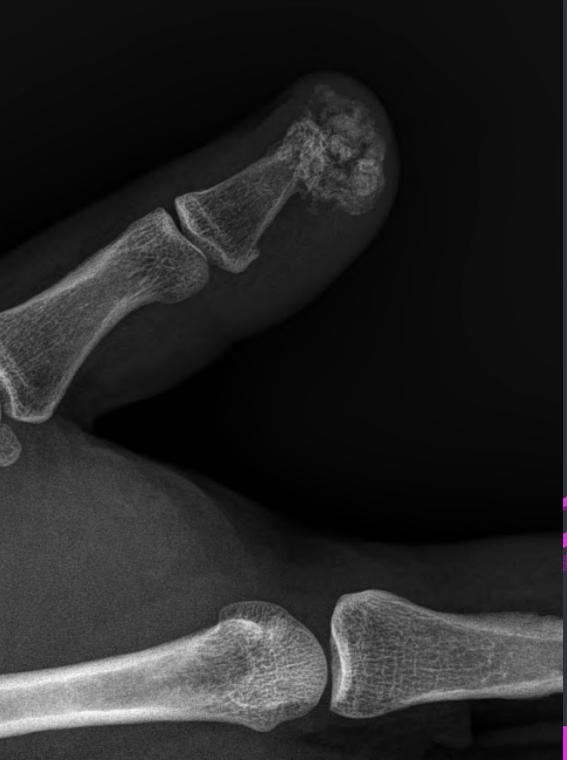

- 
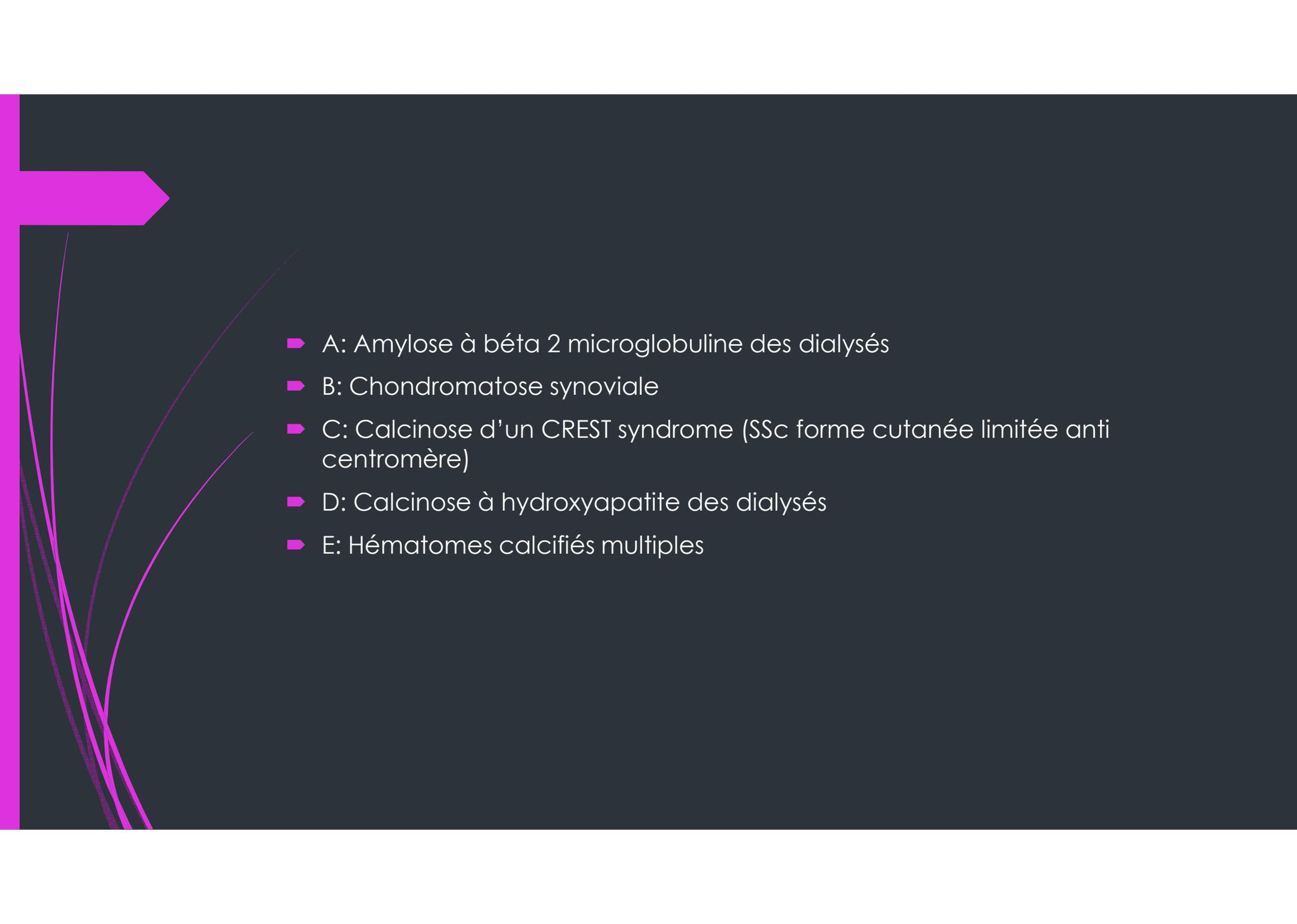

- A: Amylose à bêta 2 microglobuline des dialysés
 - B: Chondromatose synoviale
 - C: Calcinose d'un CREST syndrome (SSc forme cutanée limitée anti centromère)
 - D: Calcinose à hydroxyapatite des dialysés
 - E: Hématomes calcifiés multiples

- 
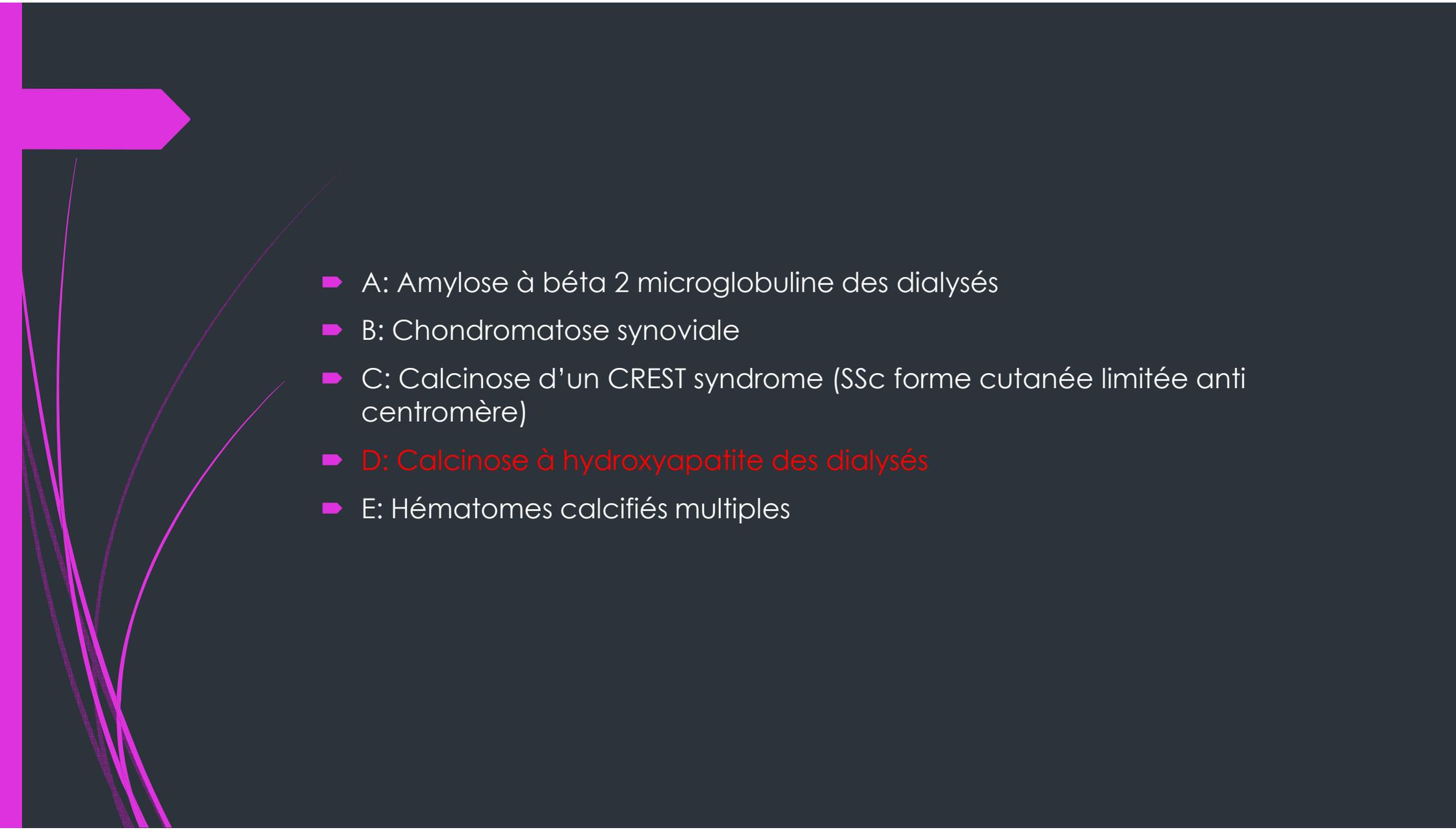

- A: Amylose à bêta 2 microglobuline des dialysés
 - B: Chondromatose synoviale
 - C: Calcinose d'un CREST syndrome (SSc forme cutanée limitée anti centromère)
 - D: Calcinose à hydroxyapatite des dialysés
 - E: Hématomes calcifiés multiples