## Cas 9

- ▶ patiente Française de 72 ans.
- ▶ PR ancienne suivie depuis 7 ans en Espagne pour une PR sous ADALIMUMAB.
- ▶ NOIAA il y a 18 mois suivie à Rothschild : Horton sous PREDNISONNE
- ▶ Depuis Décembre 2021 : « pas bien », dysphagie, douleur ou mal être diffus, céphalées
- ▶ CRP 50 mg/l, neutropénie minime à 1,5 G/l, lympho à 1 G/l, plaquettes 75 G/l voire moins, HB 12 g/dl, transa normal, et TP normal mais gGT x6
- ▶ VO à la FOGD



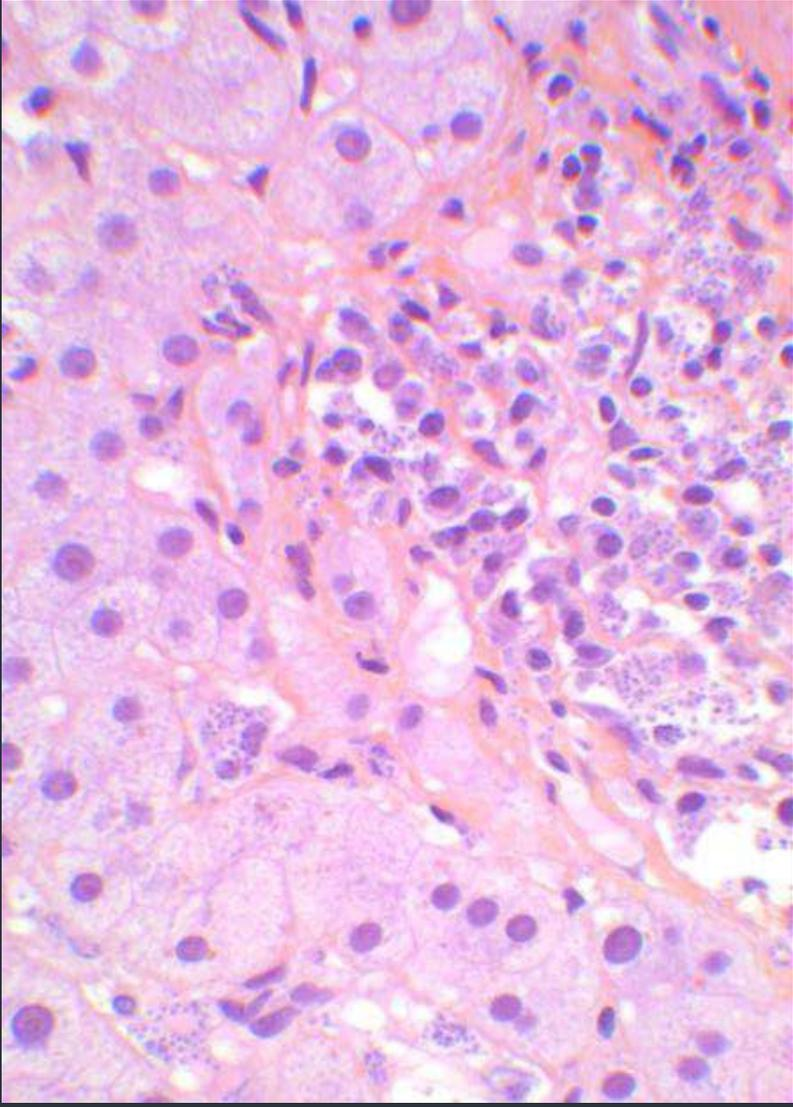

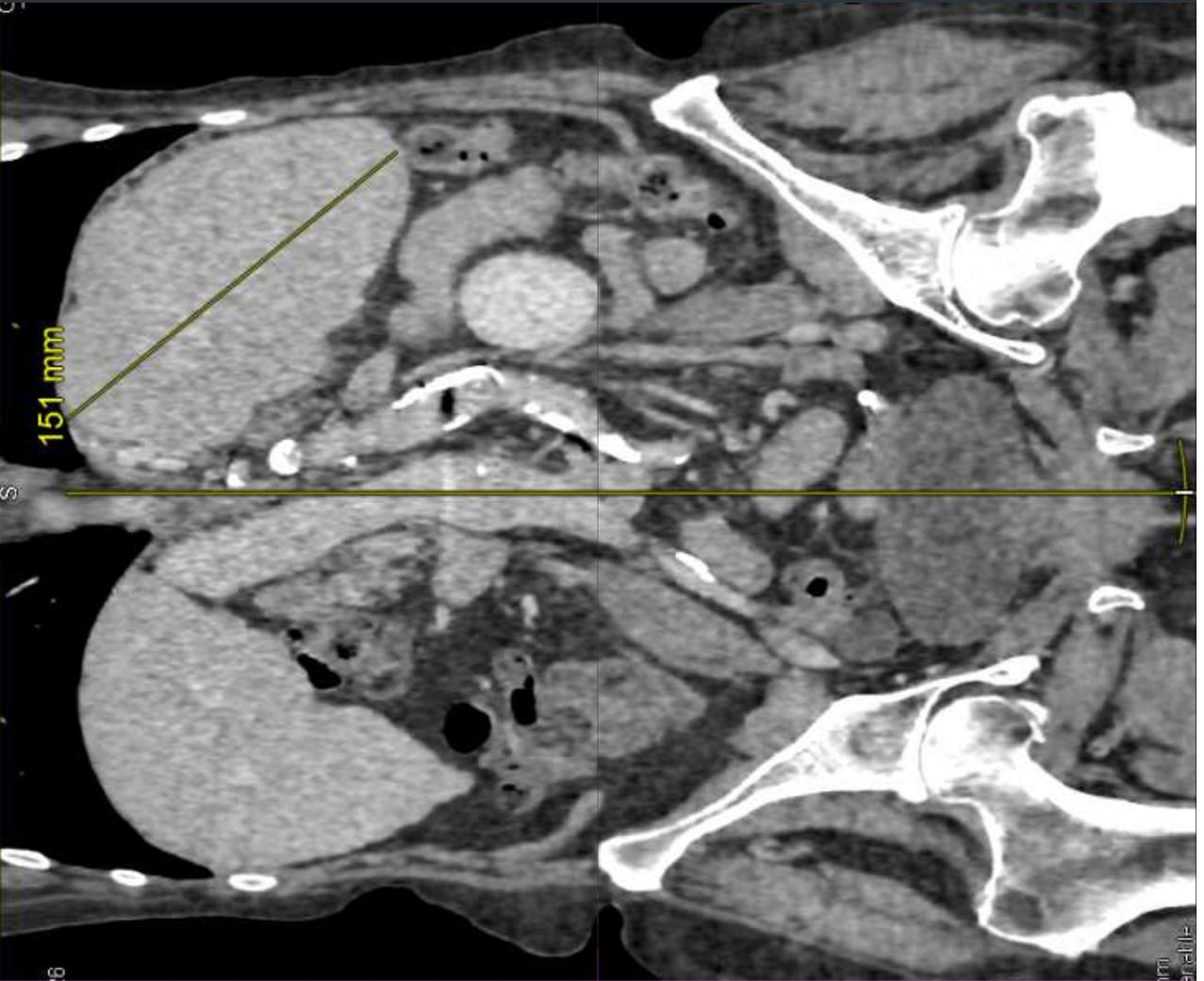

## Propositions cas 9:

- A: Lymphome induit par le methotrexate
- B: Histoplasmosse
- C: Leucémie à LGL (pseudo felty)
- D: Syndrome de Felty
- E: Leishmaniose