## Cas 10

- ▶ Homme 27 ans
- ▶ Douleurs persistantes, quotidiennes.
- ▶ Myalgies et arthralgies sans fièvre.



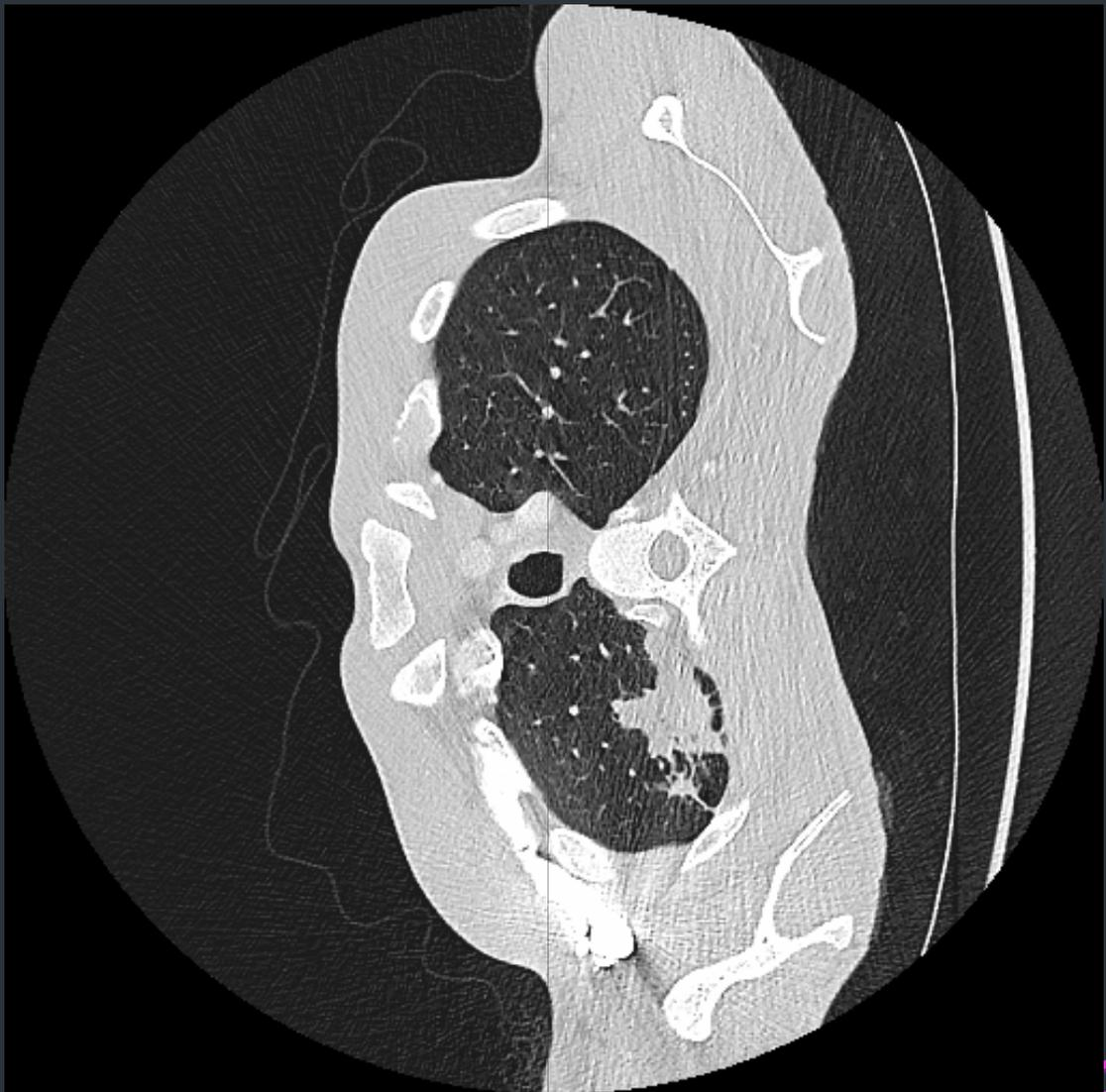

# Cas 10





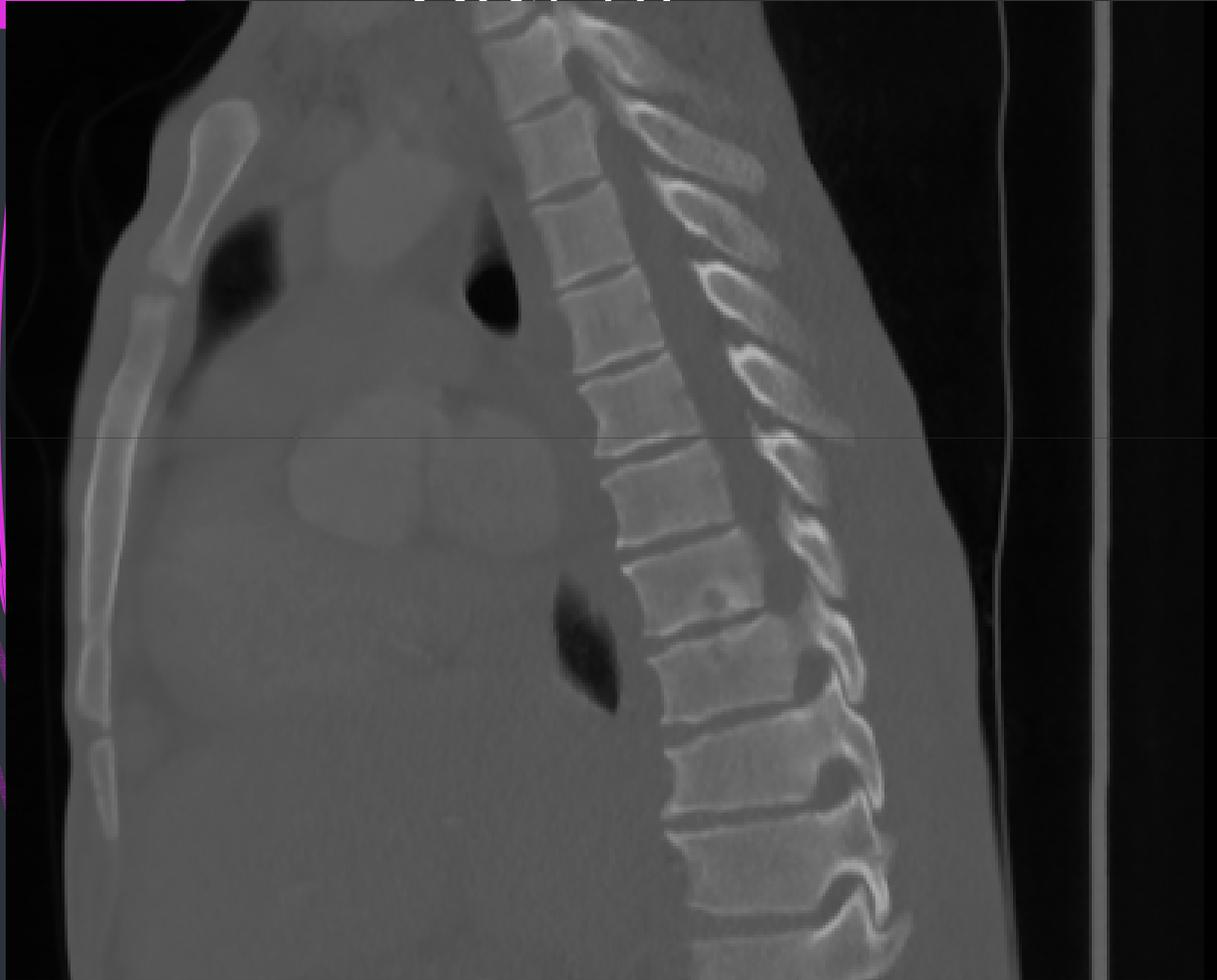

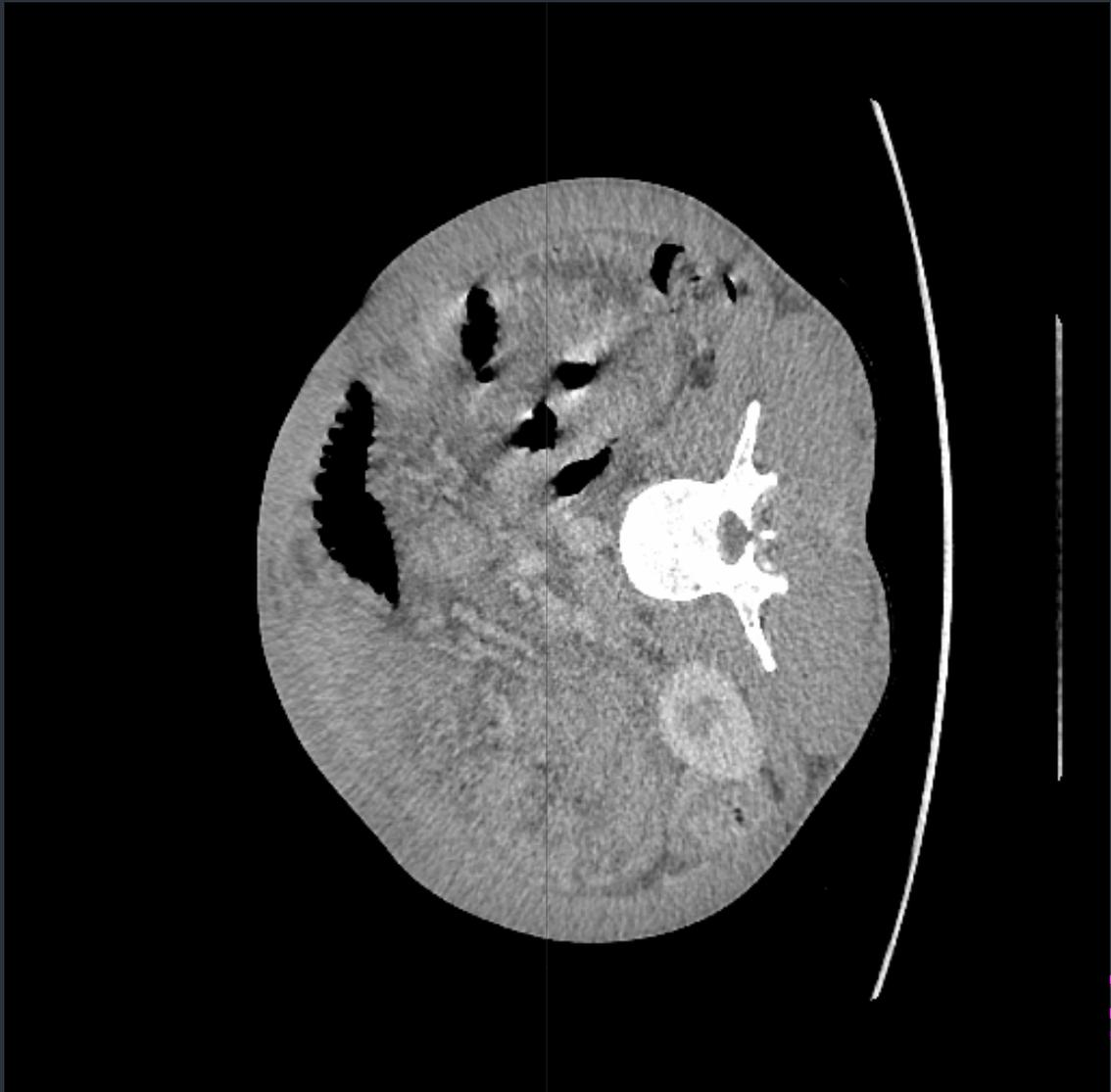

- 
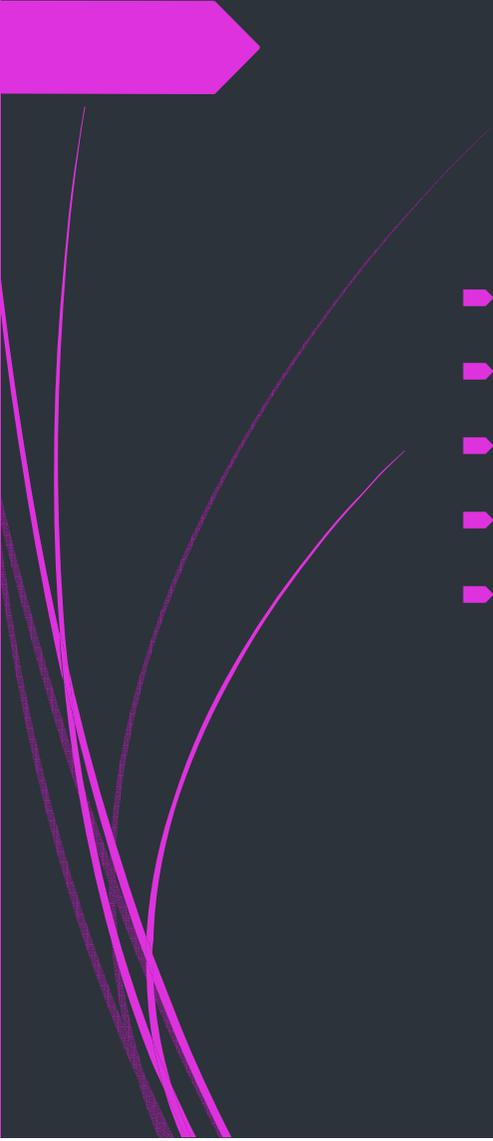

- A: Granulomatose avec poly-angéite (Wegener)
  - B: Spondylodiscite à pneumocoque
  - C: Métastase osseuse d'un cancer pulmonaire
  - D: Tuberculose
  - E: Lymphome

- 
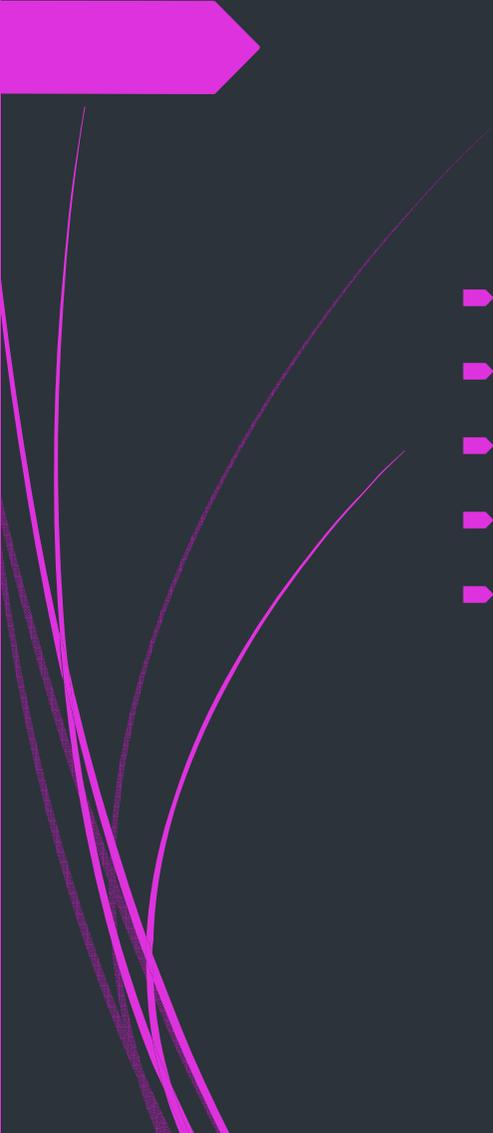

- A: Granulomatose avec poly-angéite (Wegener)
  - B: Spondylodiscite à pneumocoque
  - C: Métastase osseuse d'un cancer pulmonaire
  - D: Tuberculose
  - E: Lymphome