

SRO de Saint Brieuc

Septembre 2021

Le Quizz



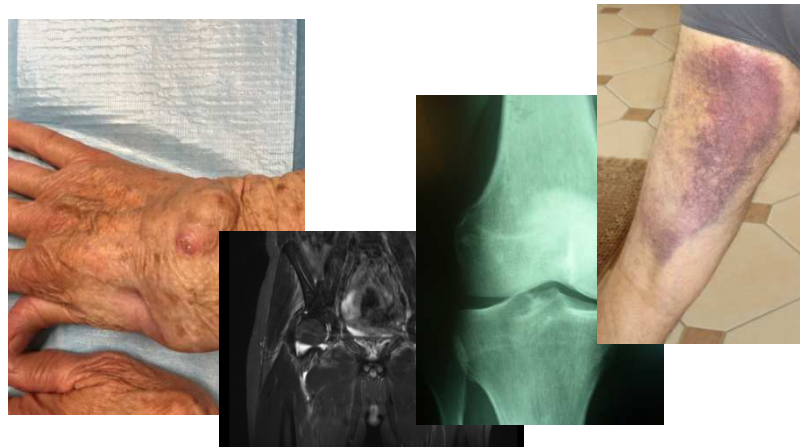

Thierry Marhadour, Baptiste Quere, Sandrine Jousse-Joulin, Alain Saraux

Cas clinique 1

- Homme 30 ans
- Douleur sternale en avril



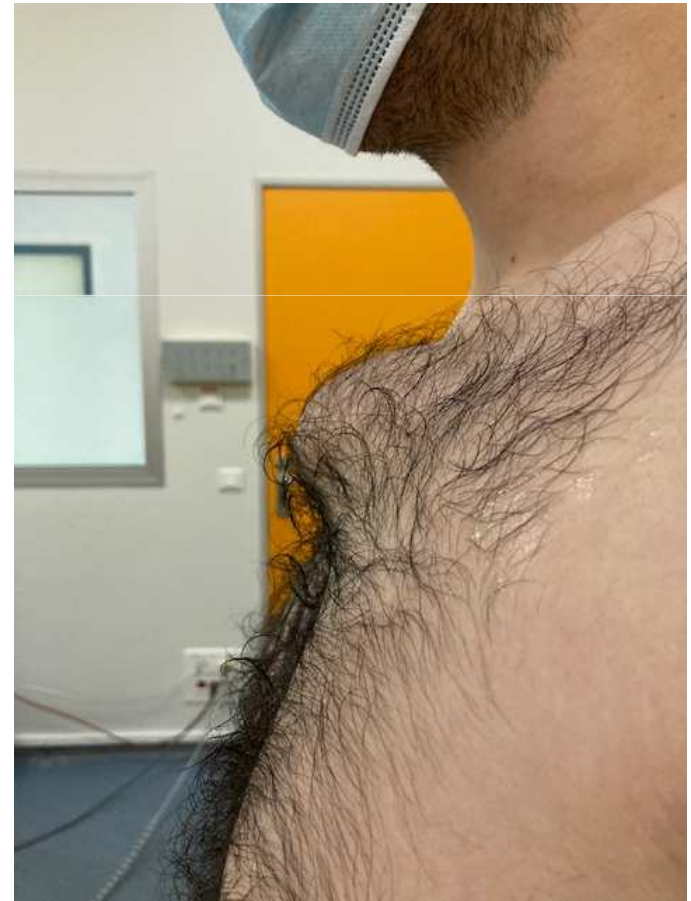

Evolution clinique rapide : Juin / Juillet

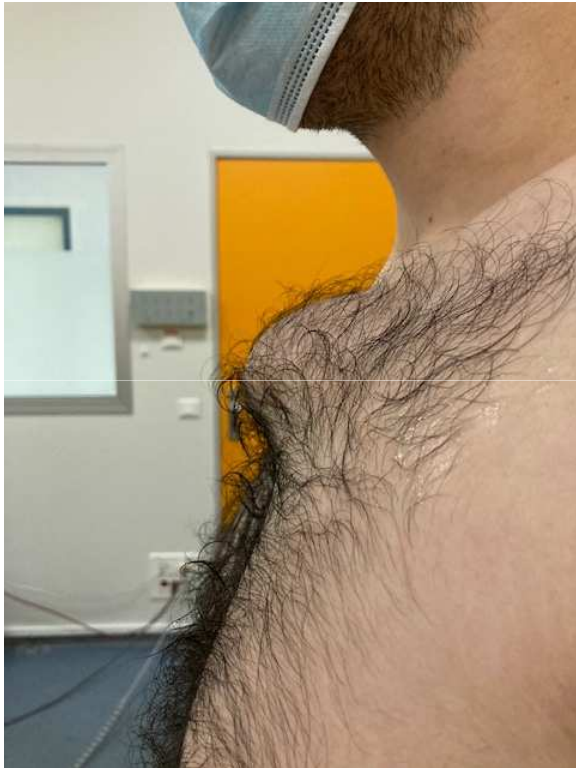

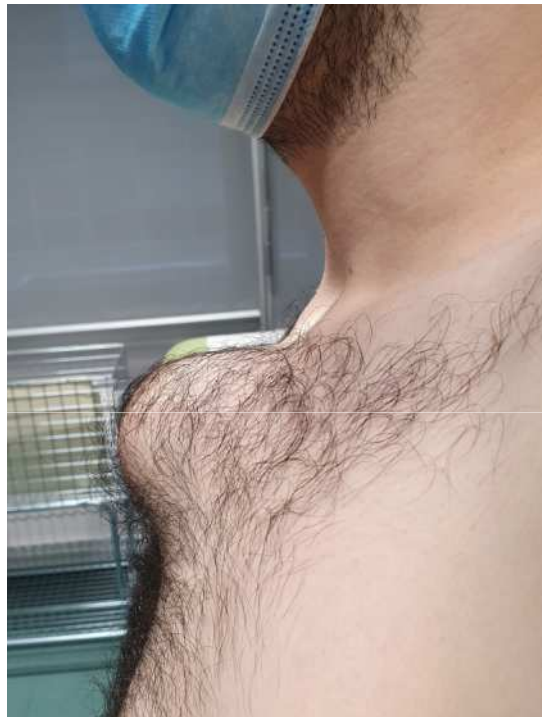

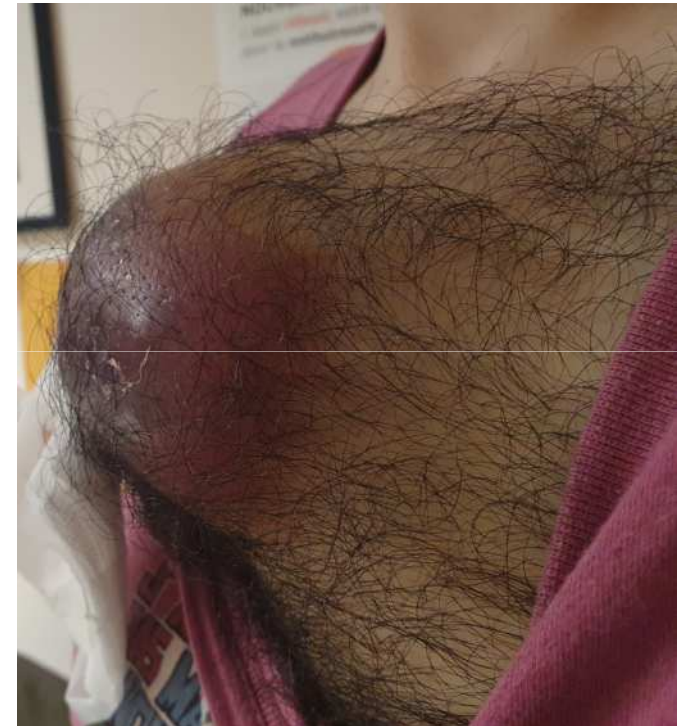

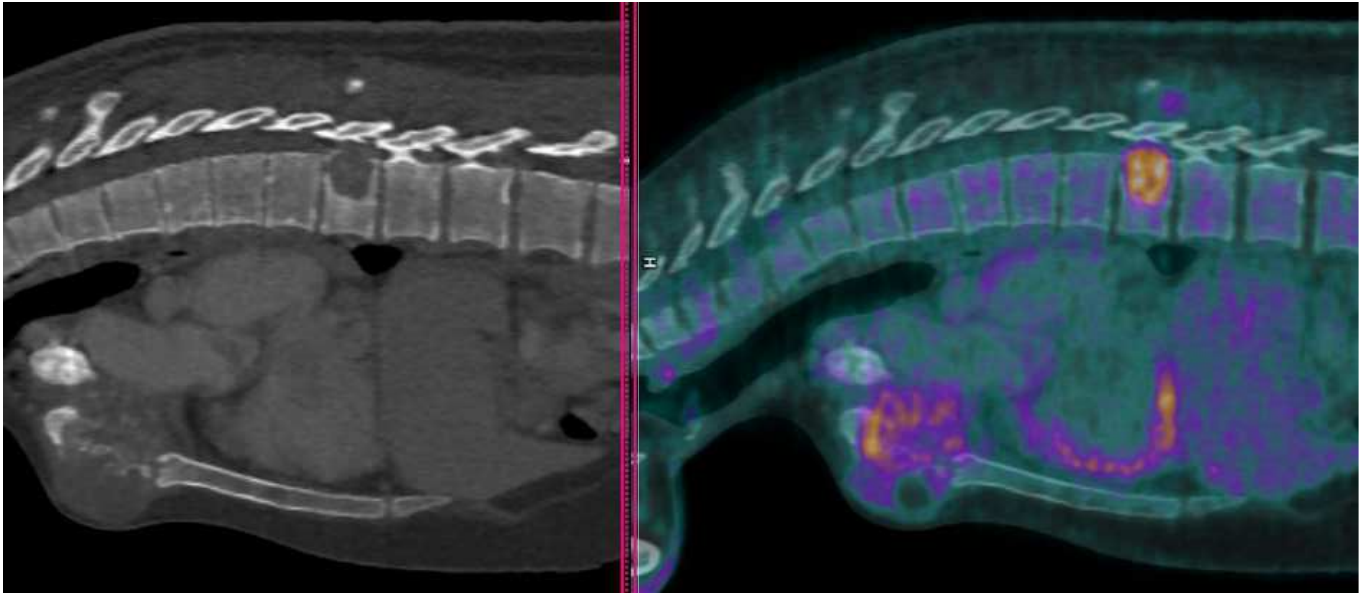

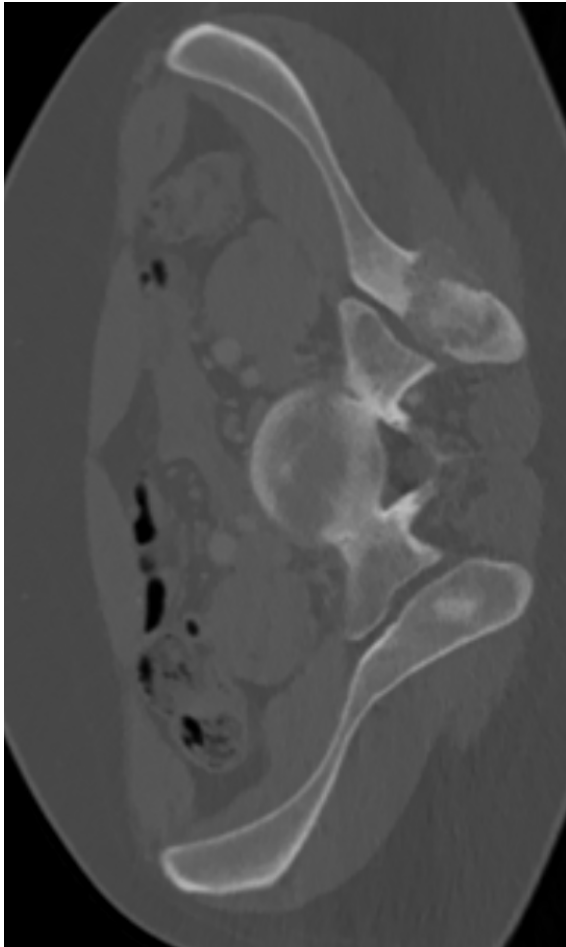

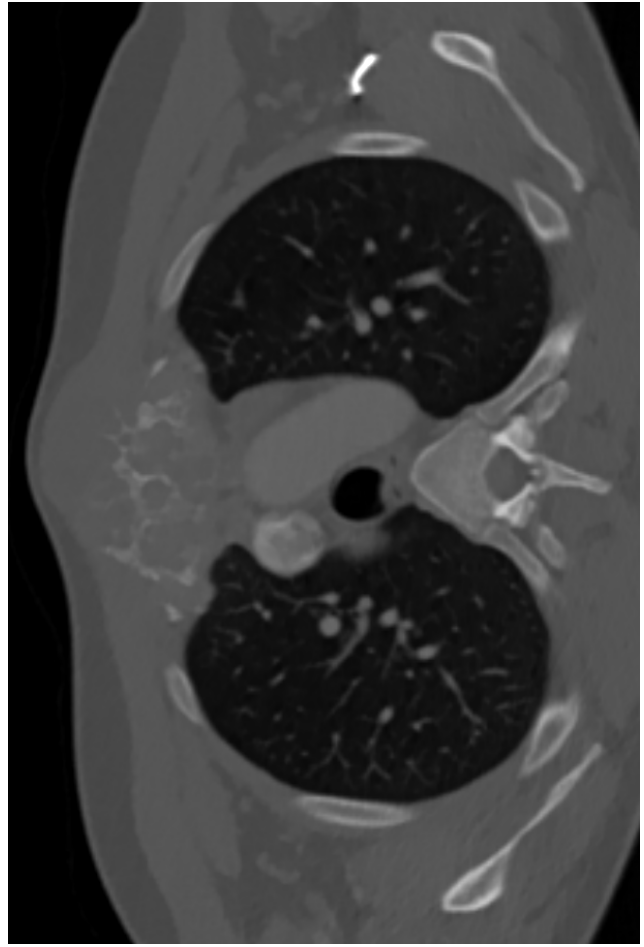

Cas clinique 1

- Métastase de cancer du poumon
- Angiomatose bacillaire
- Angiome
- Maladie de Gorham-Stout
- Lymphome

Juillet 2021 : initiation inhibiteur mTor (Everolimus)

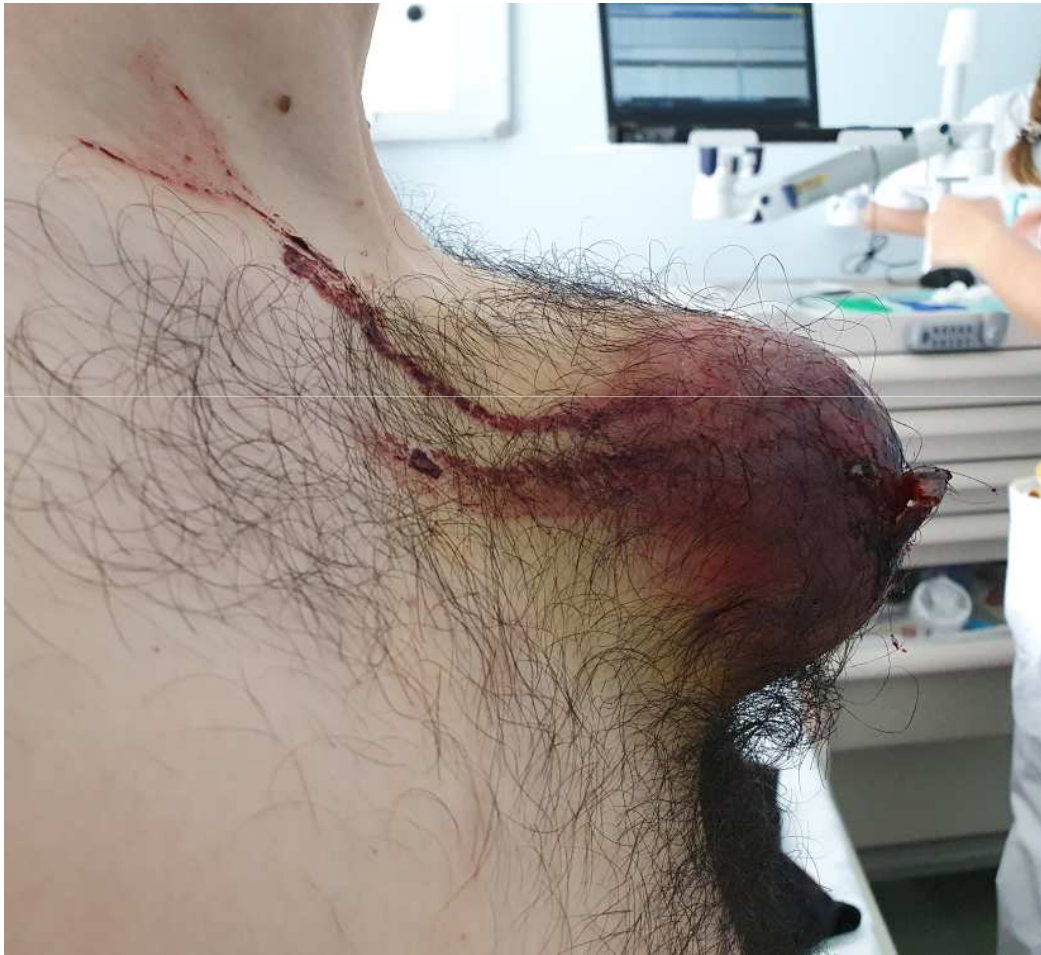

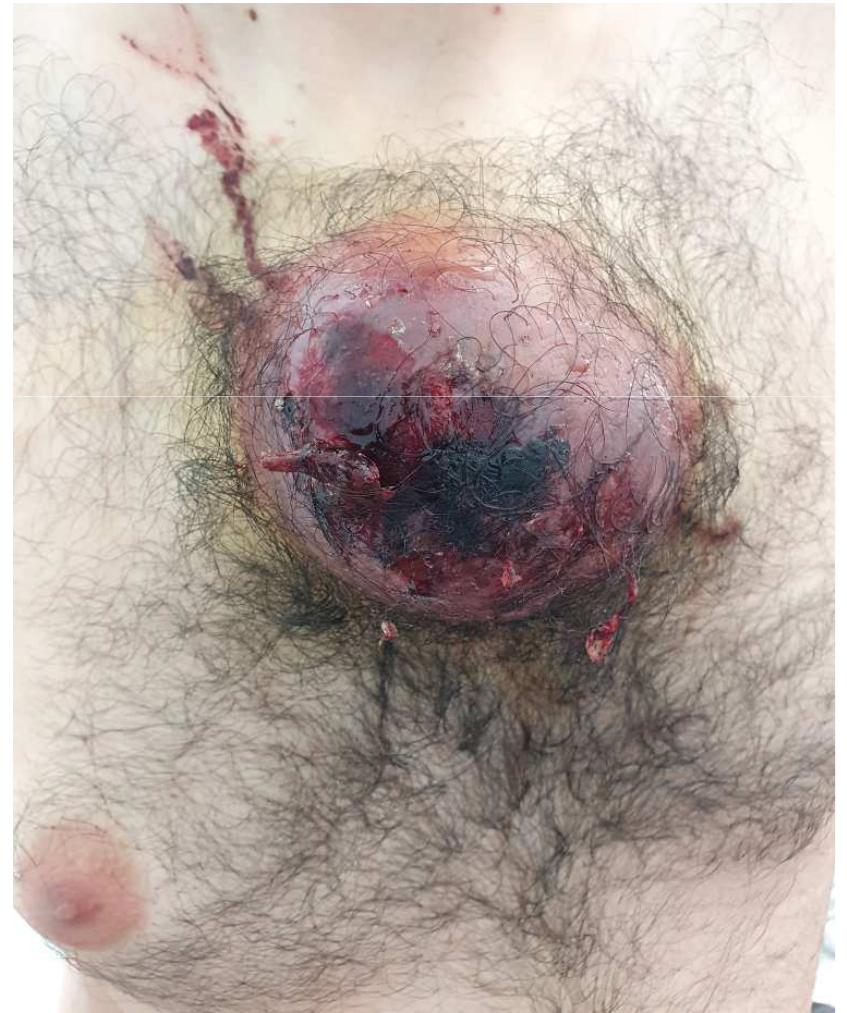

Août 2021 : après 1 mois de
traitement

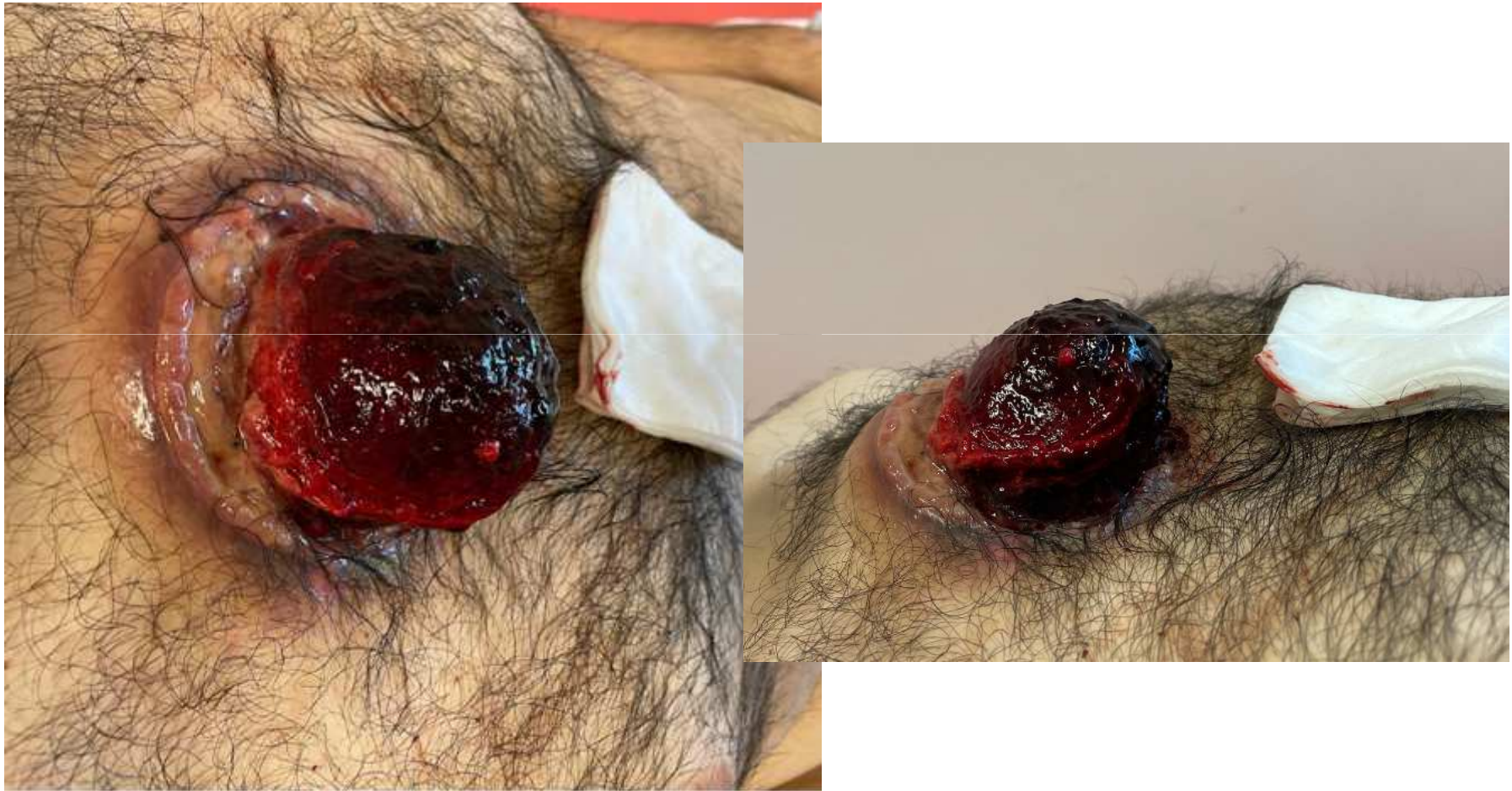

Cas clinique 2

- Femme 60 ans fumeuse
- Douleur inflammatoire cervicale
- Sa sœur est HLA B27
- IRM sacroiliaque normale





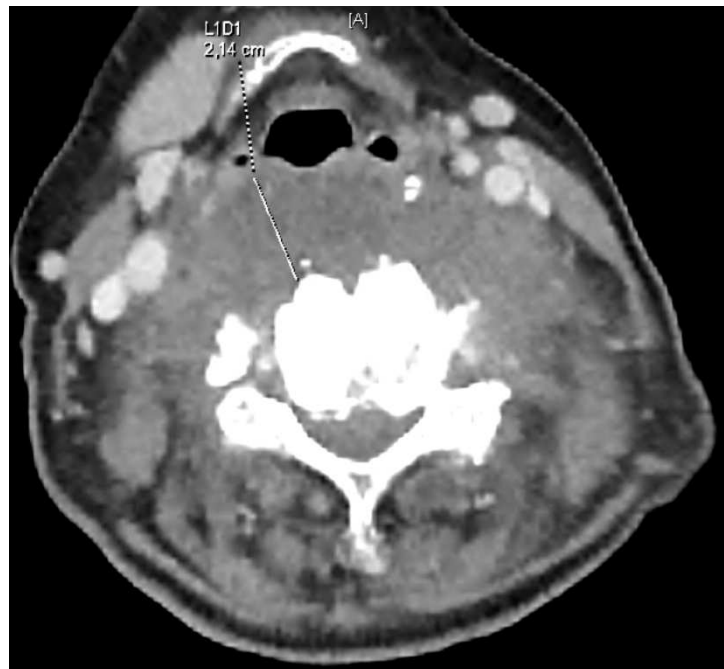

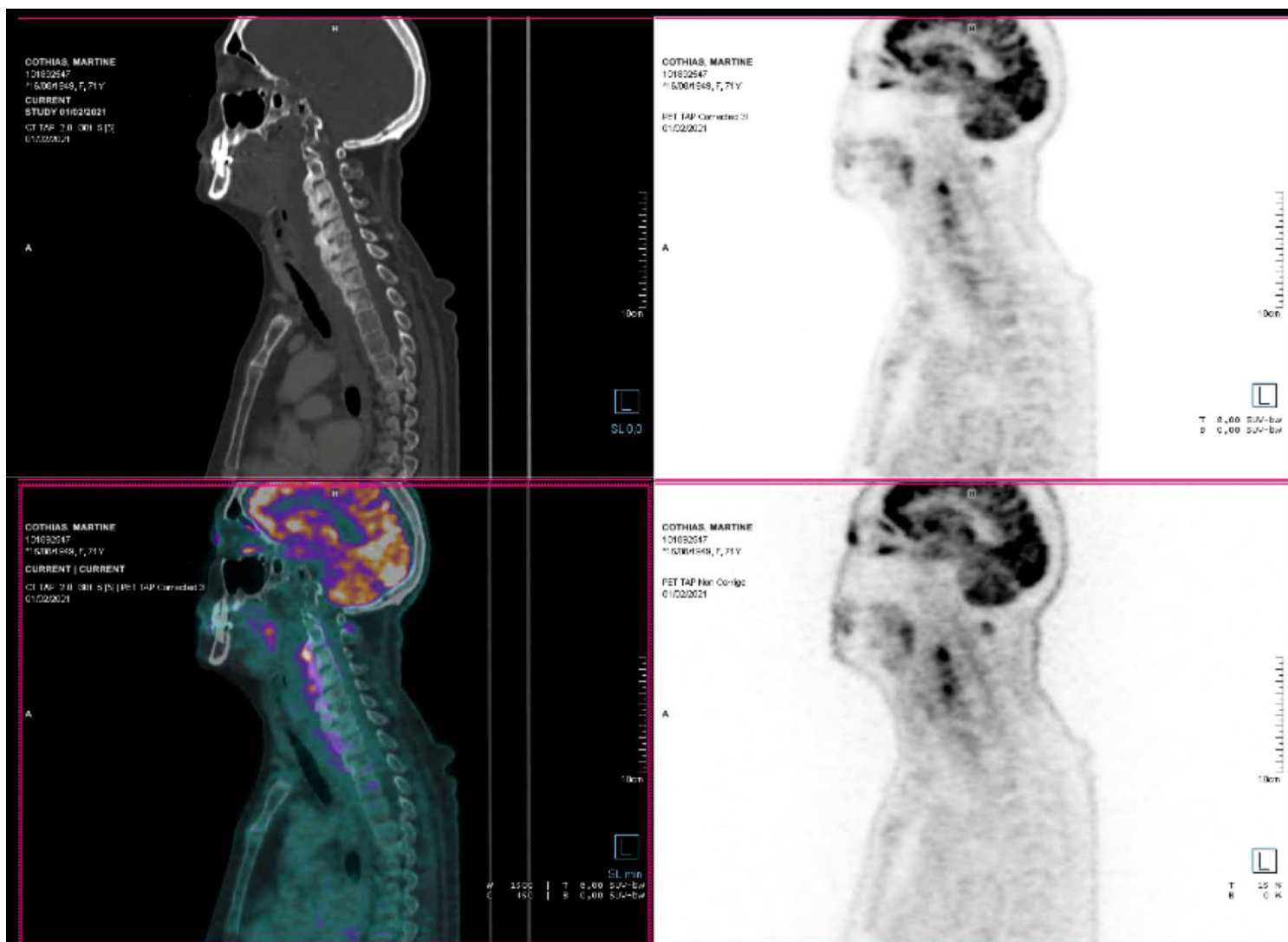

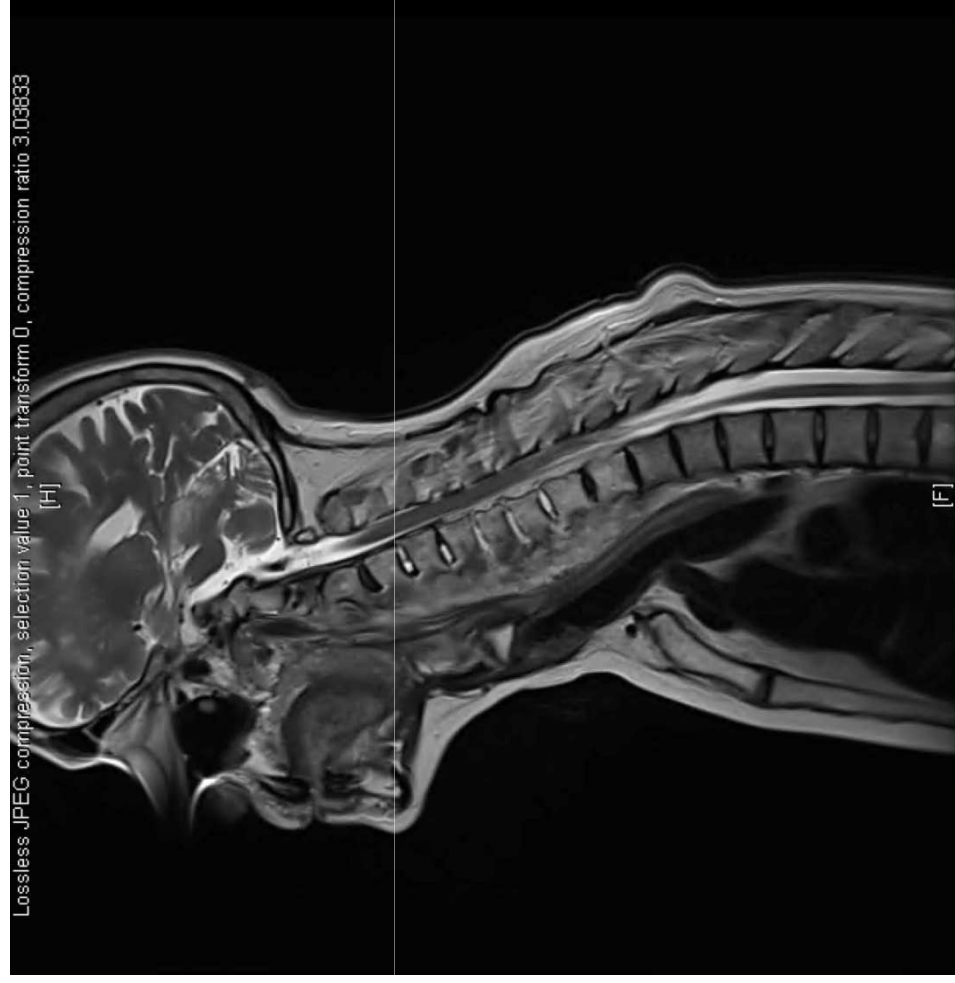

Cas clinique 2

1. Tuberculose
2. Spondyloarthrite
3. Maladie de Forestier
4. Lymphome
5. Métastase osseuse

Cas clinique 3

- Femme de 50 ans
- Aucun ATCD
- Douleur hanche G depuis 1 mois
- Exacerbation brutale hyperalgique
- Impotence fonctionnelle complète



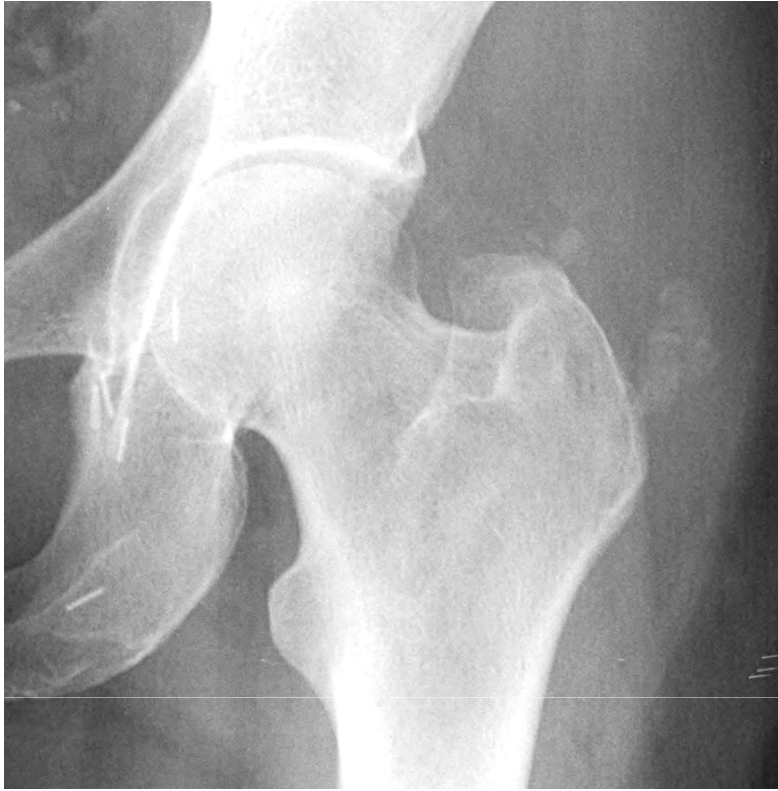

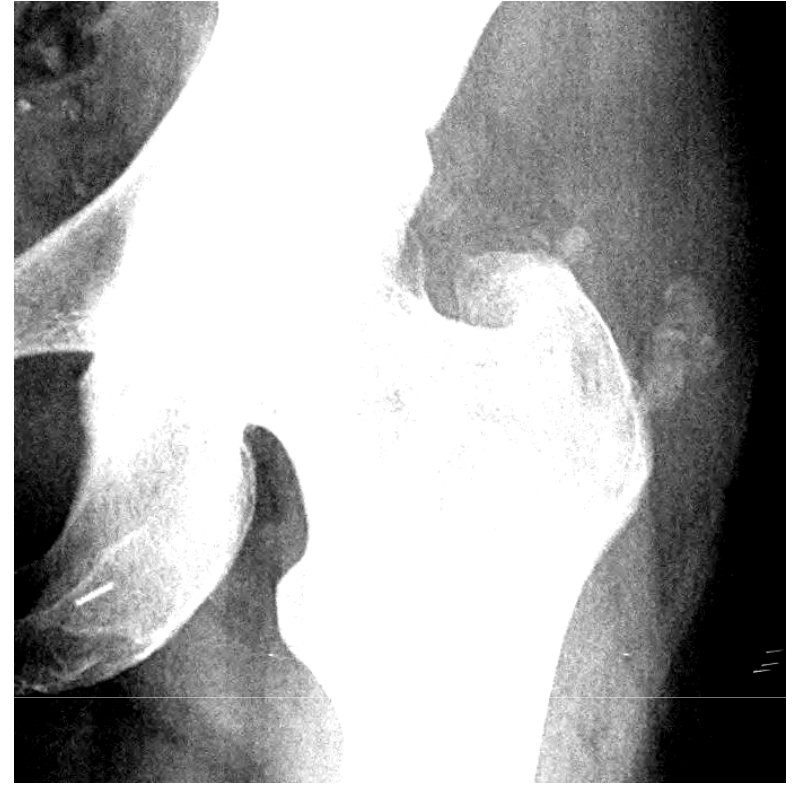

Quel est votre diagnostic ?



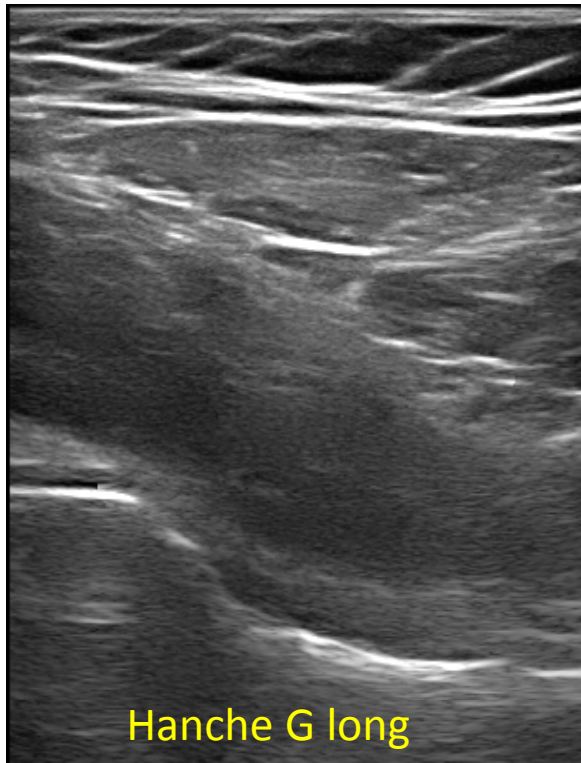

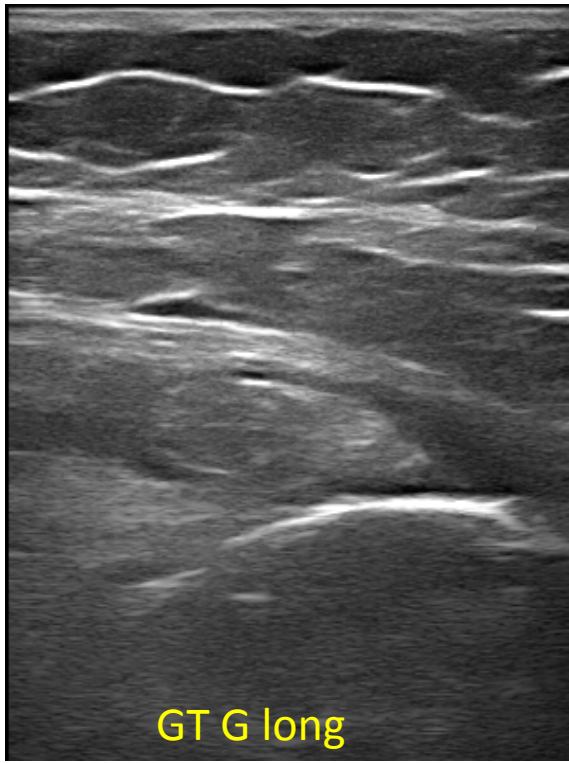

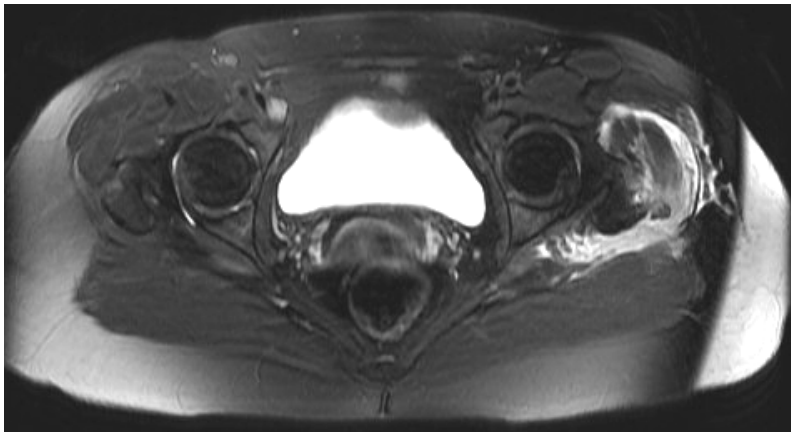

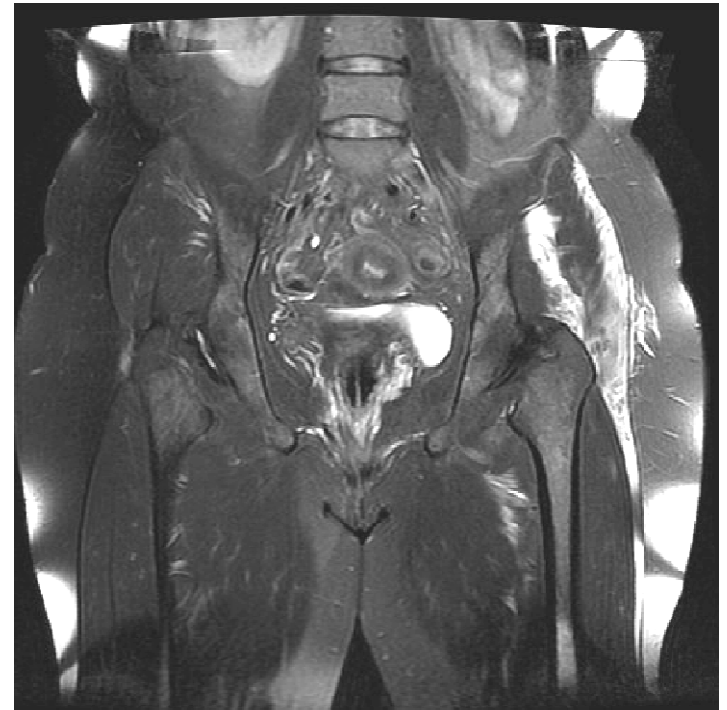

Cas clinique 3

- Fracture de métastase osseuse
- Bursite tuberculeuse
- Arrachement trochantérien
- Rhumatisme à hydroxyapatite
- Myosite localisée

CAS CLINIQUE 4

- Femme 75 ans, PR
- Apparition d'une tuméfaction de l'épaule droite évoluant depuis 2 mois
- Tuméfaction
 - importante
 - ferme
 - adhérente aux plans profonds
 - de consistance lipomateuse
- Associée à des douleurs mécaniques de l'épaule

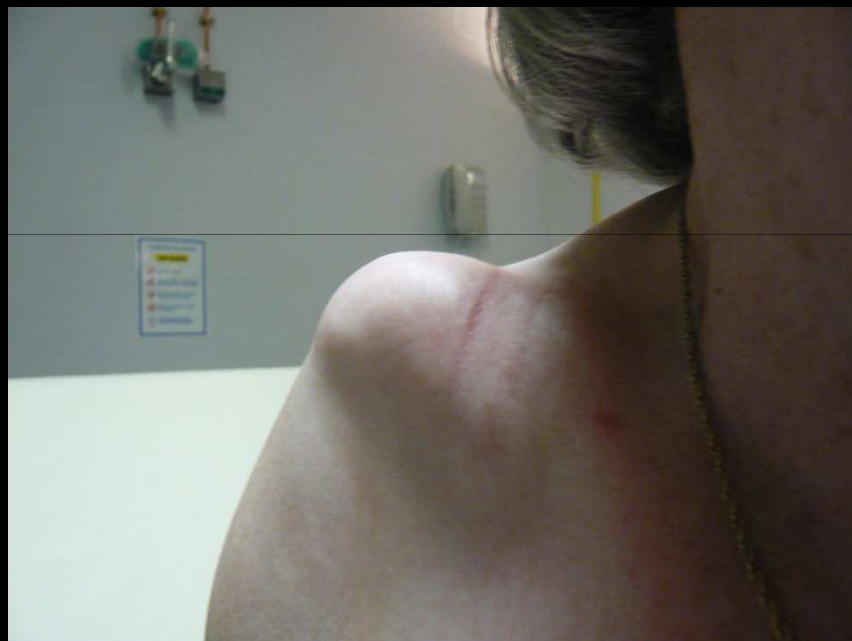

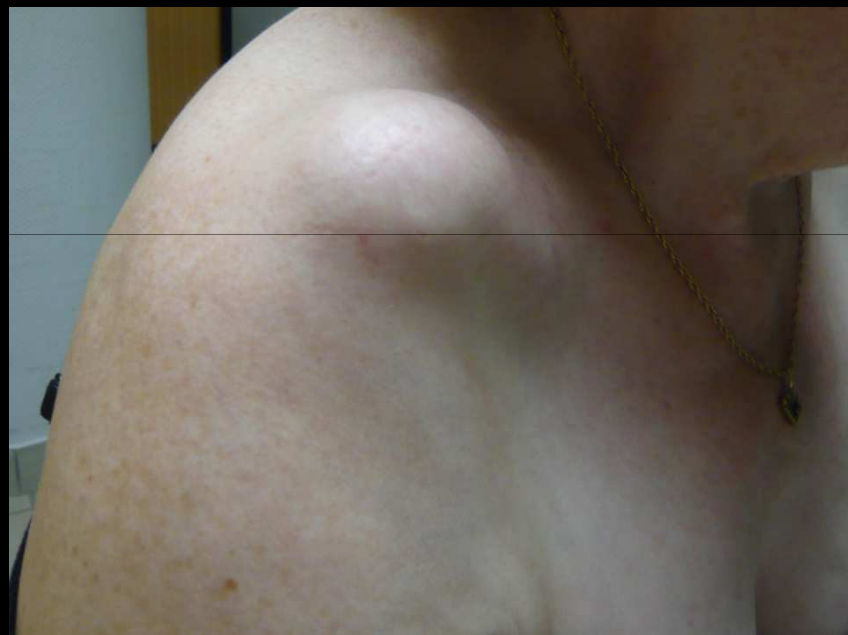

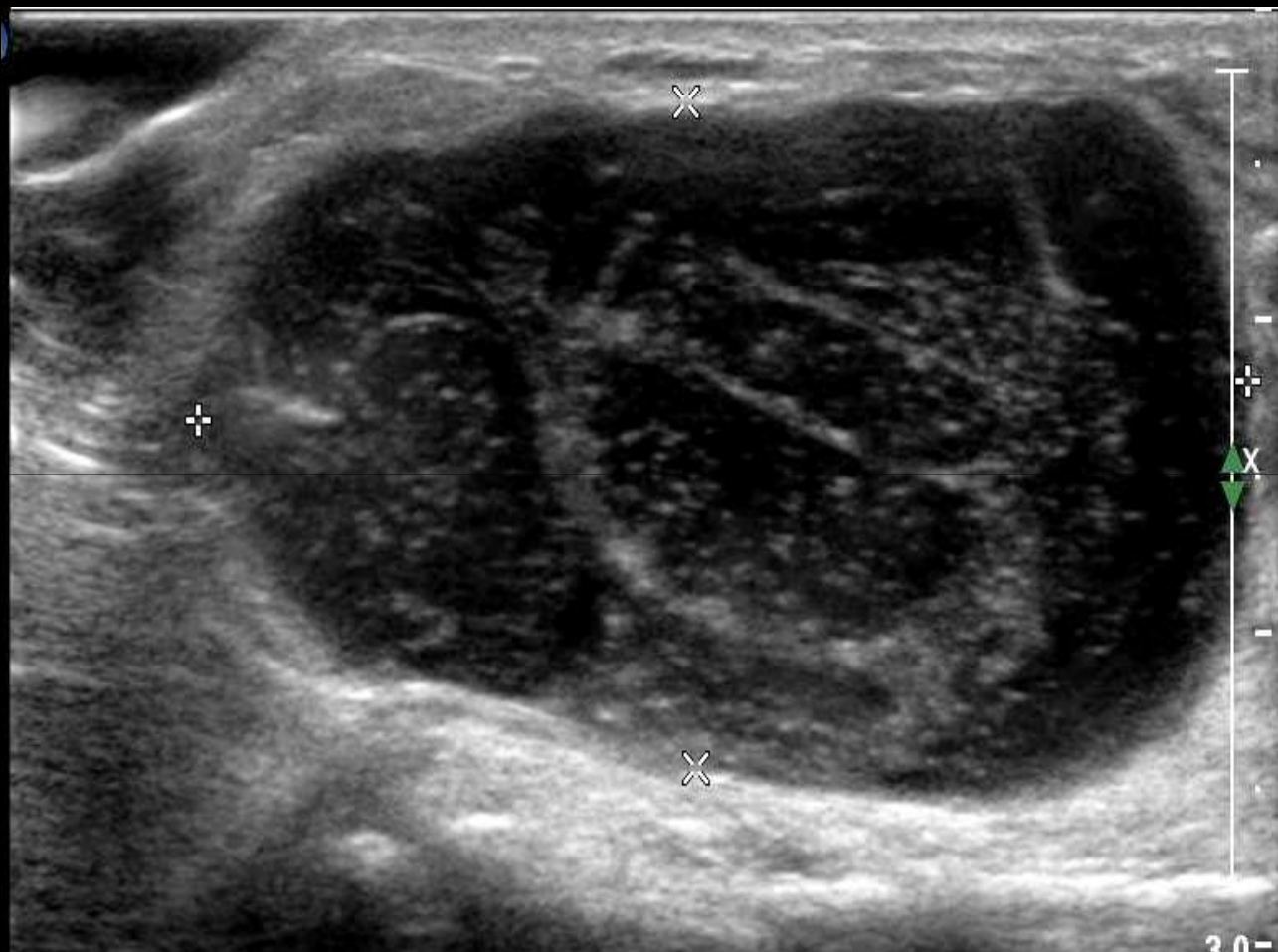

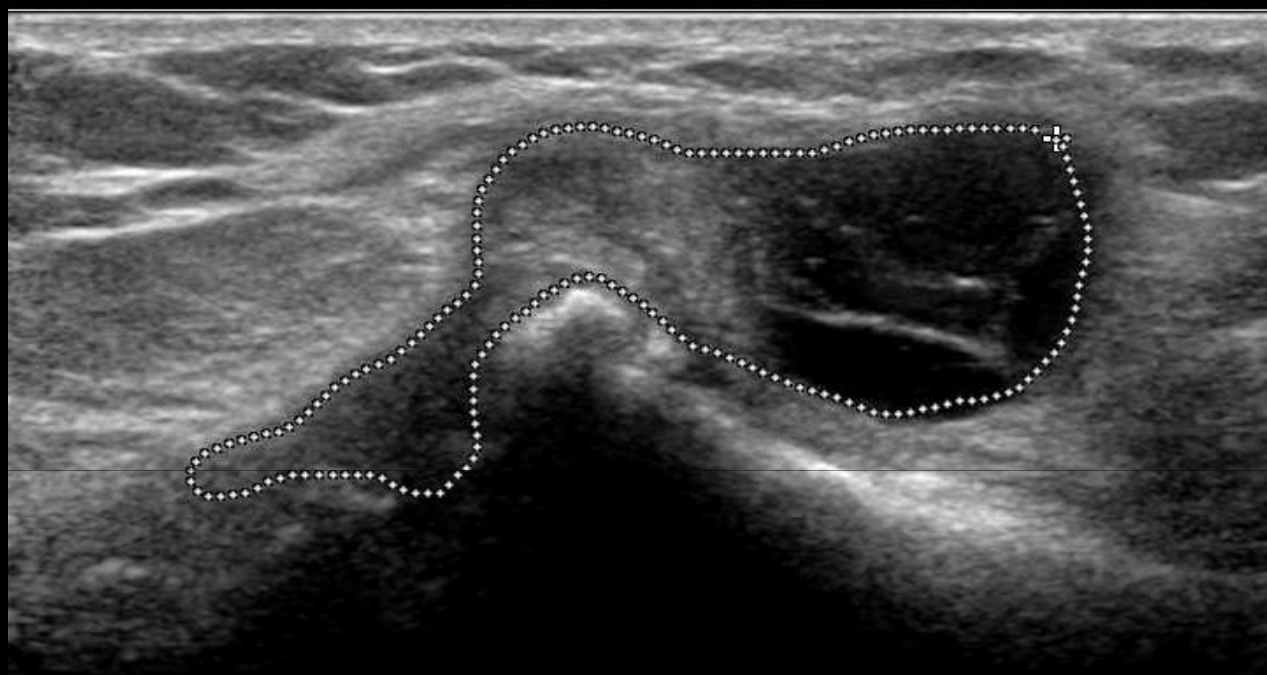

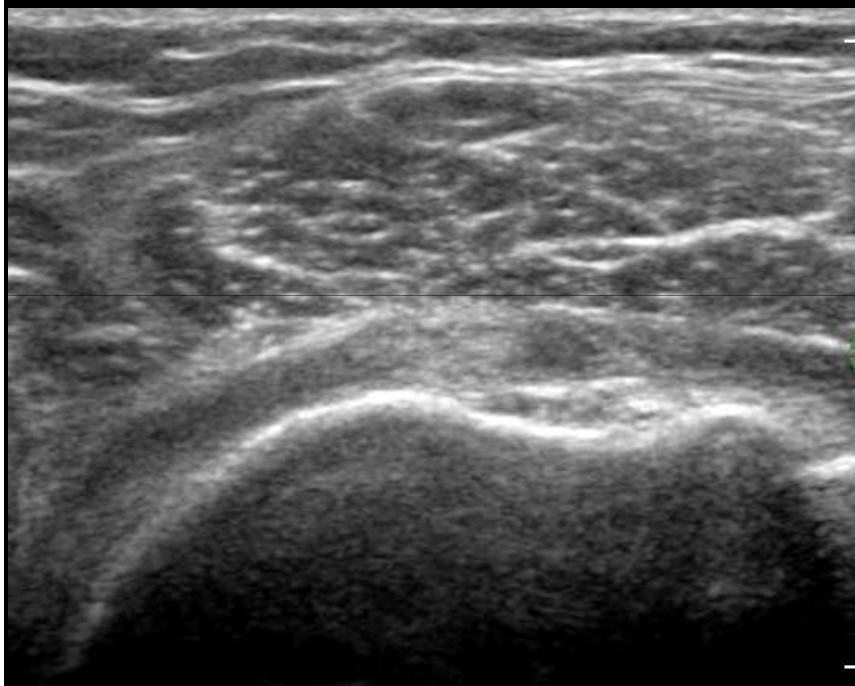

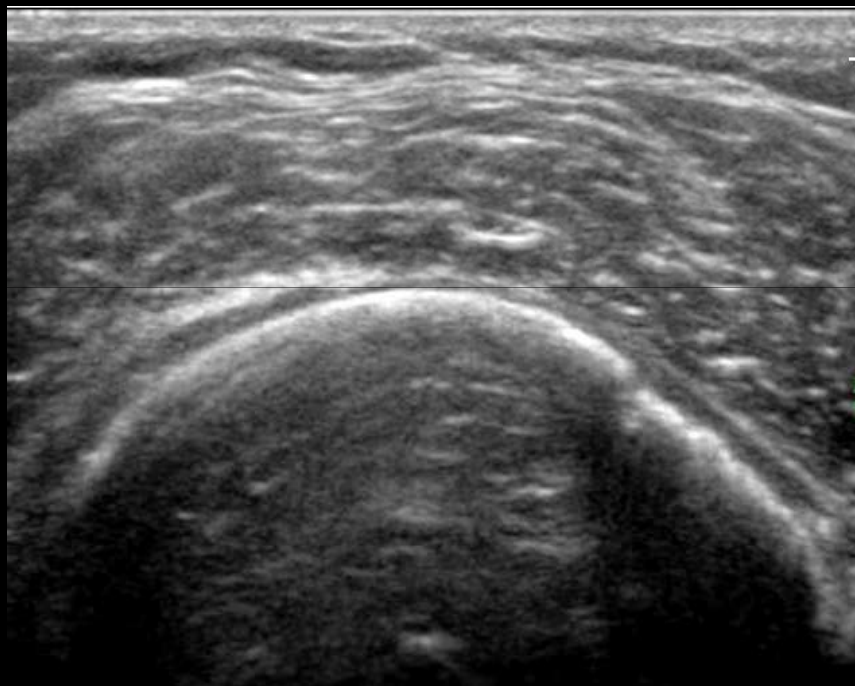

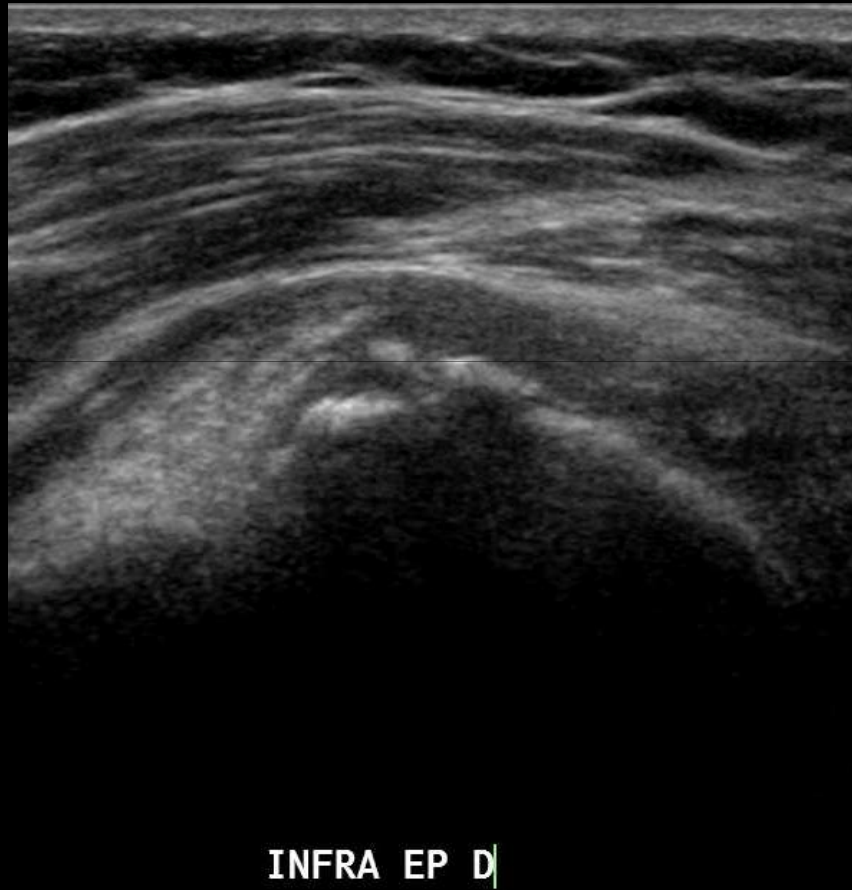

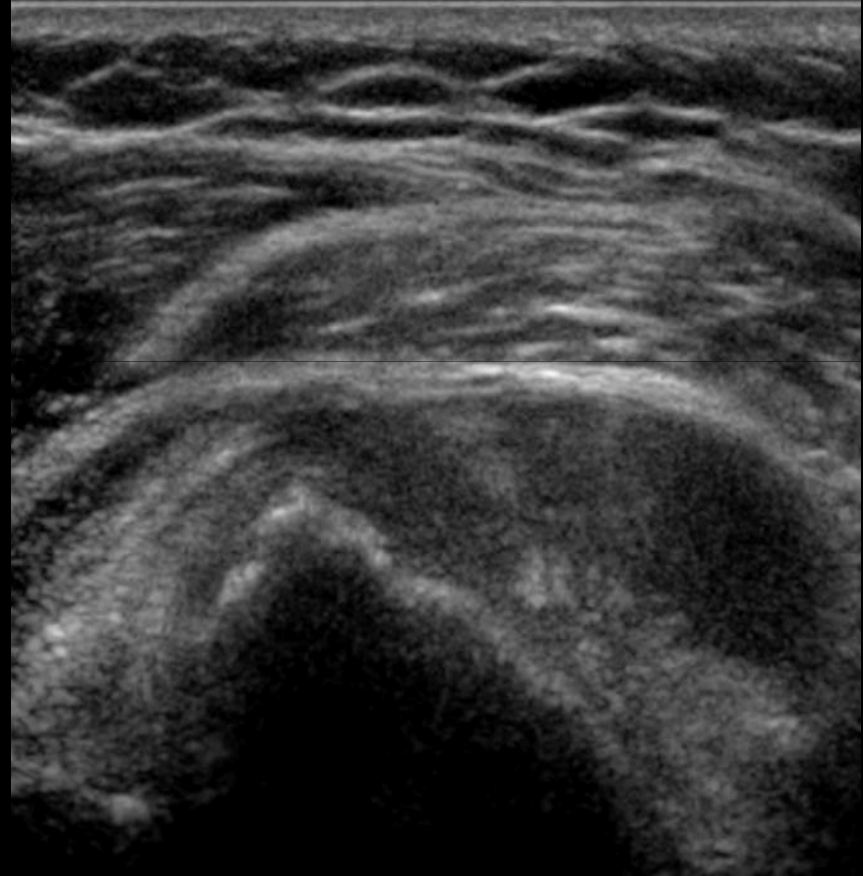

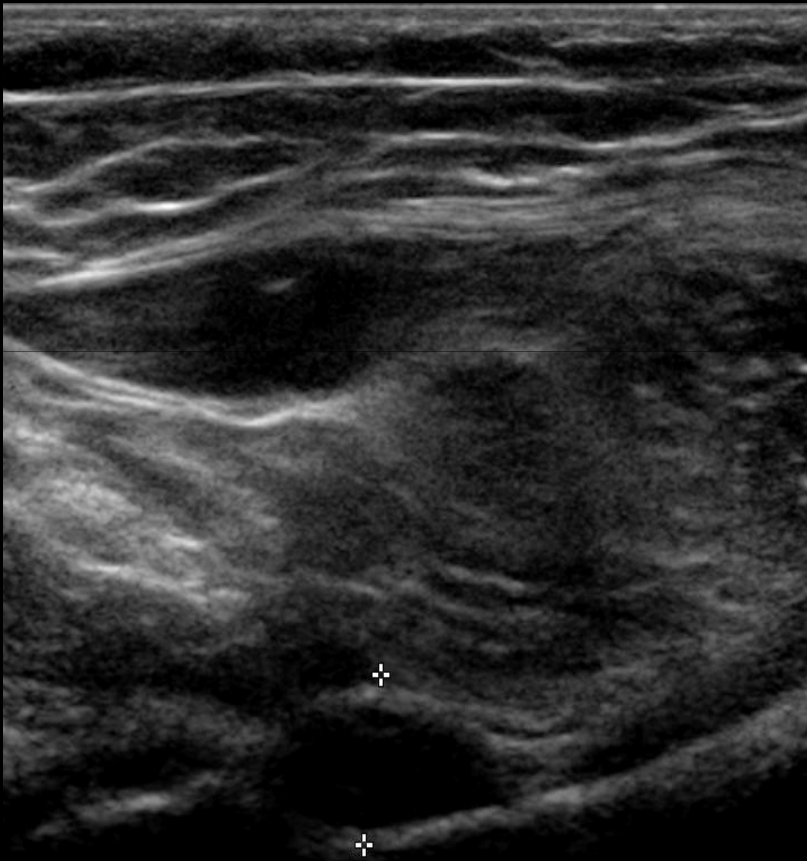

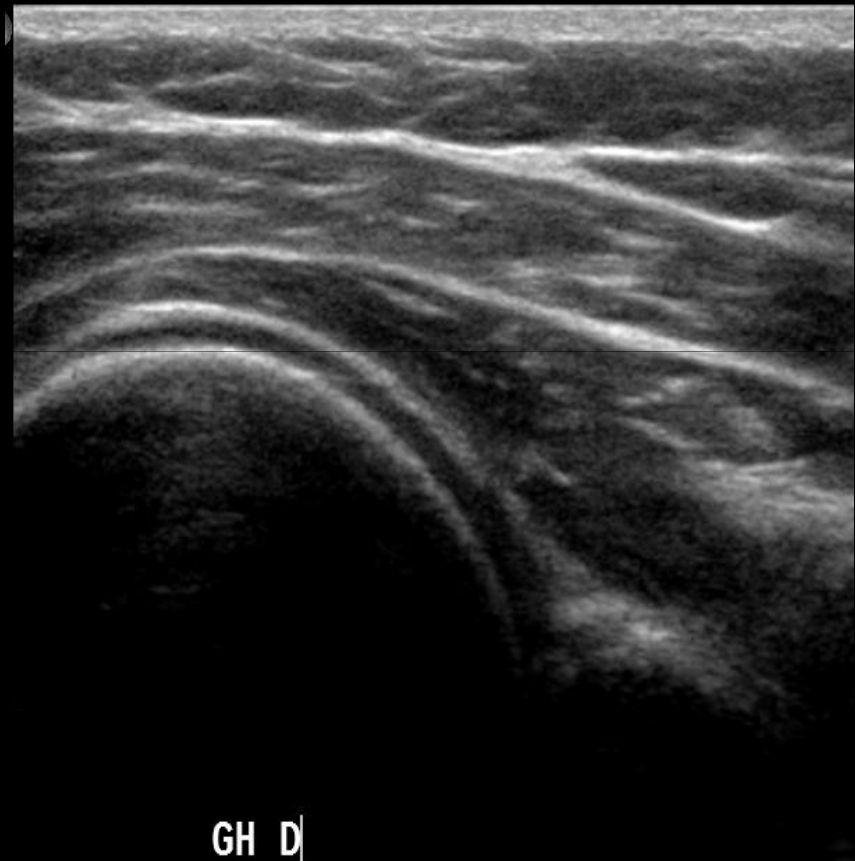

Articulation gléno-humérale

CAS CLINIQUE 4

1. Rupture complète de la coiffe des rotateurs avec kyste de l'acromio-claviculaire
2. Lipome sous-cutané
3. Rupture de coiffe avec calcification en délitement
4. Rupture de coiffe avec épanchement intra-articulaire
5. Goutte acromio-claviculaire

Cas clinique 5

Homme de 60 ans
Tuméfaction indolore depuis quelques
mois

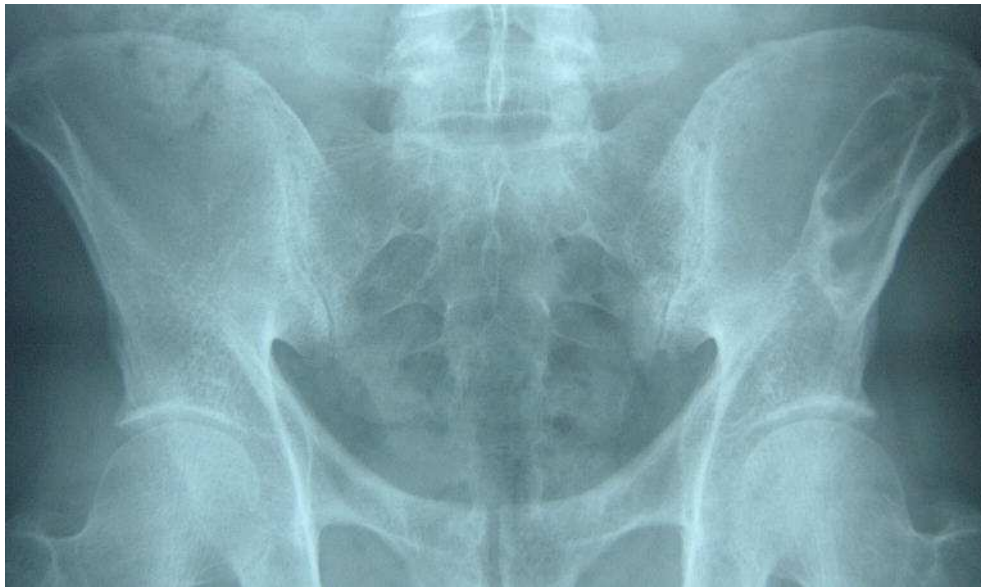

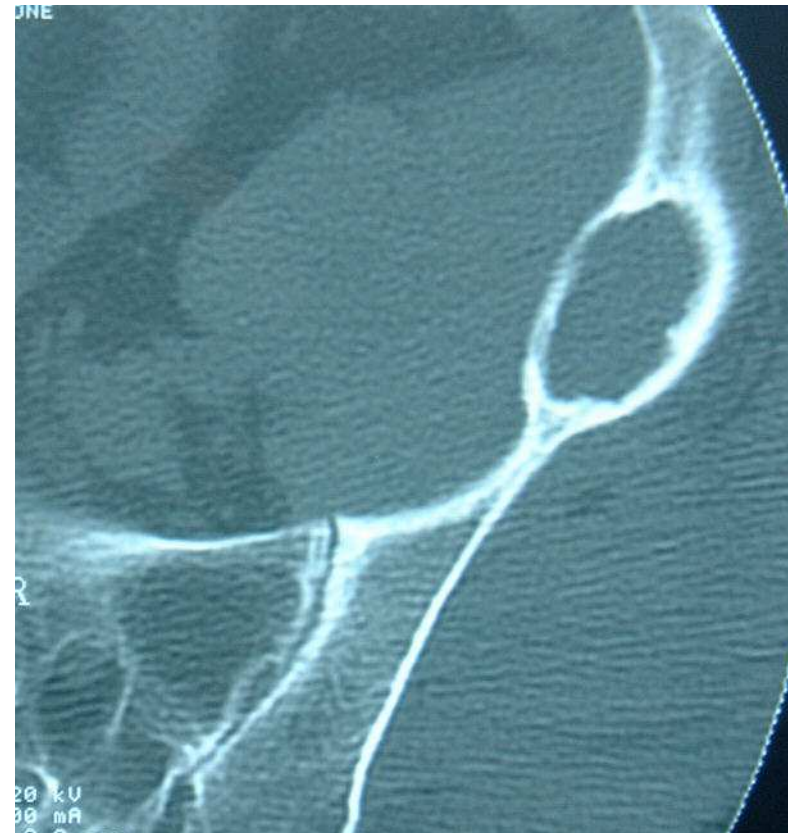

Cas clinique 5

- Maladie de Paget
- Dysplasie fibreuse
- Plasmocytome
- Kyste essentiel
- Ecchinococcose

Cas clinique 6

- Femme 73 ans
- Antécédent de tuberculose
- Ménopause à 50 ans avec ttt substitutif pdt 10 ans
- Consulte pour lombalgies mécaniques





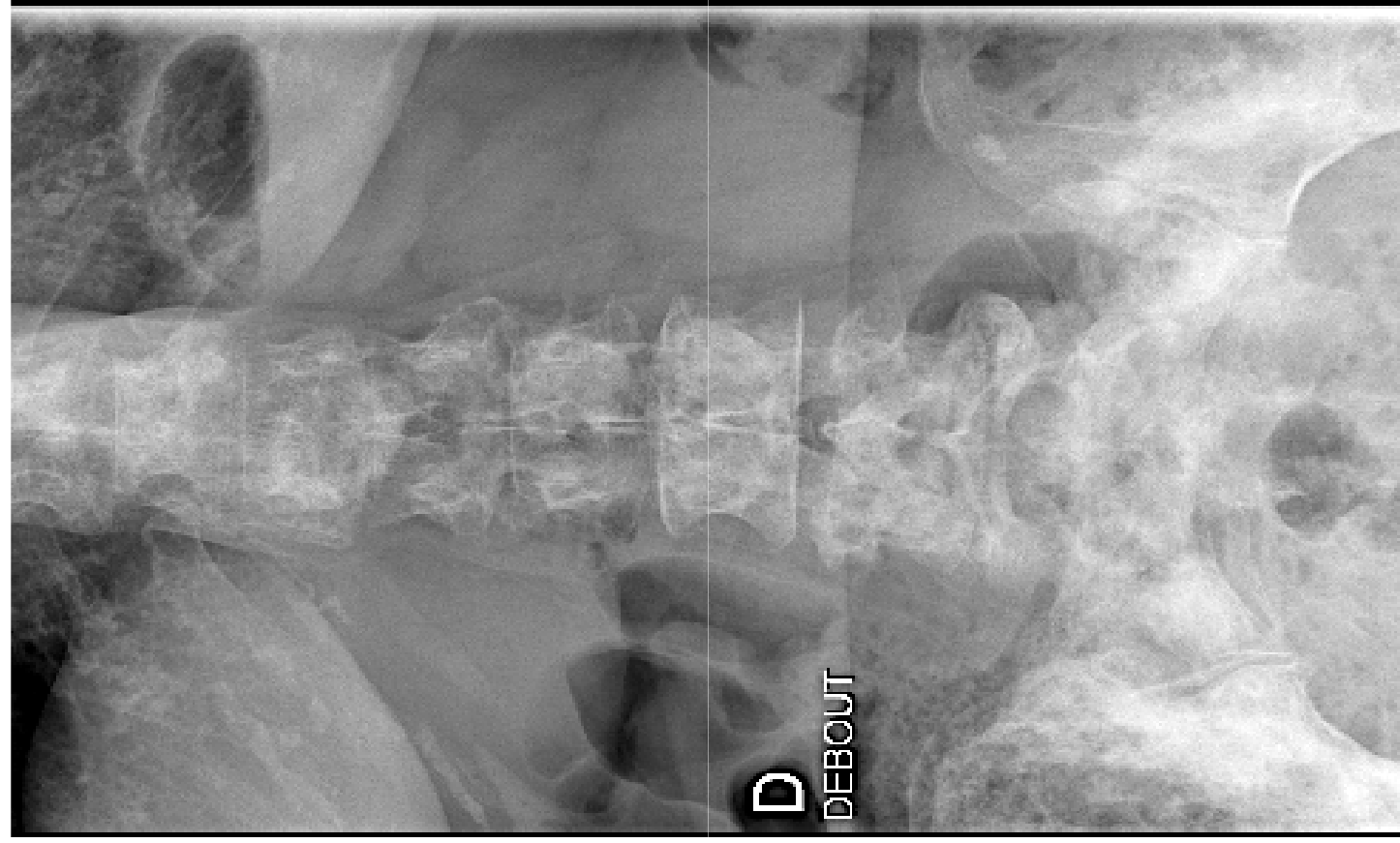

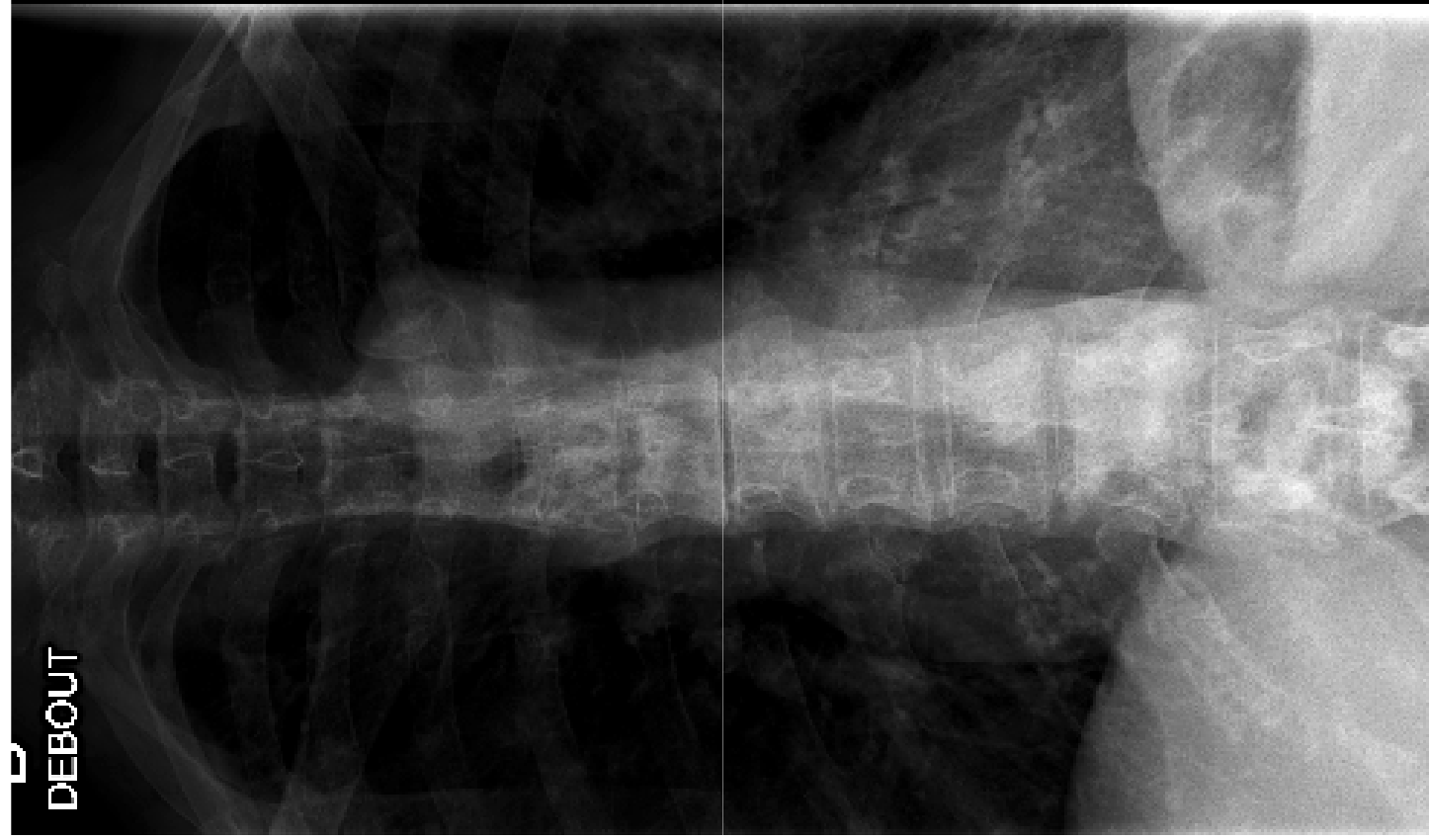

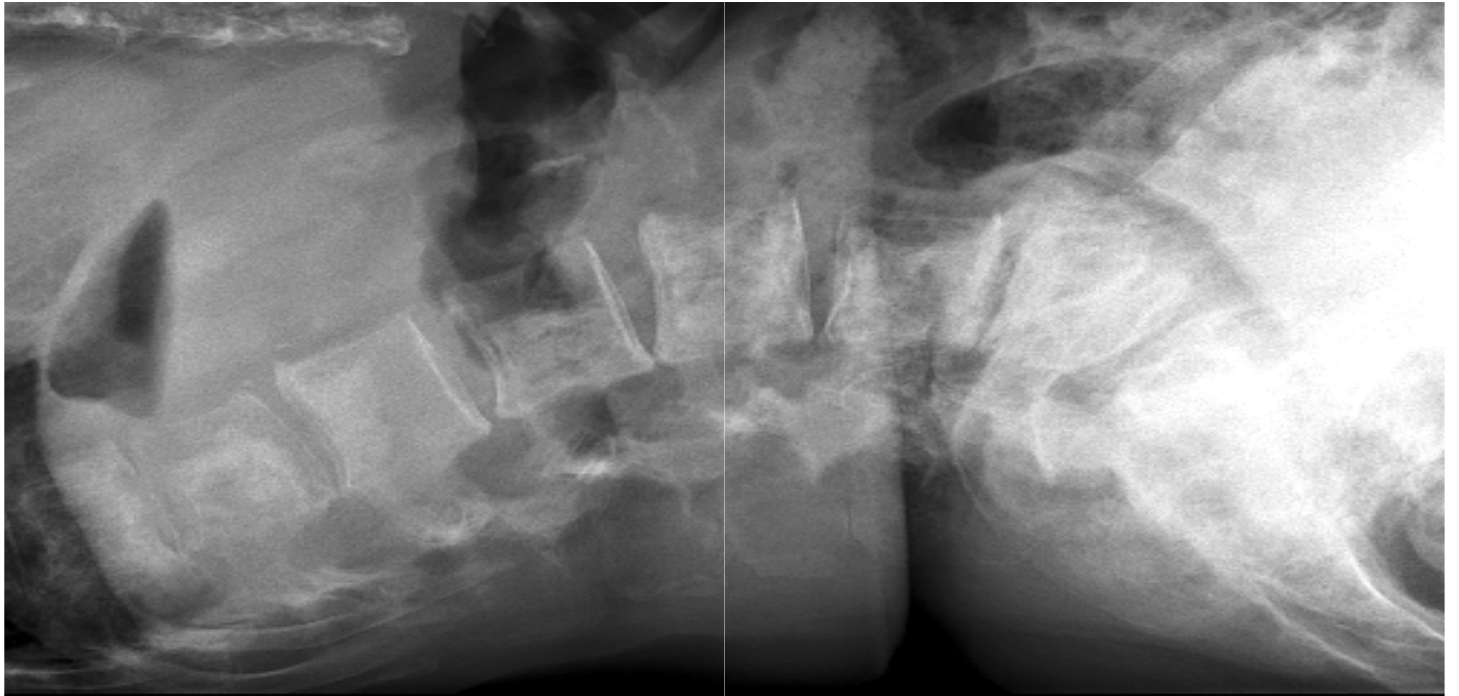

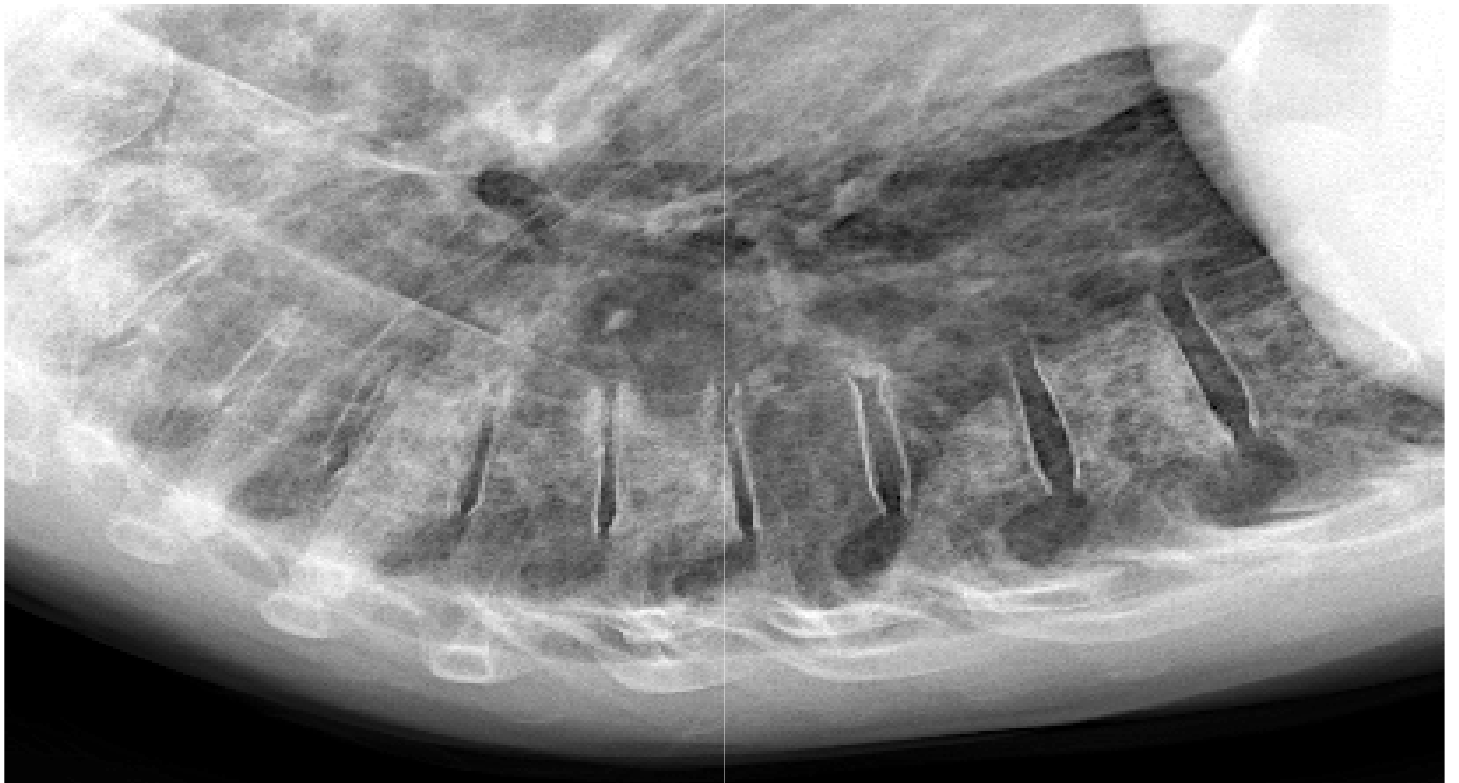

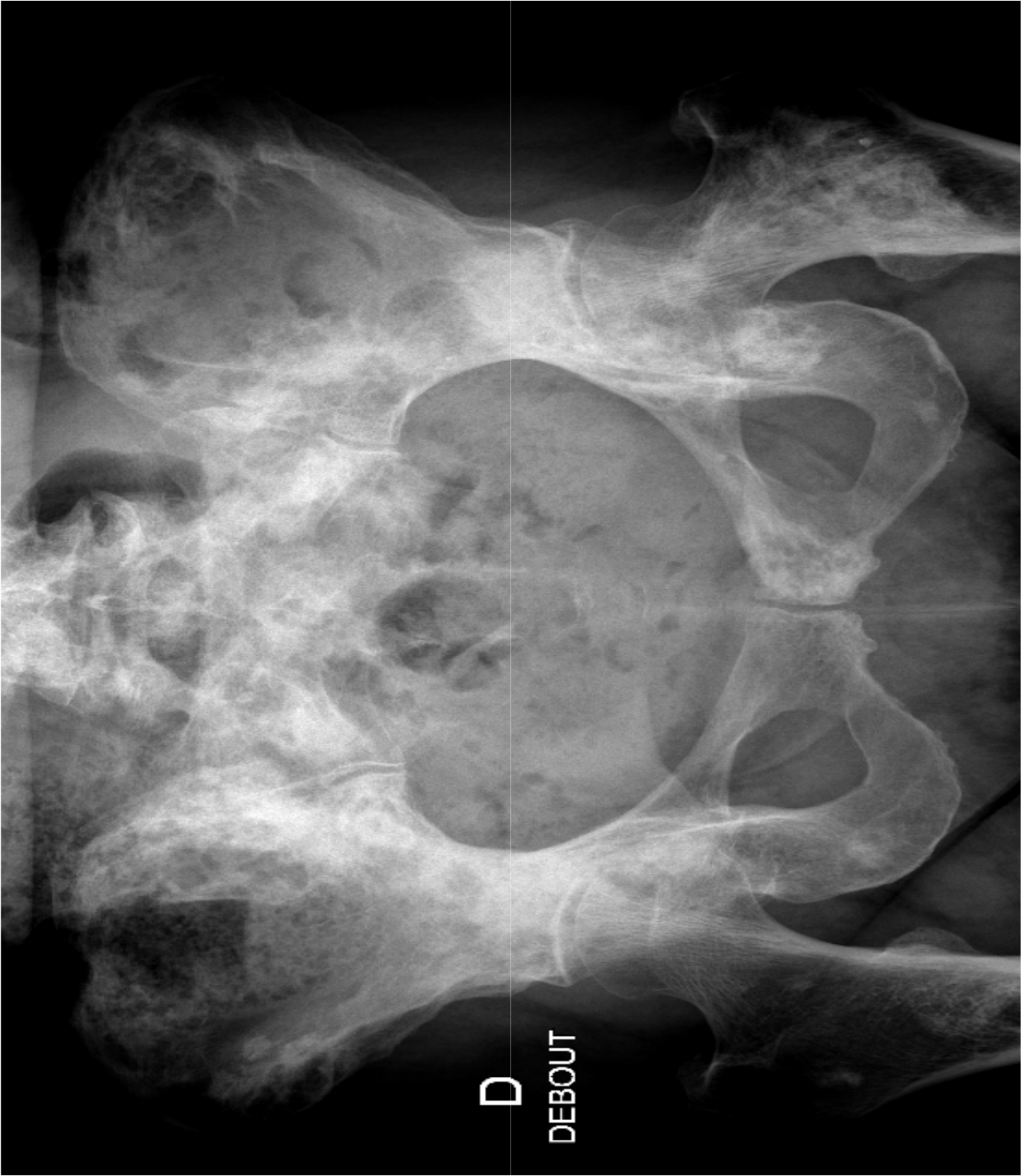

Cas clinique 6

1. Ostéopétrose
2. Métastases osseuses
3. Mastocytose
4. Sarcoïdose
5. Myélome-Plasmocytome
6. Maladie de Paget
7. Fluorose
8. Maladie de Gaucher
9. Myélofibrose

Cas clinique 7

- Fille de 11 ans
- Douleur des aines bilatérale et la fesse droite notamment lors de la danse qu'elle pratique assidument
- Extension de hanche douloureuse
- Echographie normale





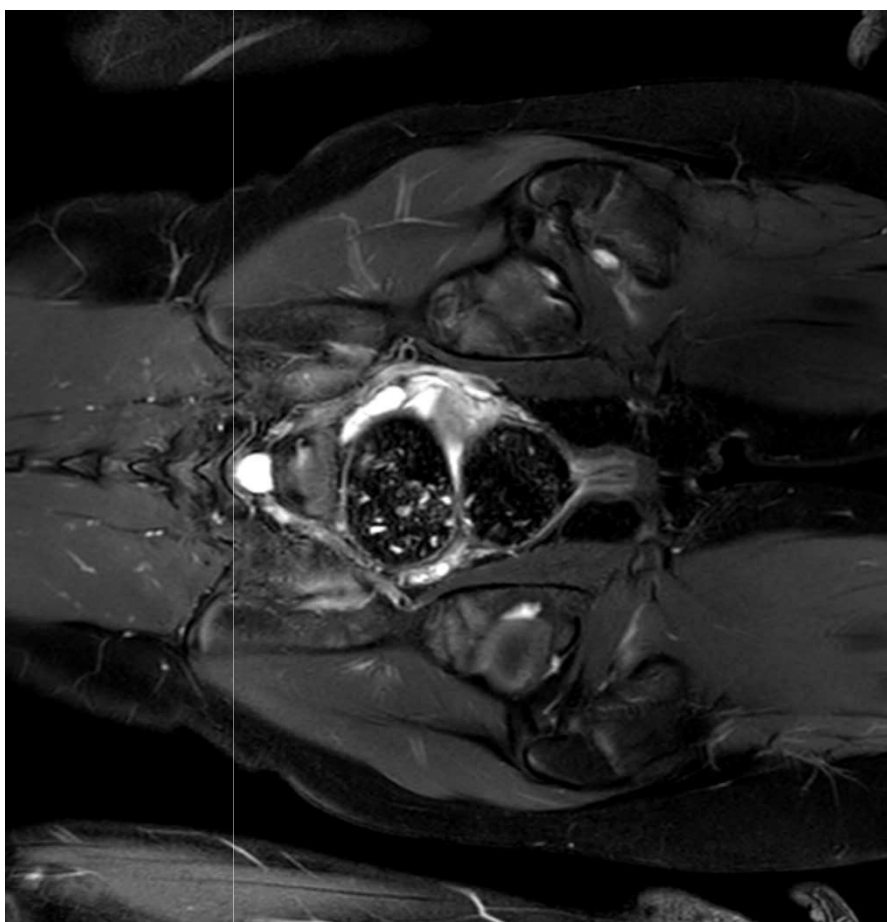

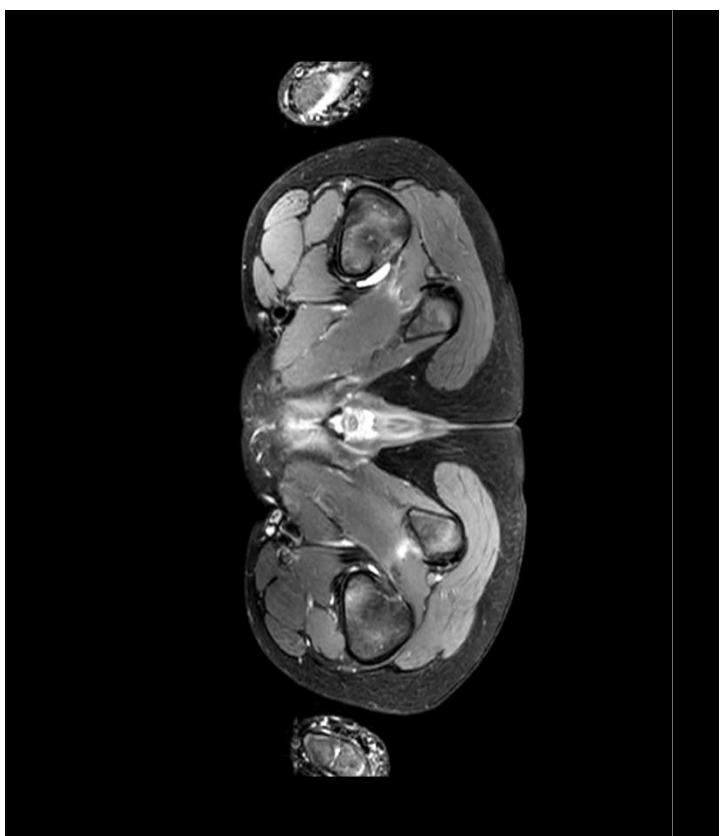

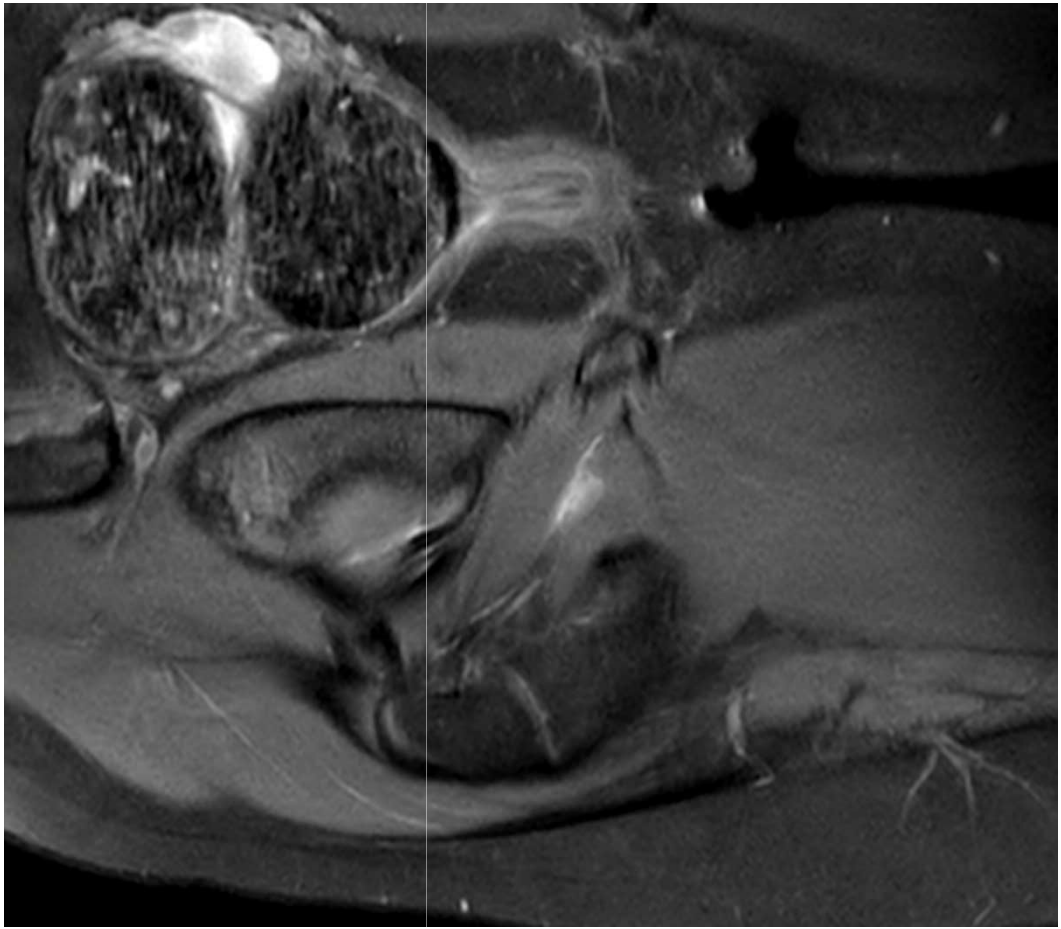

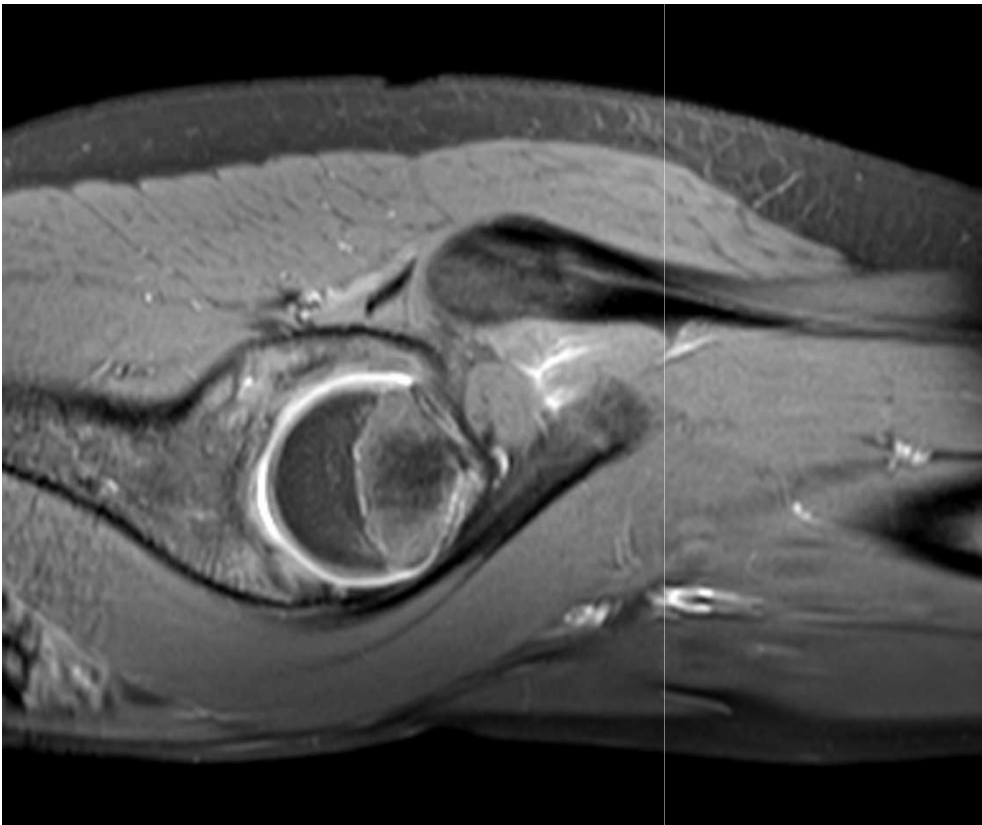

Cas clinique 7

- Spondyloarthritis
- Fracture de fatigue
- Myosite
- Vascularite
- Ischio-femoral impingement

Cas clinique 8

- Monsieur G, 63 ans, ancien inspecteur de l'éducation nationale
- Antécédents :
 - Thrombocythémie essentielle découverte sur thrombose porte en 1992 ayant évolué ensuite avec Polyglobulie de Vaquez JAK 2 positive et secondairement transformation en myélofibrose.
 - Thrombose splachnique en 1992, TVP avec EP, thrombose jugulaire, thrombose testiculaire en 2008, ischémie du grêle sur infarctus veineux en 2009 (avec anastomose termino-terminale) et 2011 (sous coumadine), TVP bilatérale en 2017
 - Cavernome porte en 1990
 - Rupture de varices œsophagiennes en 2011
 - Syndrome sec en 2013 avec échographie des glandes salivaires normales.
 - Insuffisance rénale non étiquetée apparue en 2017
- TTT habituel : Innohep, Perindopril 4mg, Pegasys (interféron Pégylé) :

Traitement par Pegasys passé à 180µg toutes les semaines à 135µg tous les mois puis arrêté devant thrombopénie en 2017, repris en fin 2017 à 90µg toutes les 3 semaines, puis à présent tous les 35j.







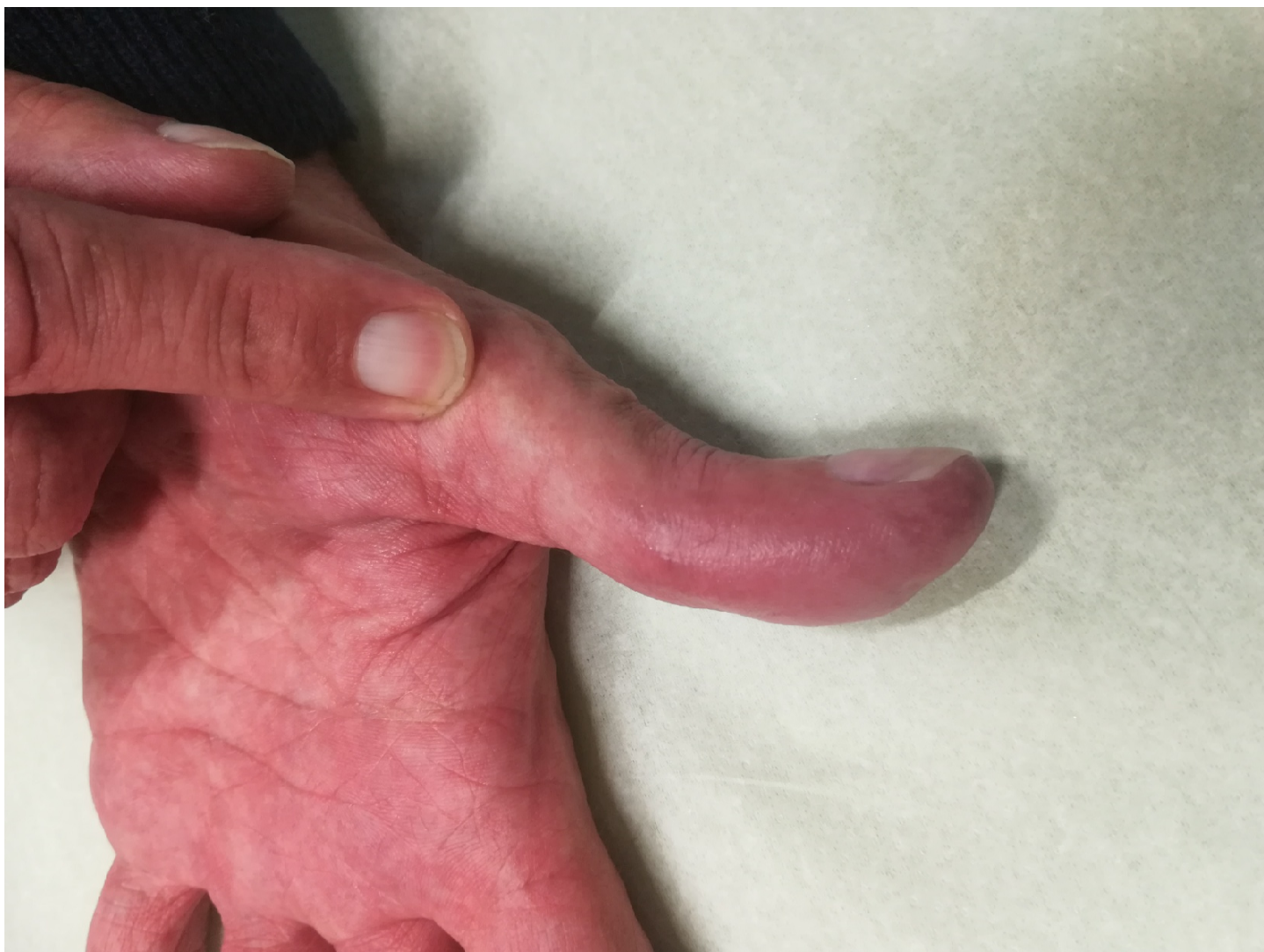

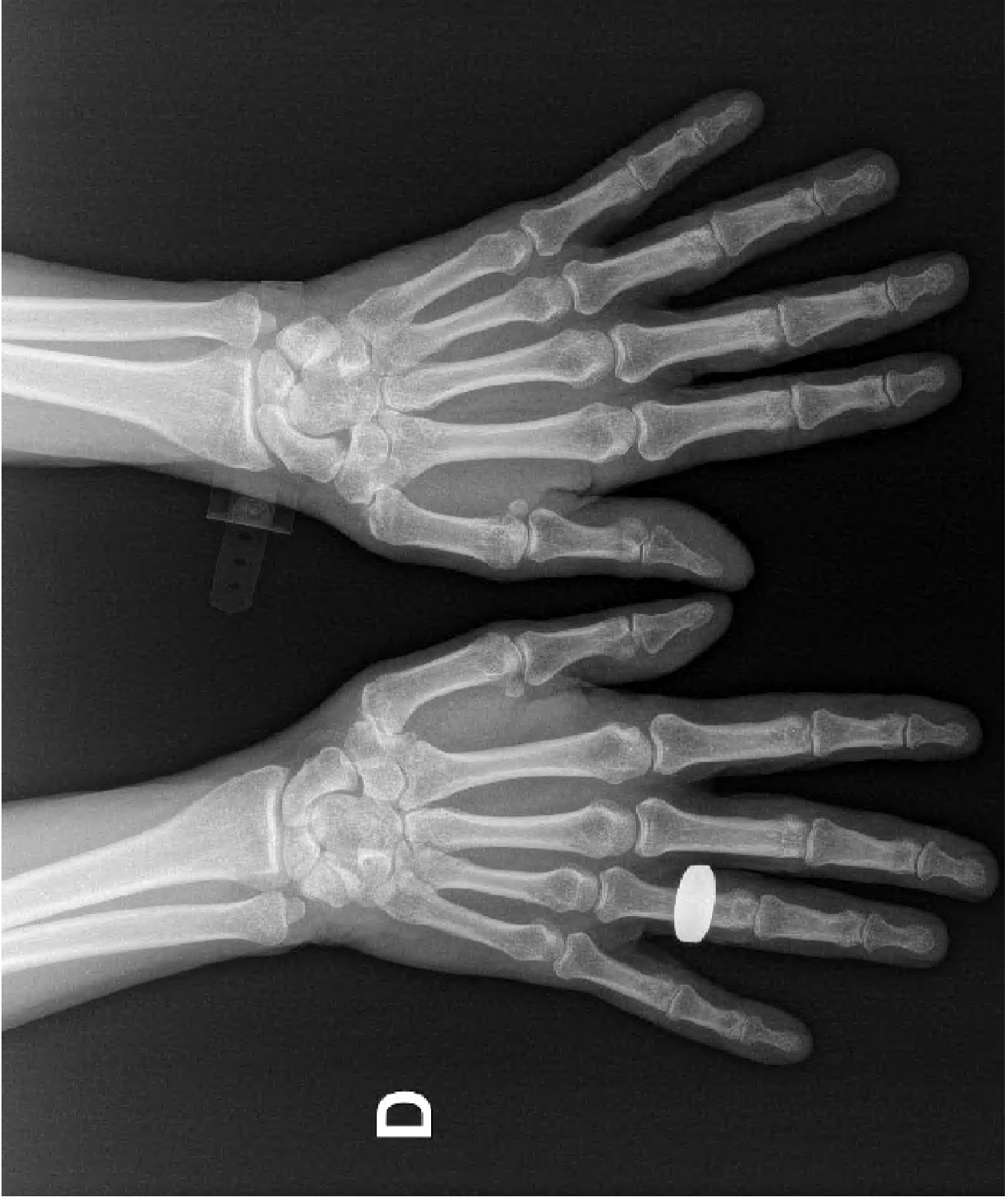

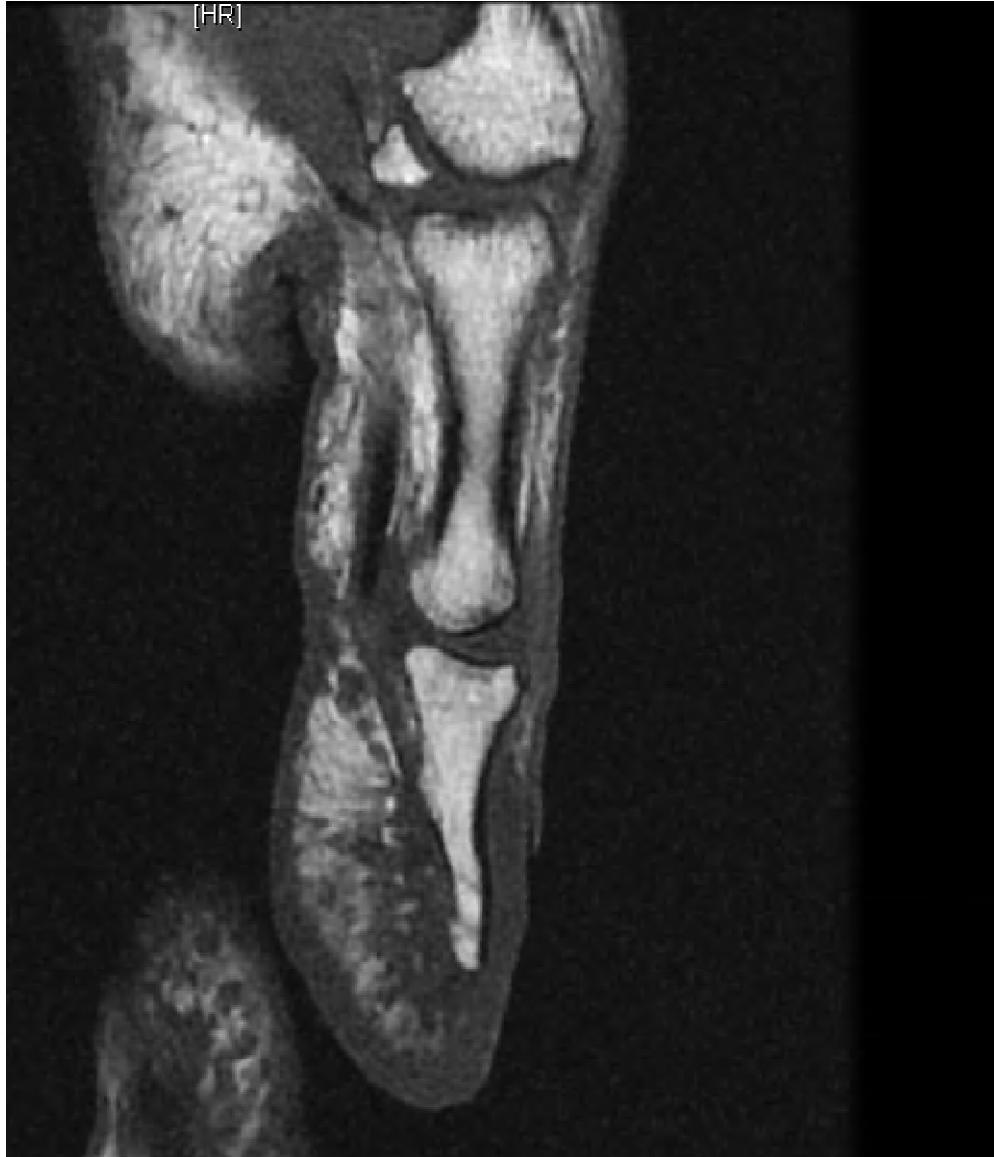

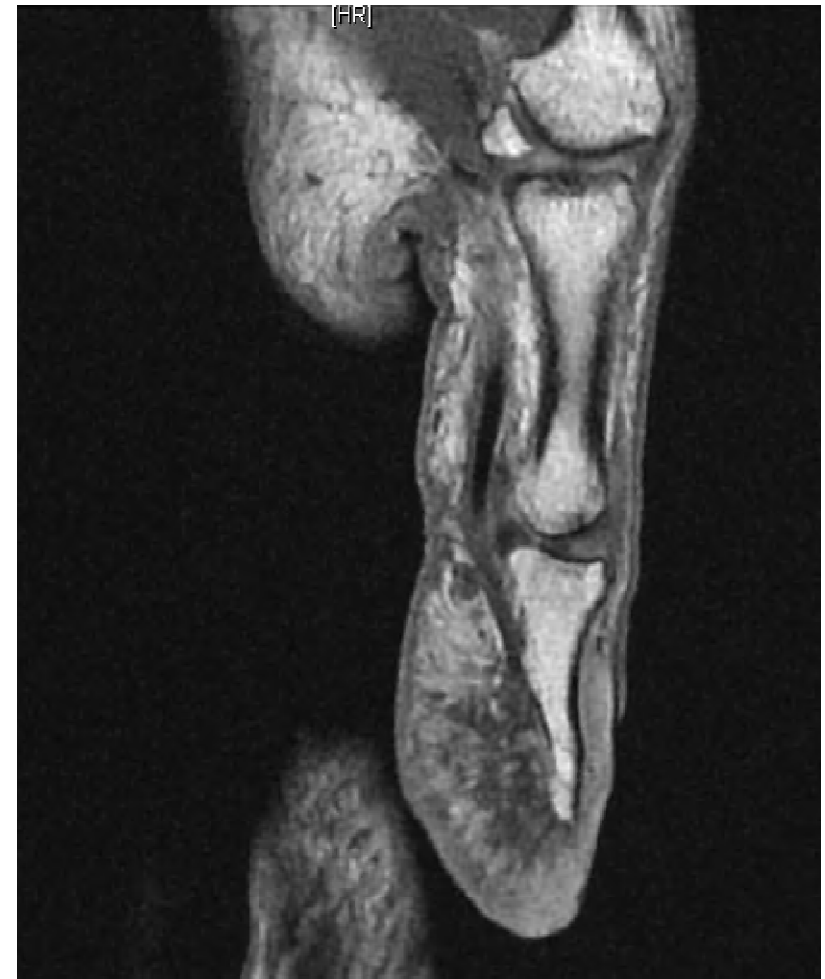

T 1 Gado



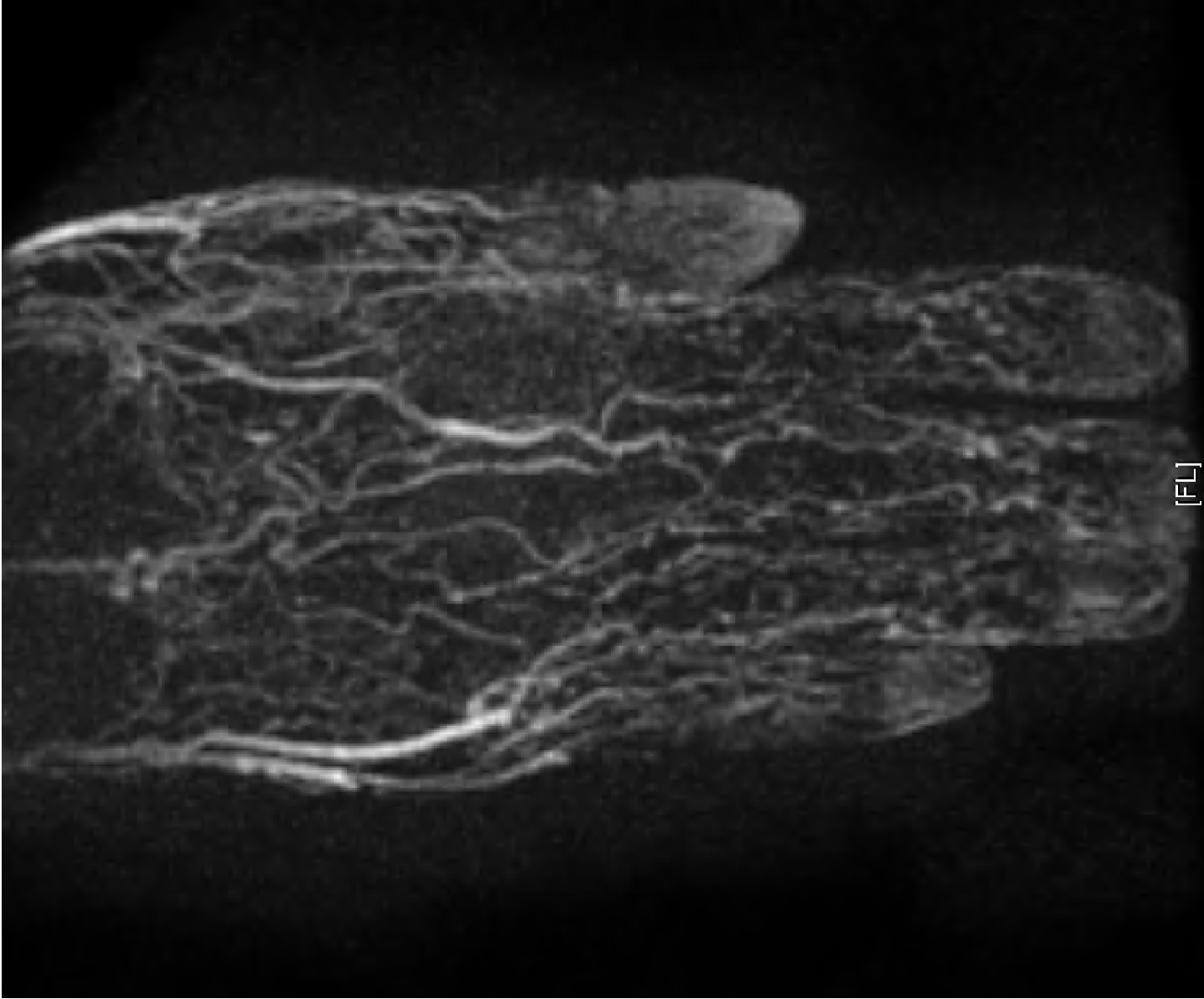

[FL]

Cas clinique 8

1. Erythromémalgie
2. Syndrome de Raynaud
3. Acrocholose
4. Acrorighose
5. Acrocyanose

Cas clinique 9

- Homme 45 ans
- Douleur des faces postérieures de cuisse



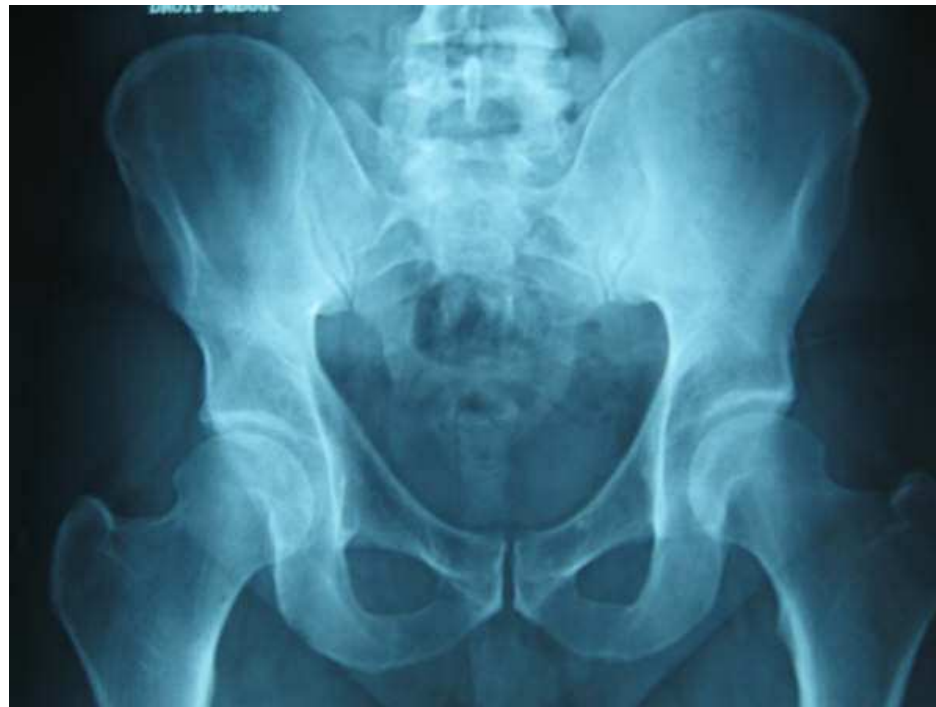

IRM

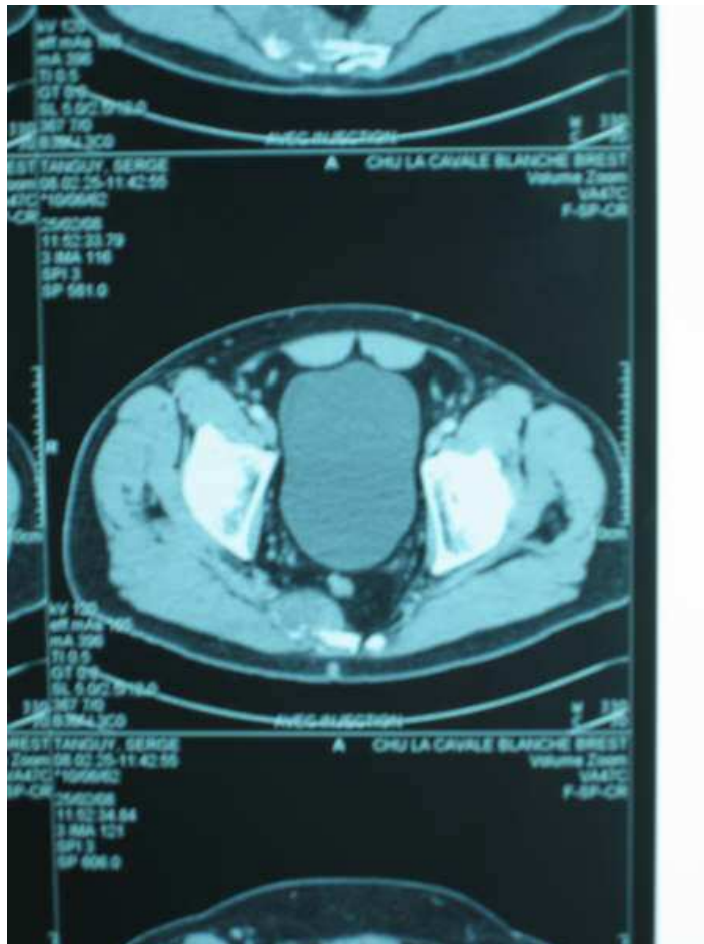

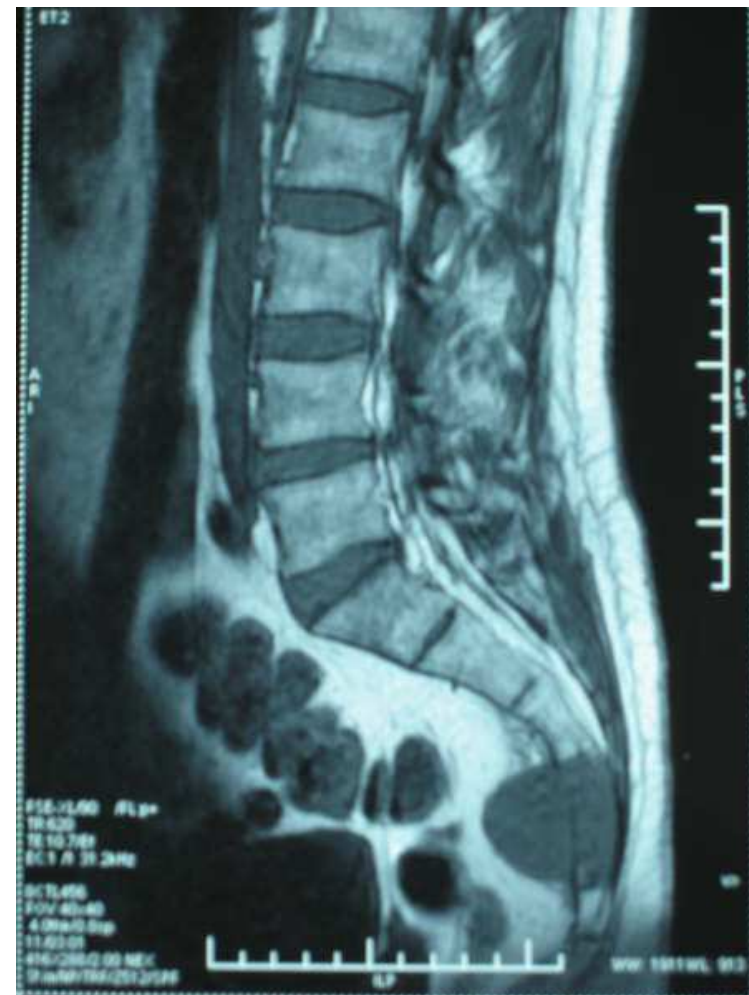

Cas clinique 9

1. Coxarthrose
2. Coxite
3. Pubalgie
4. Chordome
5. Fracture du sacrum

Cas clinique 10

Femme de 50 ans - parésie des membres inférieurs



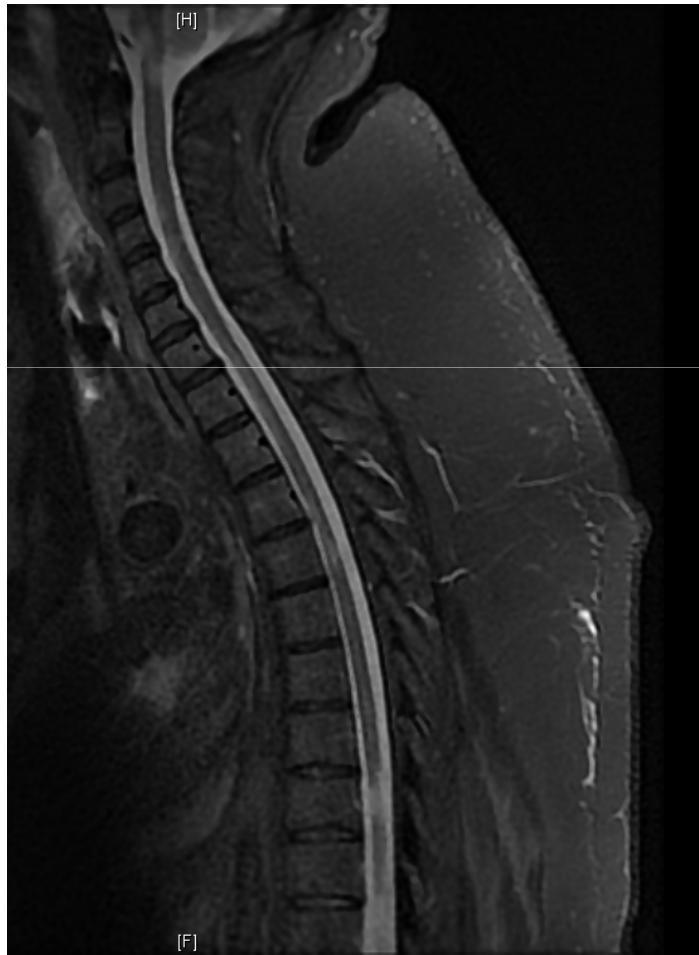

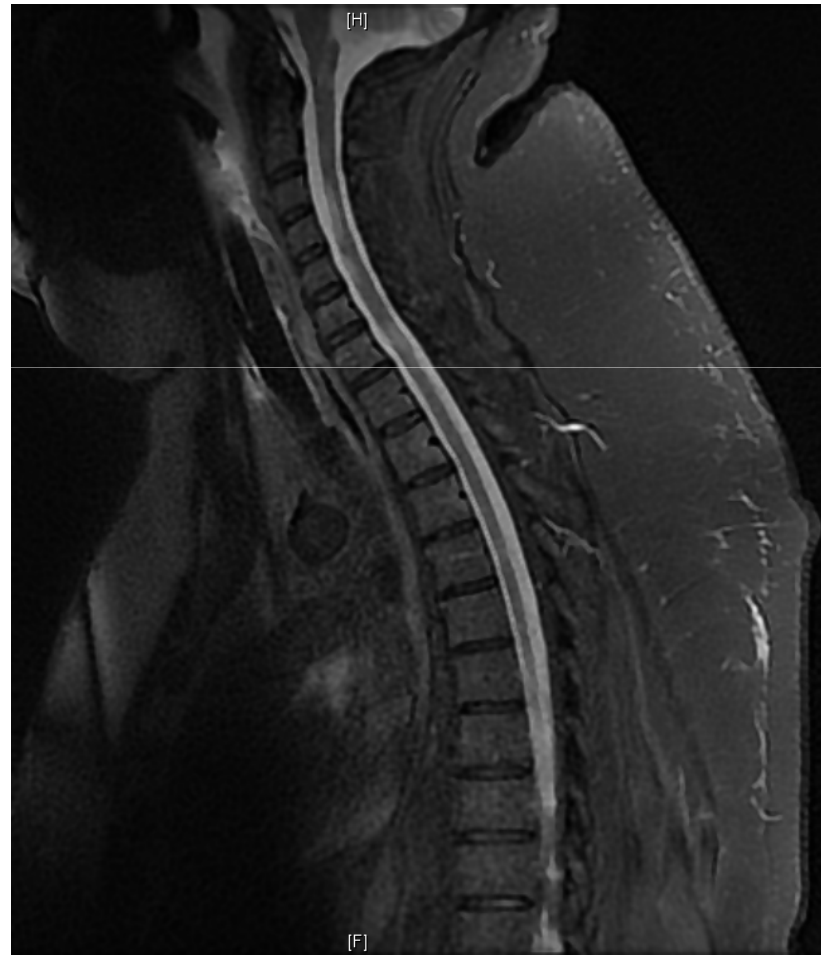

Cas clinique 10

- SAPL
- Sarcoidose
- Myelite transverse
- Tumeur intramedullaire
- Zona

Cas clinique 11

- Femme 60 ans
- PR séropositive anti CCP
- Scanner thoracique pour toux

Cas clinique 11



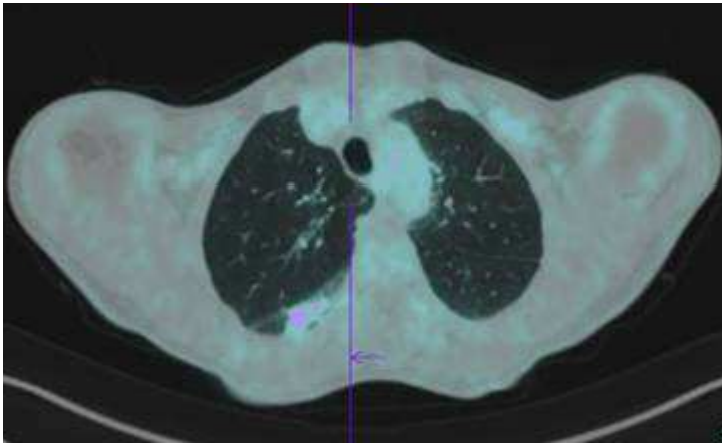

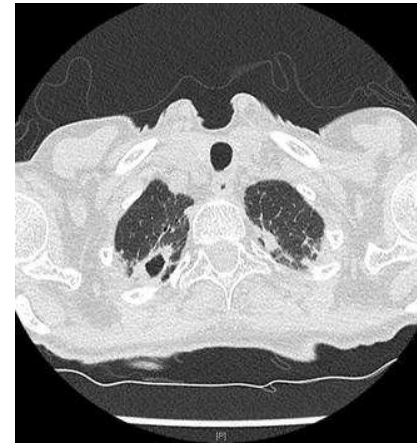

Cas clinique 11

- Fibrose pulmonaire
- Nodules rhumatoïdes
- Vascularite à ANCA surajoutée
- Tuberculose
- Cancer pulmonaire

Cas clinique 12

- Femme née en 1970
- Douleur du genou droit
- IRM du genou

Cas clinique 12



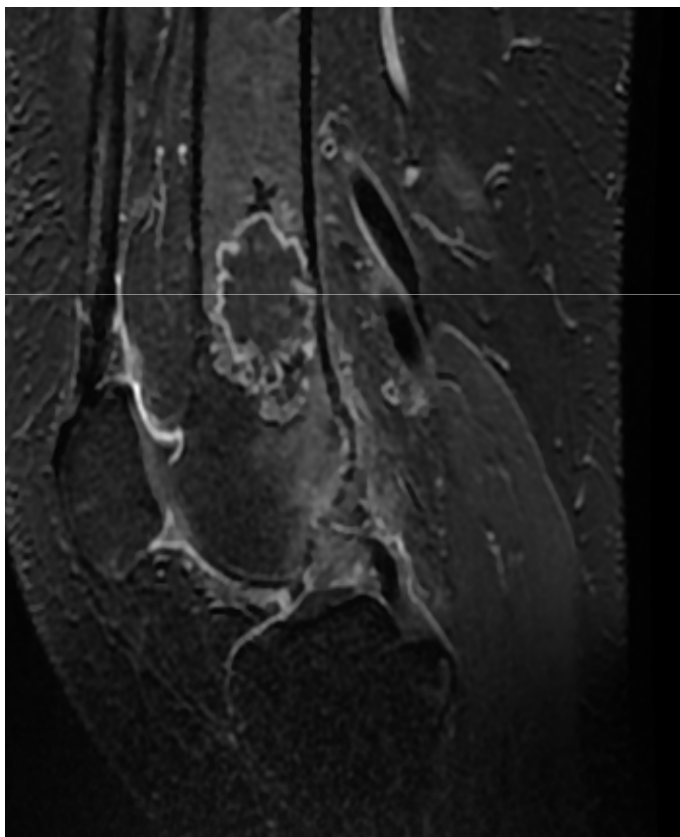

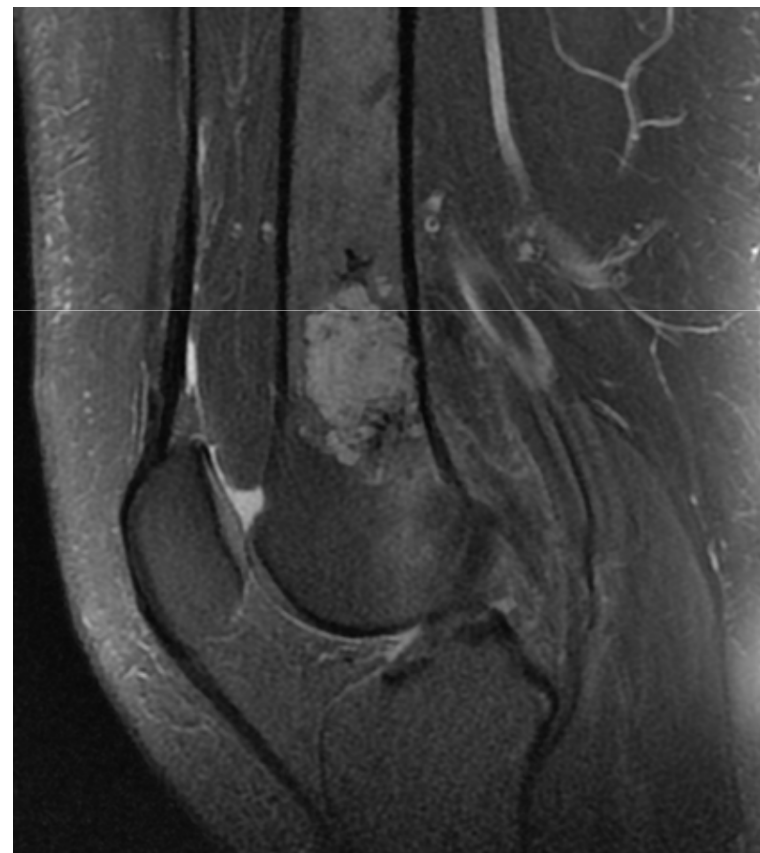

Cas clinique 12

- Infarctus osseux
- Enchondrome
- Métastase osseuse
- Kyste intra osseux
- Tumeur à myeloplaxe